

症例

60代女性

主訴：呼吸苦，胸腹水貯留

既往歴：特になし

経過：CTにて巨大後腹膜腫瘤を指摘

血液検査：CEA 3.4 ng/mL

CA19-9 2.06 U/mL未満

CA125 595.5 U/mL

検体：腹水

細胞像（腹水）



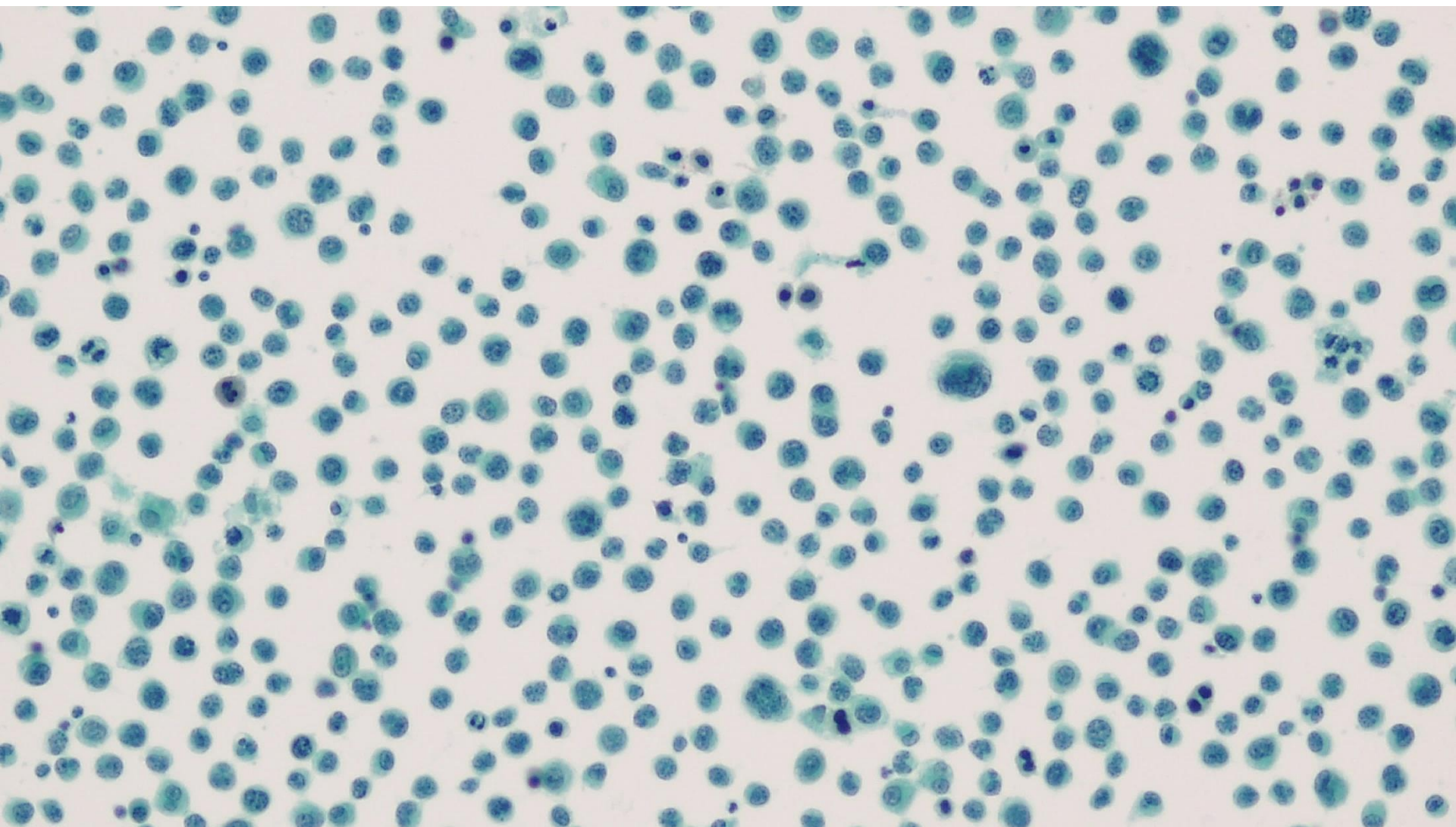

Pap 対物 × 20

細胞像（腹水）



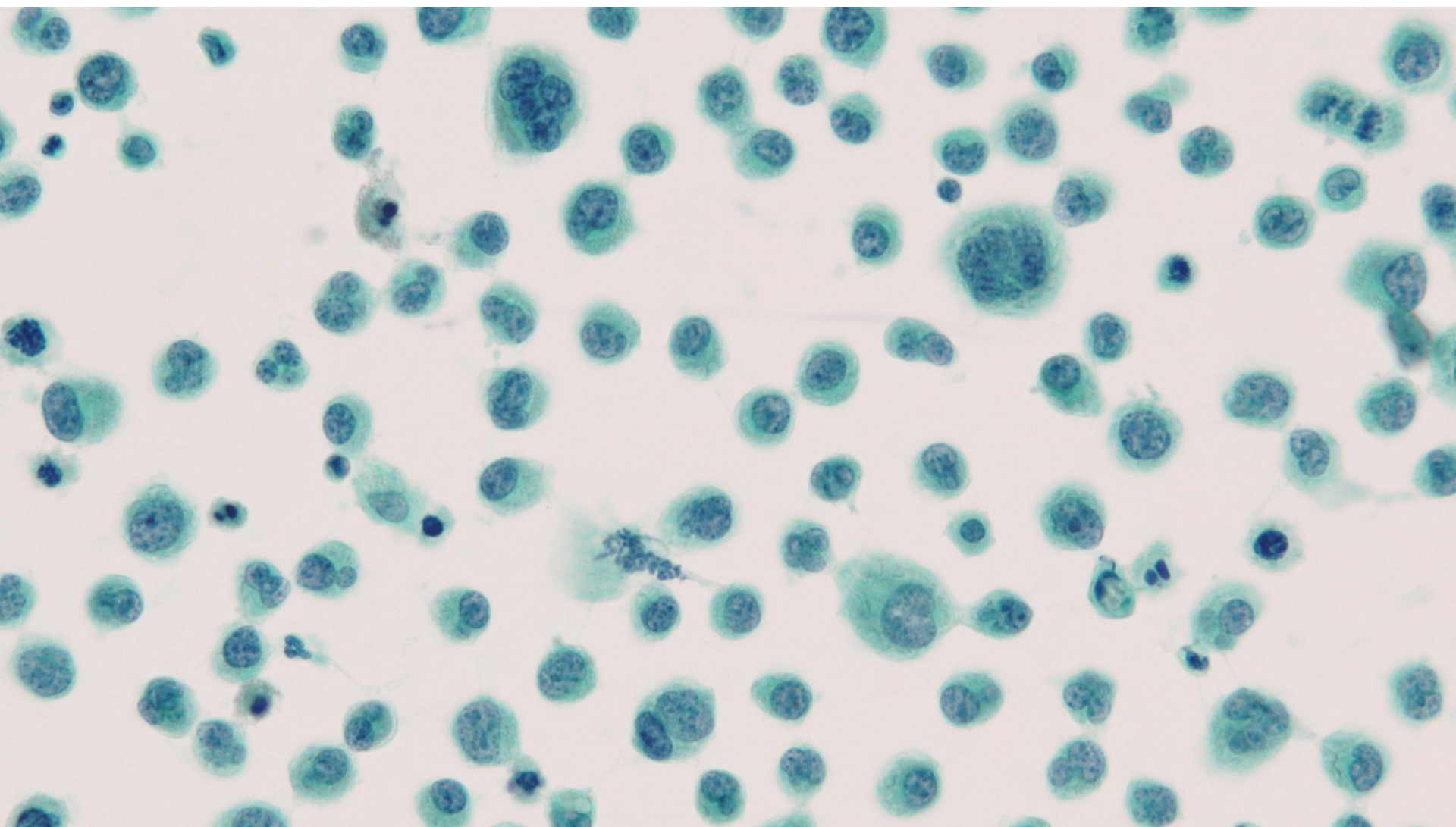

Pap 対物 × 40

細胞像（腹水）



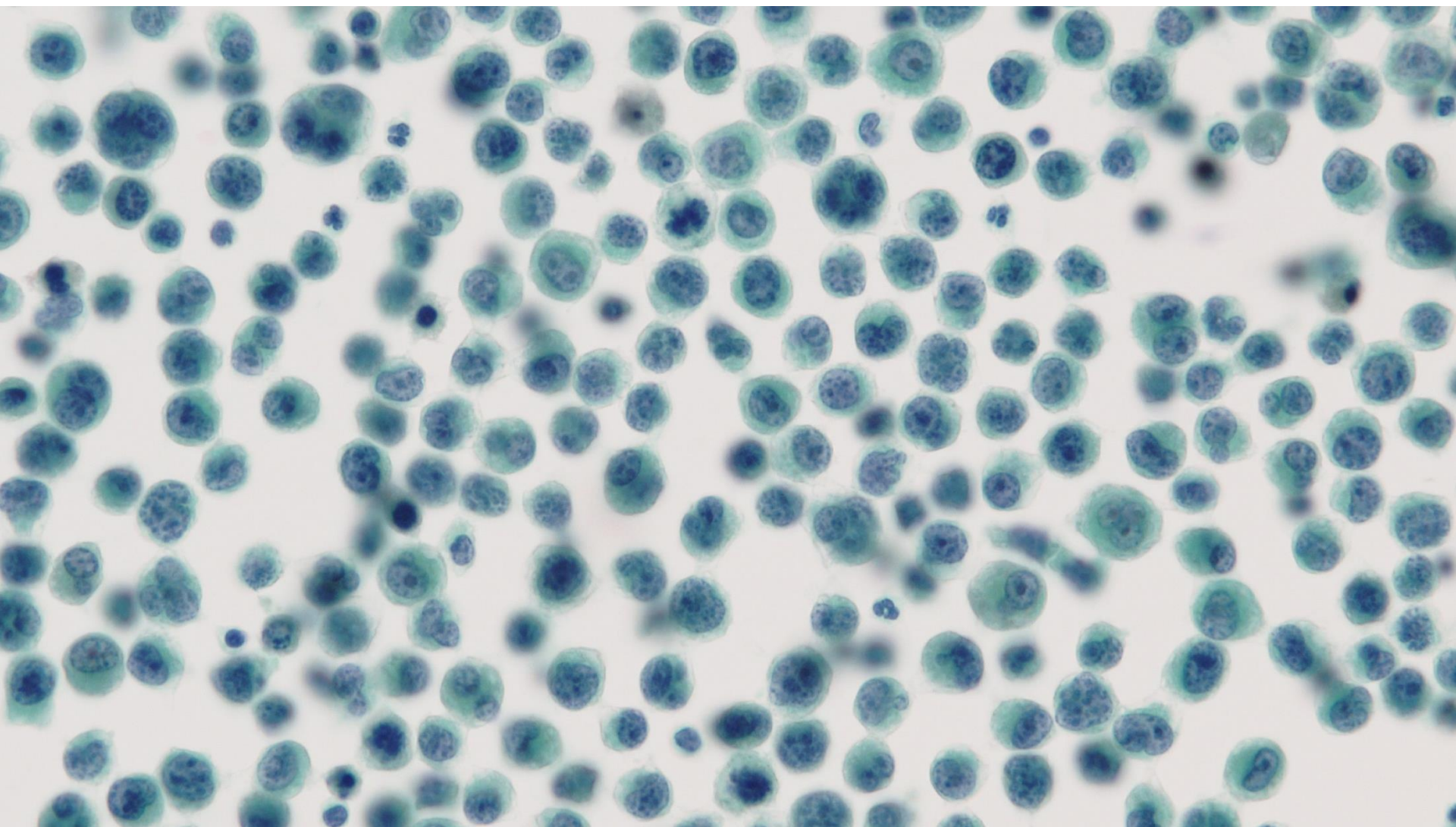

Pap 対物 × 40

細胞像（腹水）



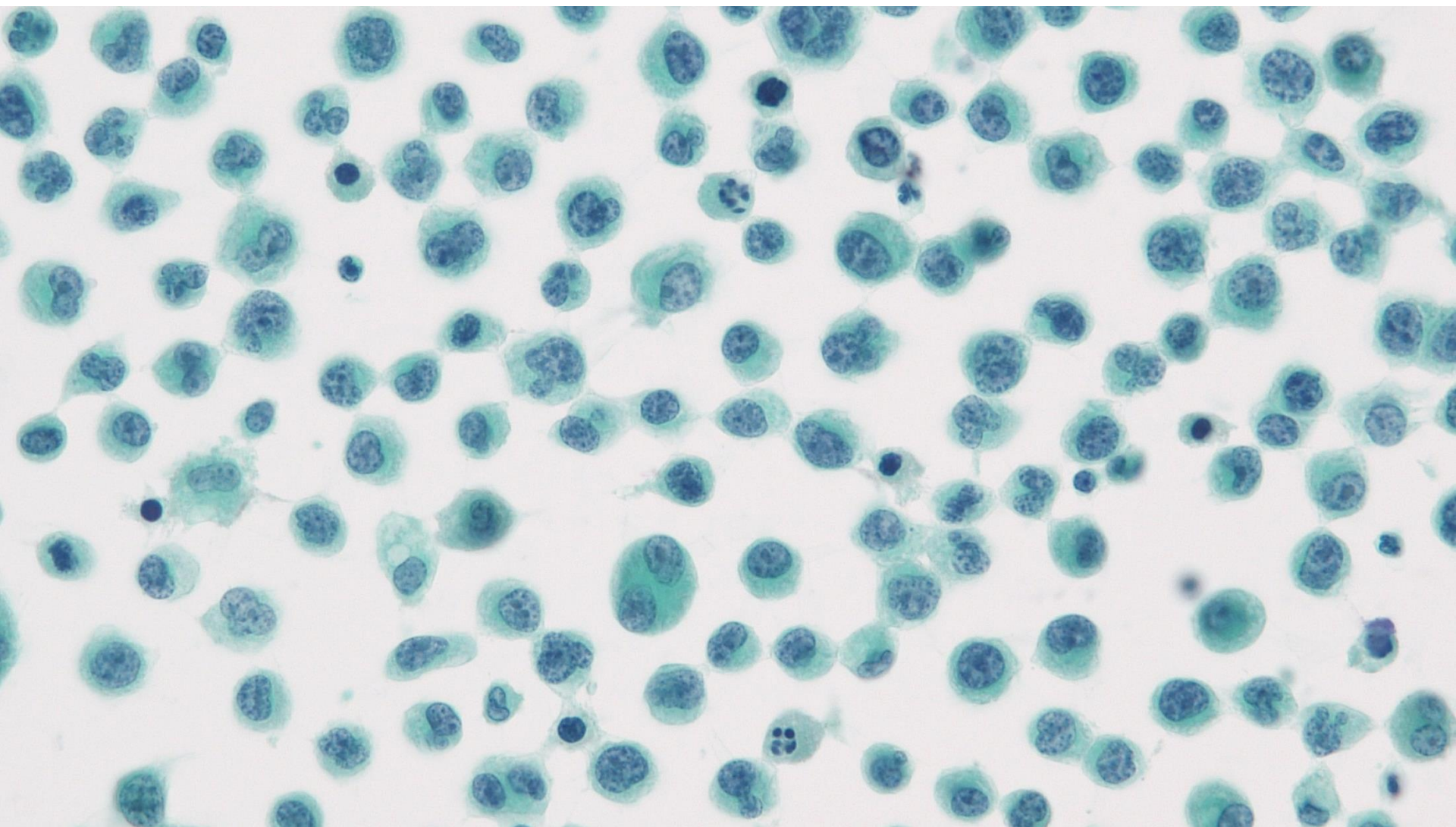

Pap 対物 × 40