

症例

【患者】 50代 女性

【検体】 胸水 L

【臨床経過】 腹部膨満感、食思不振、咳嗽、労作時呼吸苦
CTにて両側乳房腫瘤、多発肺結節影、
左腋窩リンパ節腫大、背部筋肉内の結節を指摘

【臨床診断】 肺癌または乳癌など悪性腫瘍疑い

【職業・生活歴】 看護師、喫煙 40本/日×15年



× 20



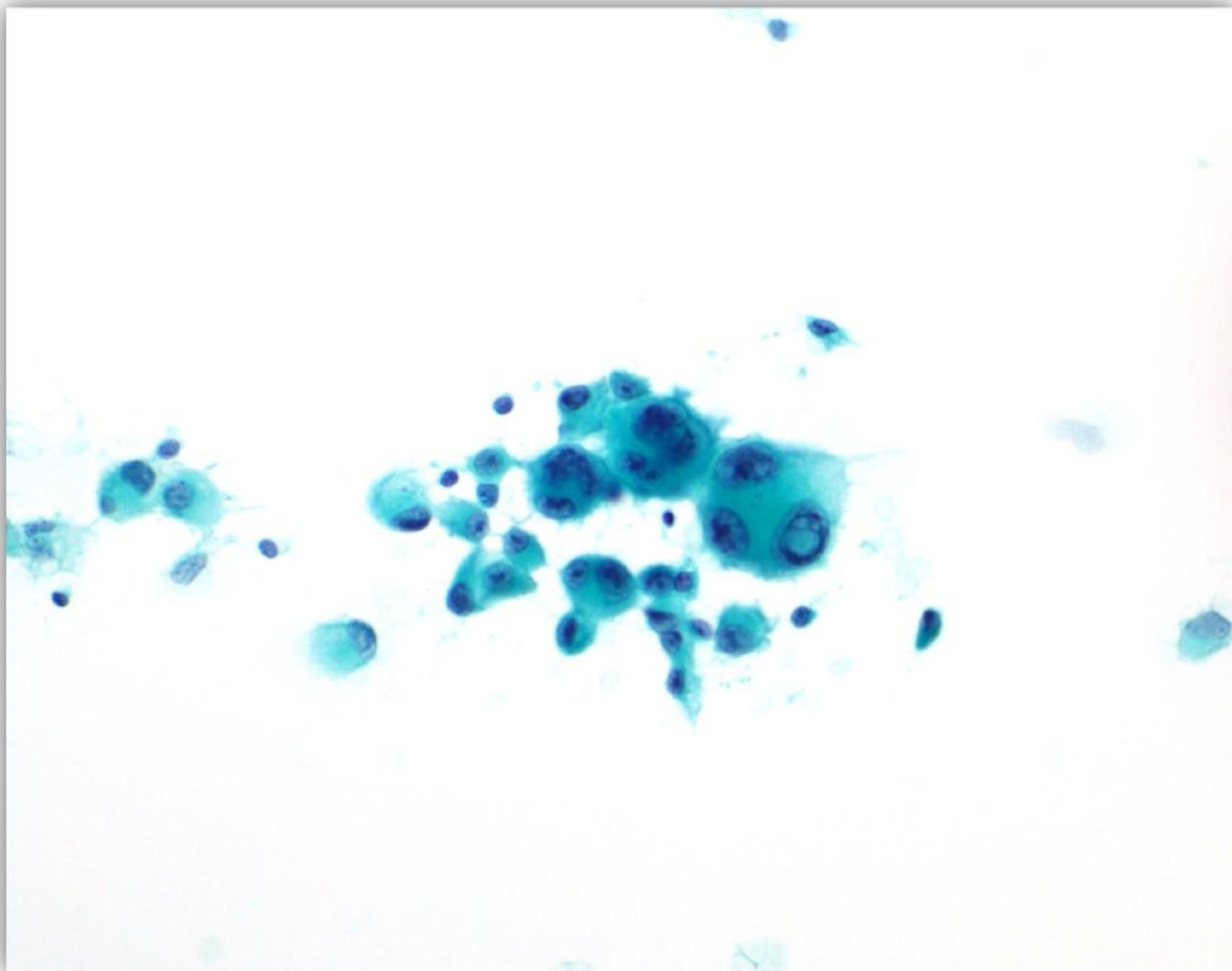

× 40



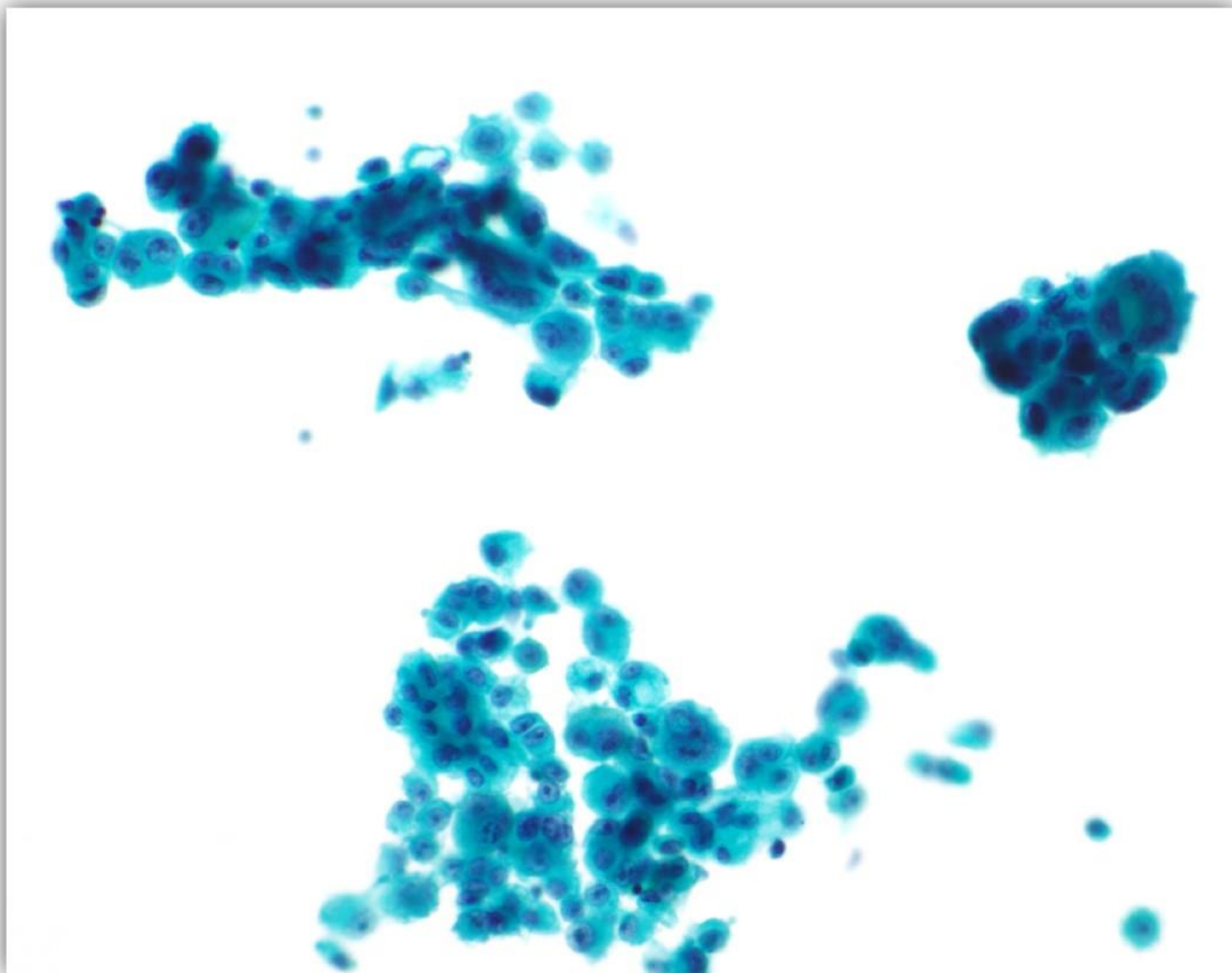

× 40



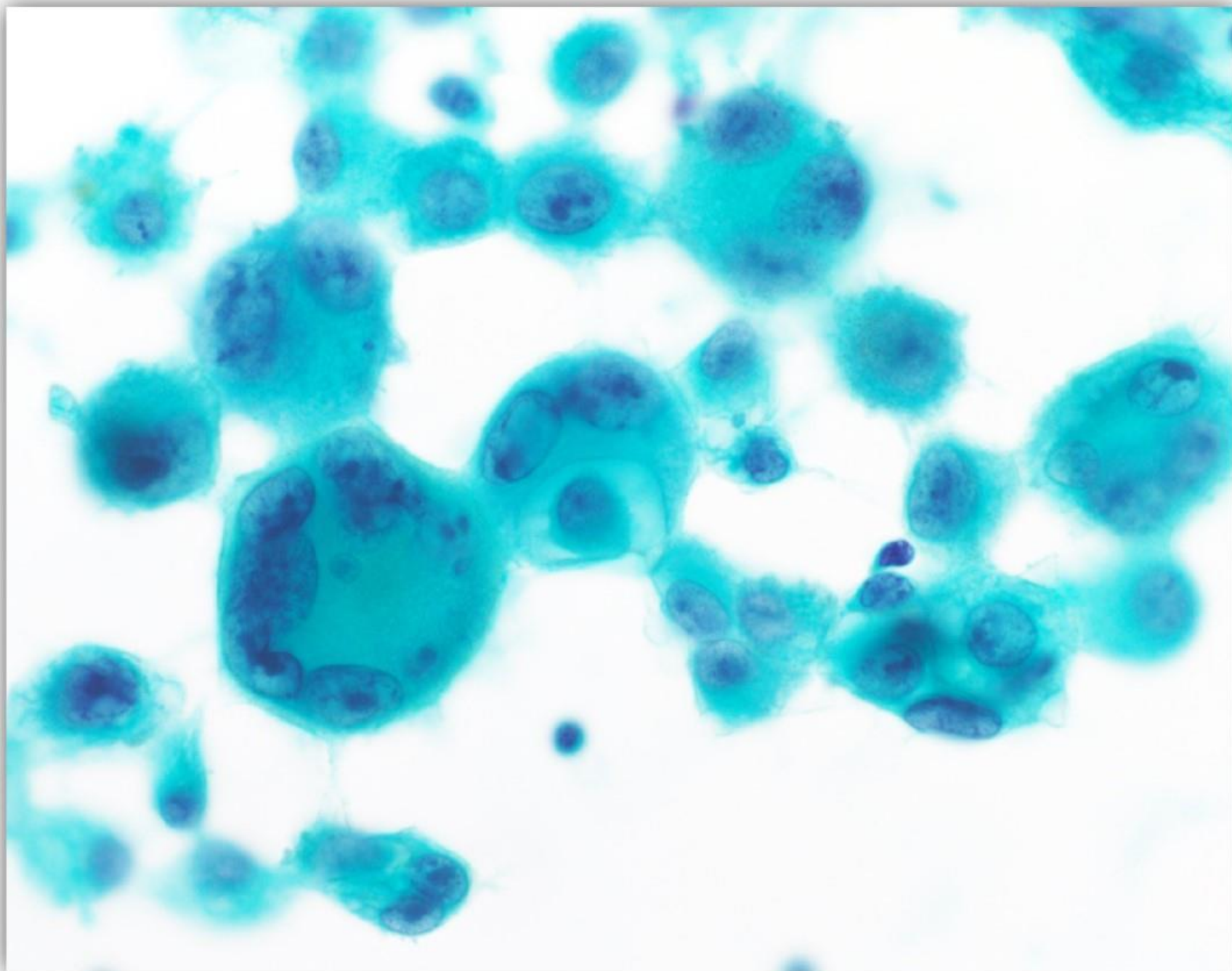

× 100