第50回 多摩細胞診研究会

症例 甲状腺

- 症例 40代 女性
- 主訴 喉周辺の違和感
- 既往歴 卵巣内膜症性嚢胞、肝臓多発血管腫
- 画像所見 CTにて甲状腺左葉に低濃度領域
エコー検査で境界明瞭な低エコー結節
- 検体 甲状腺左葉 穿刺吸引細胞診(直接塗抹法)



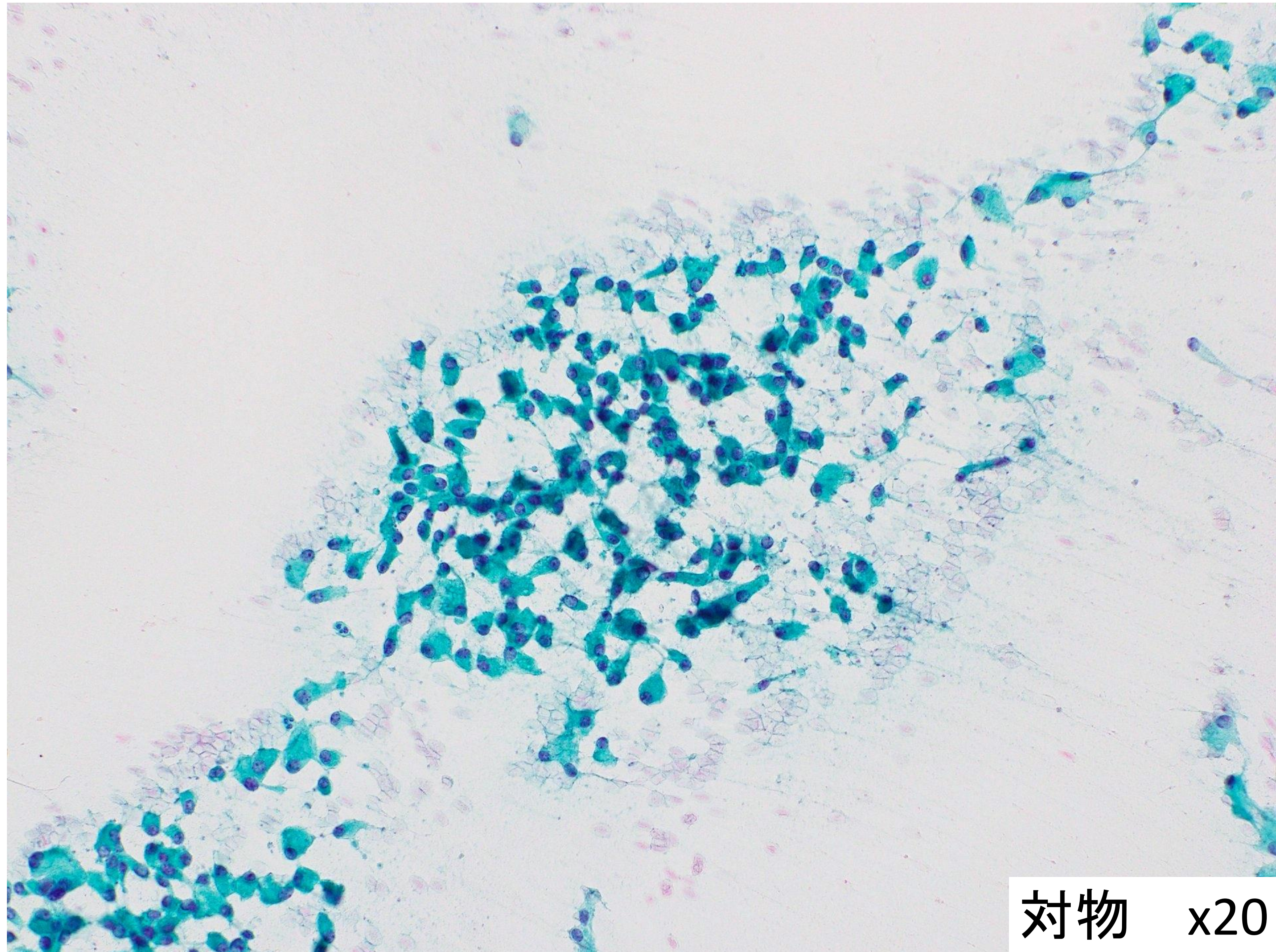

対物 x20



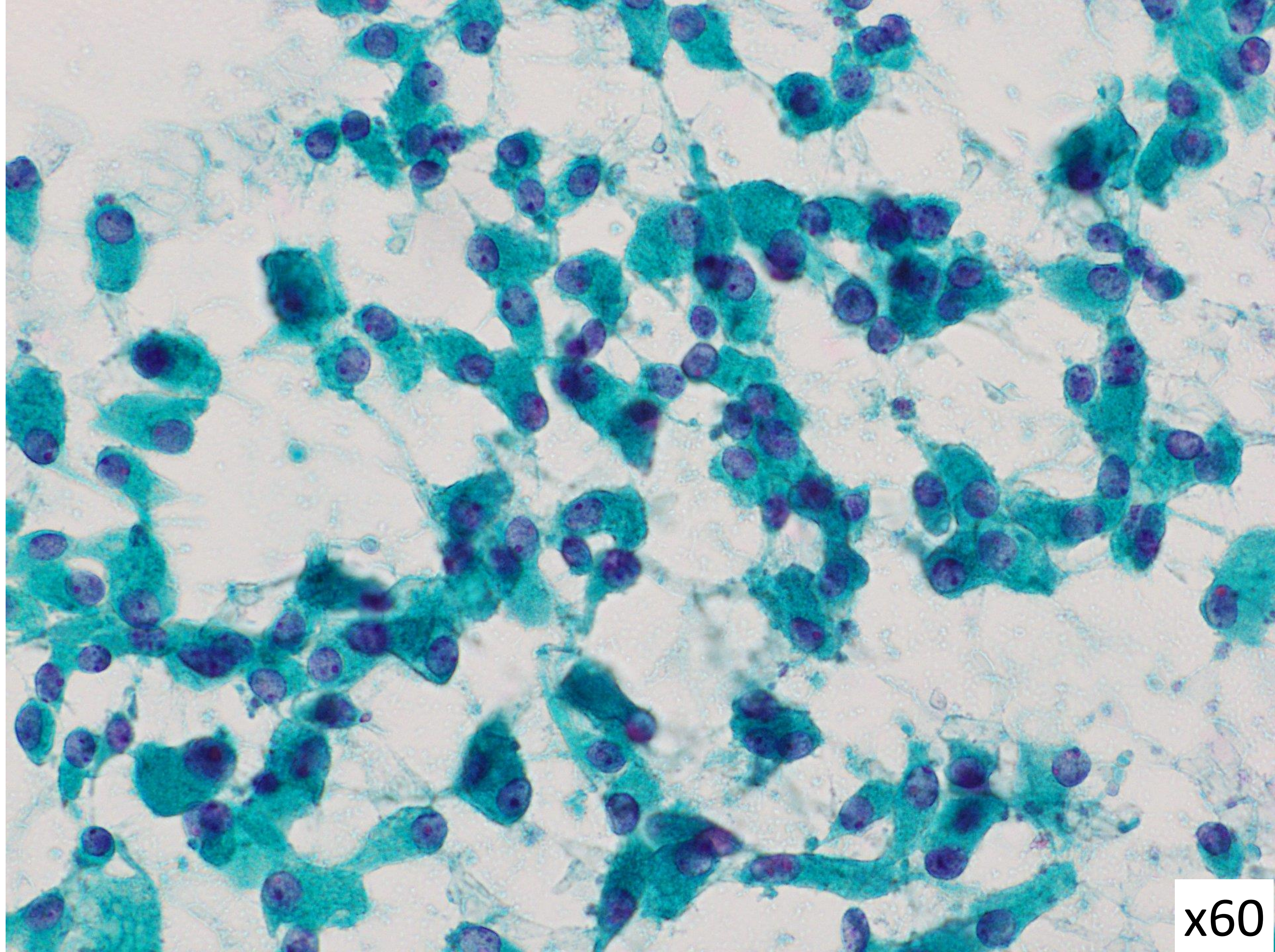

x60

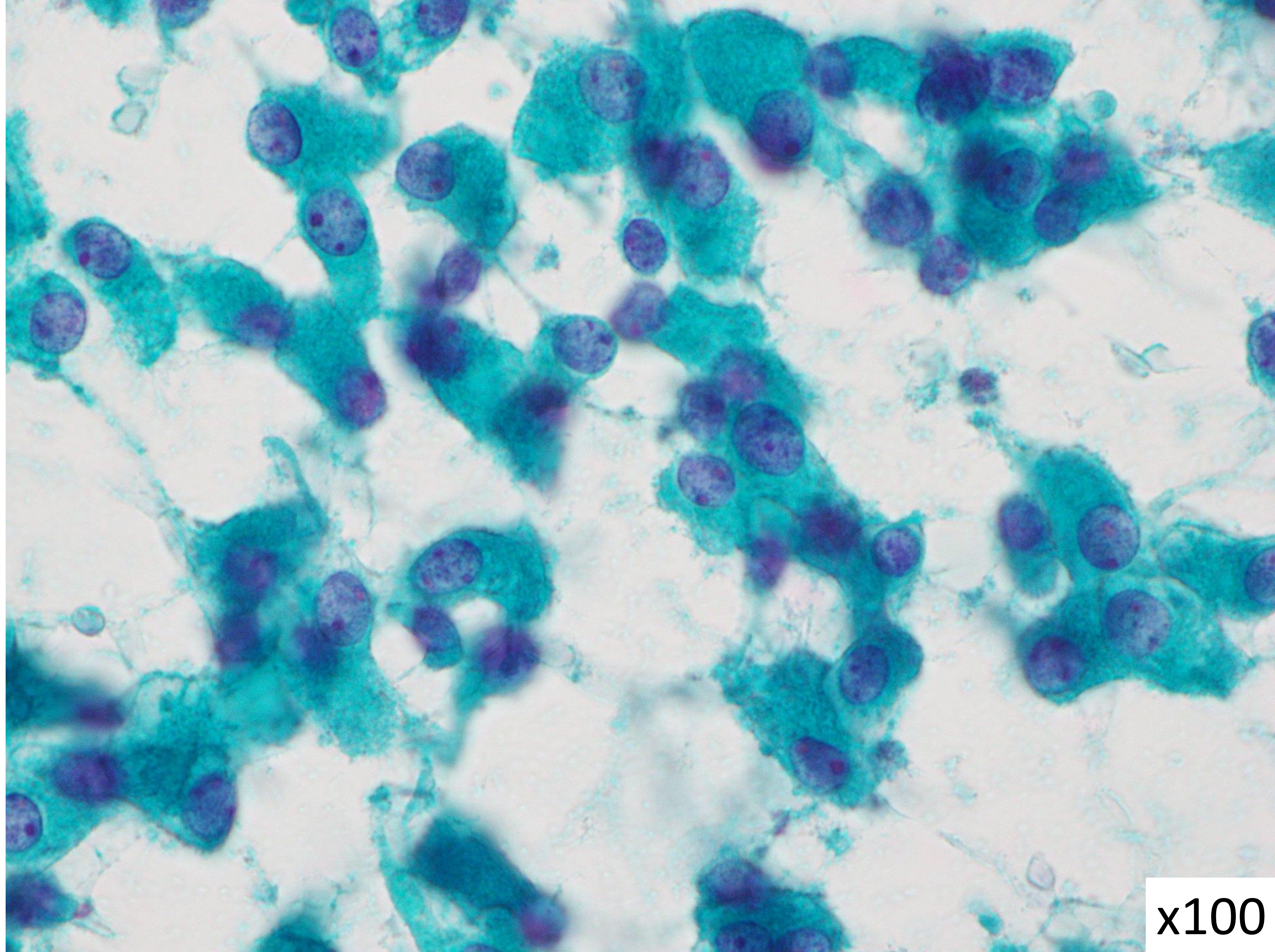

x100

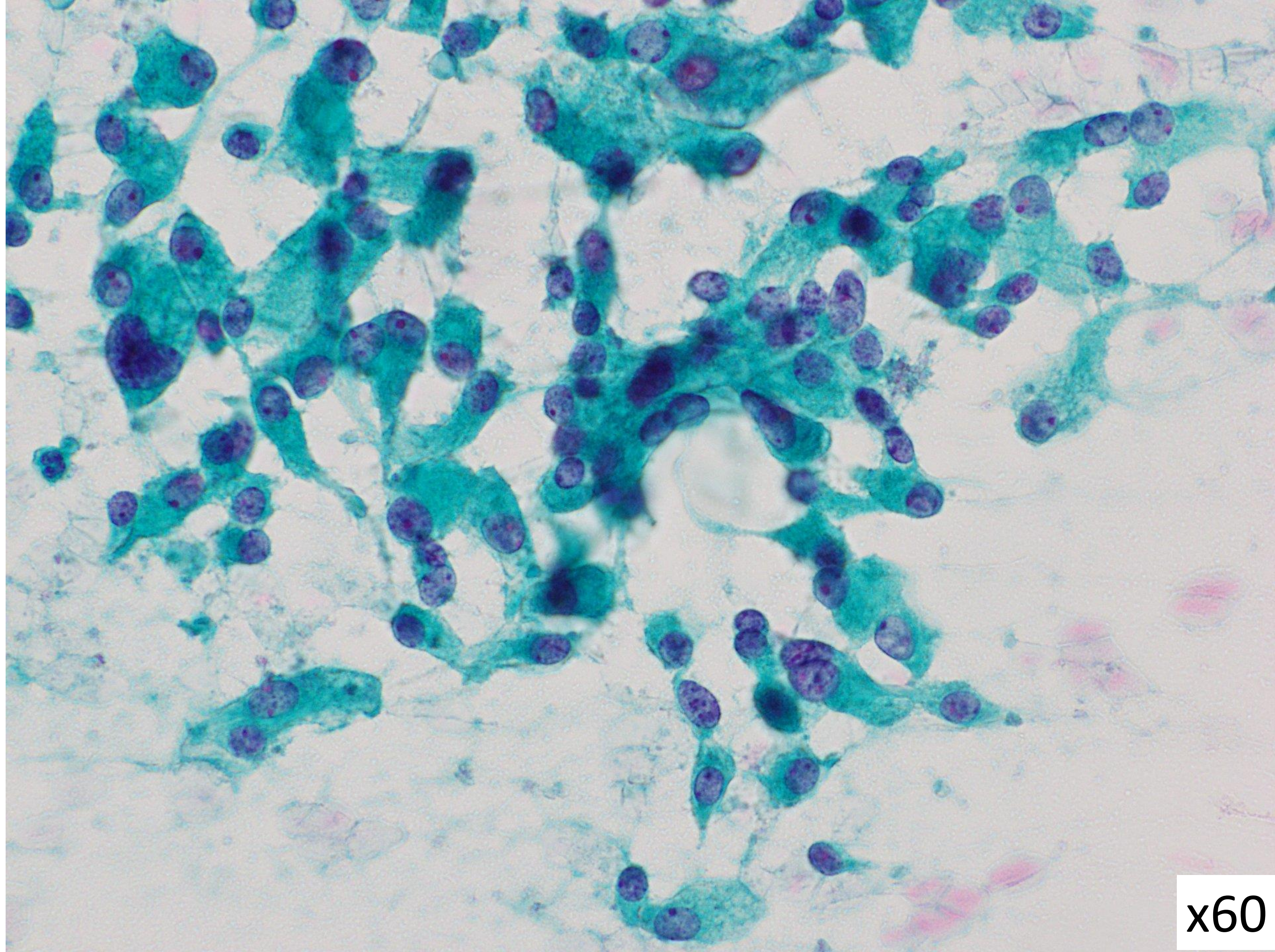

x60

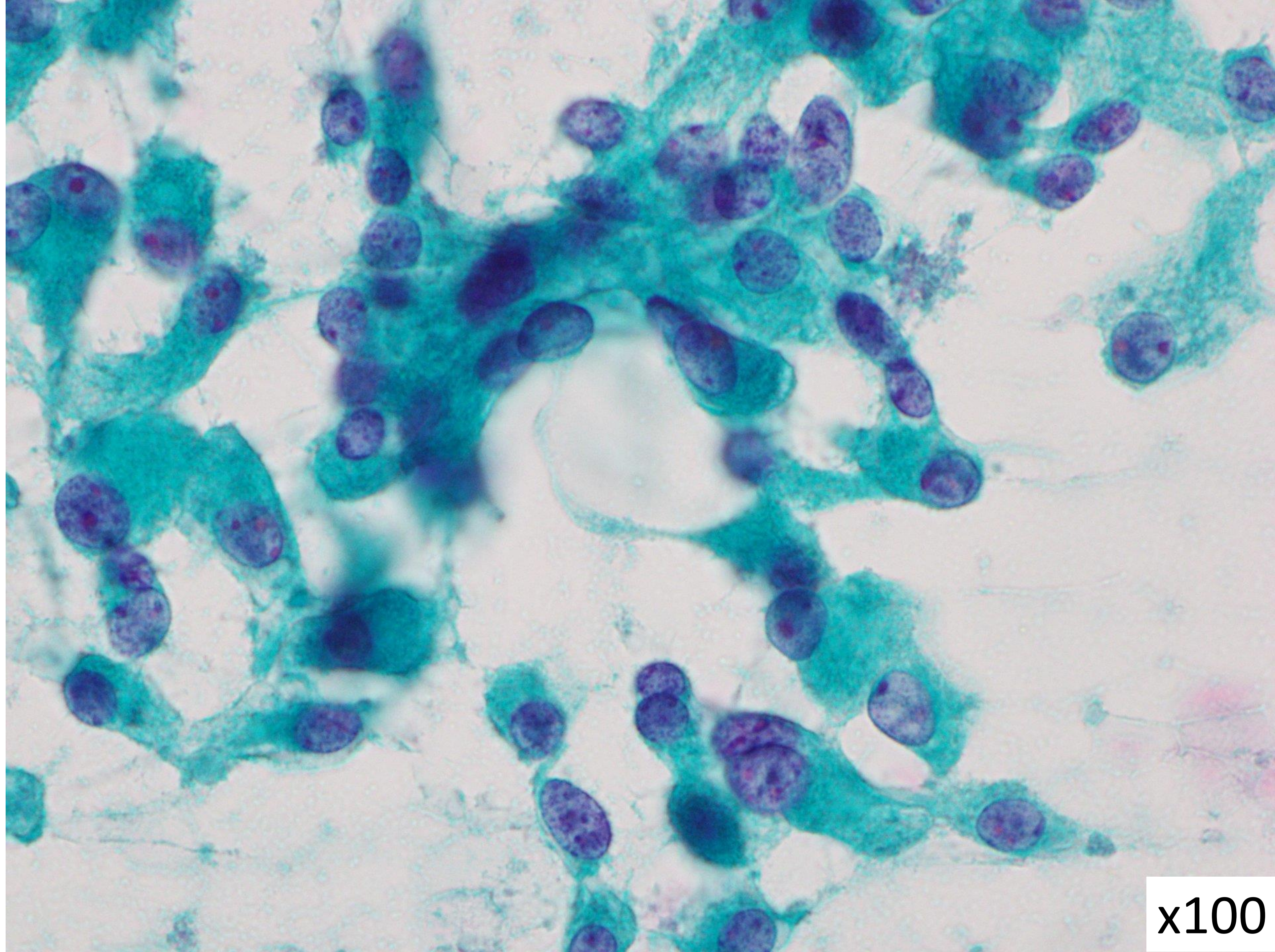

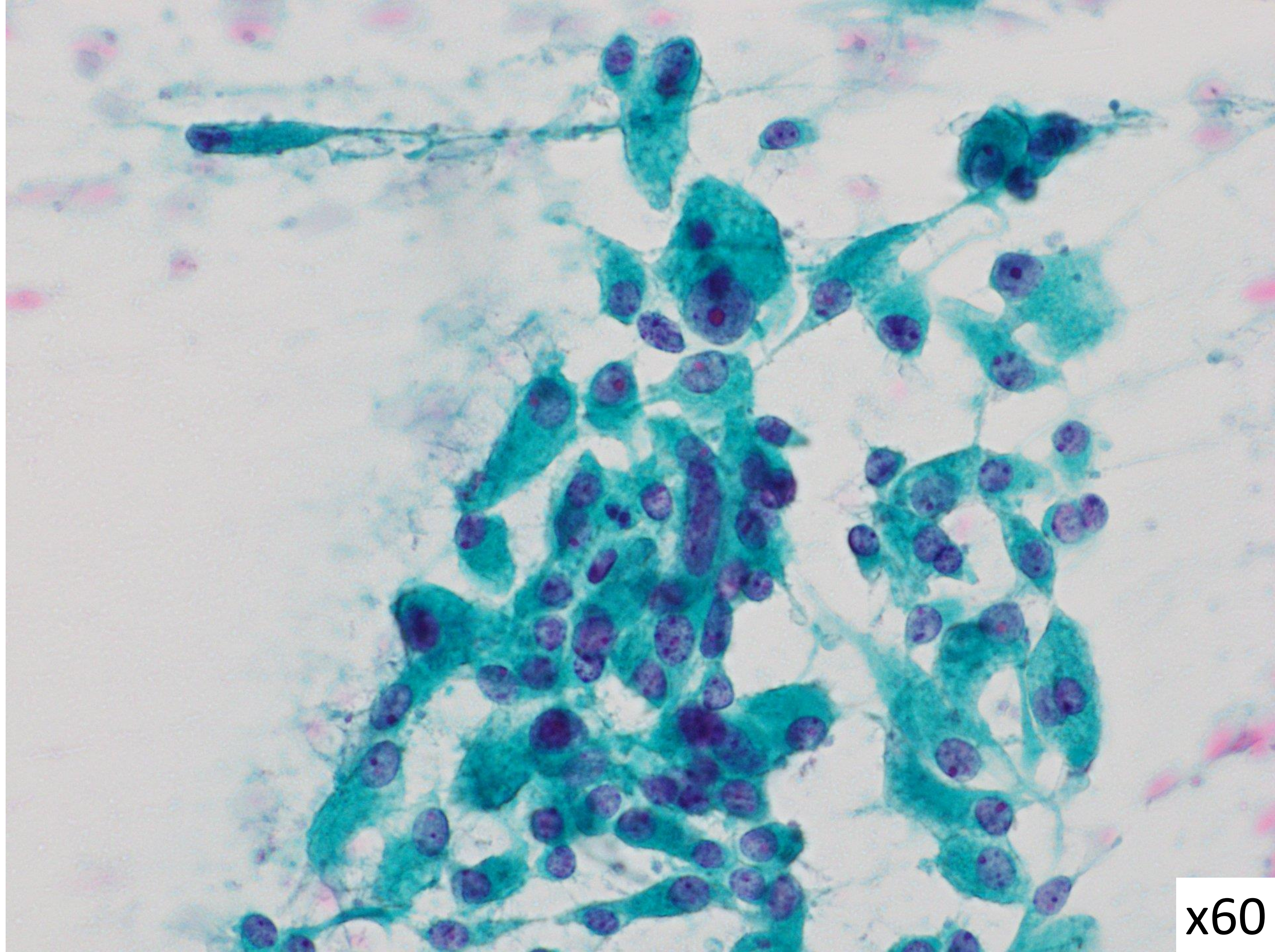

x60



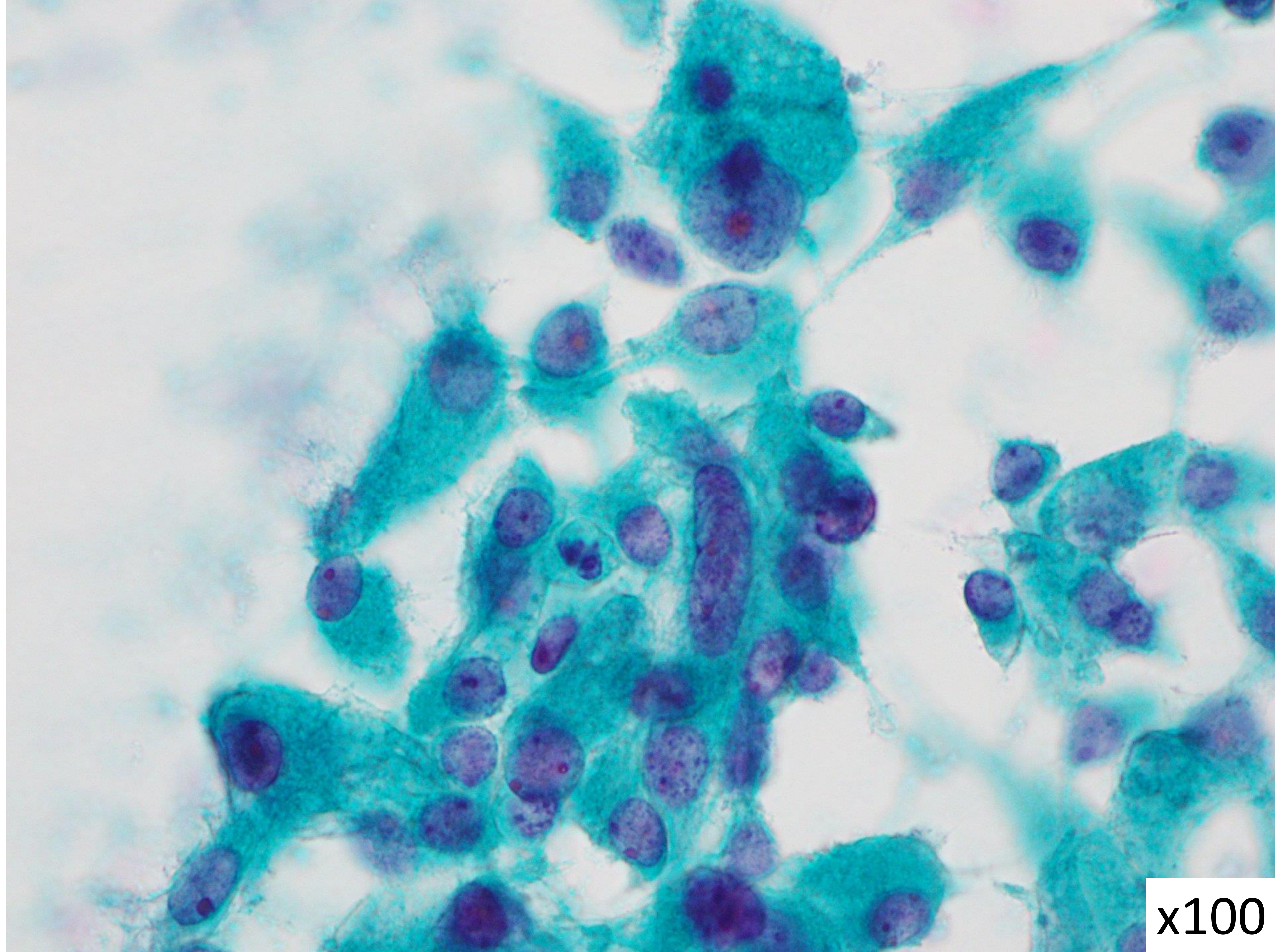

x100



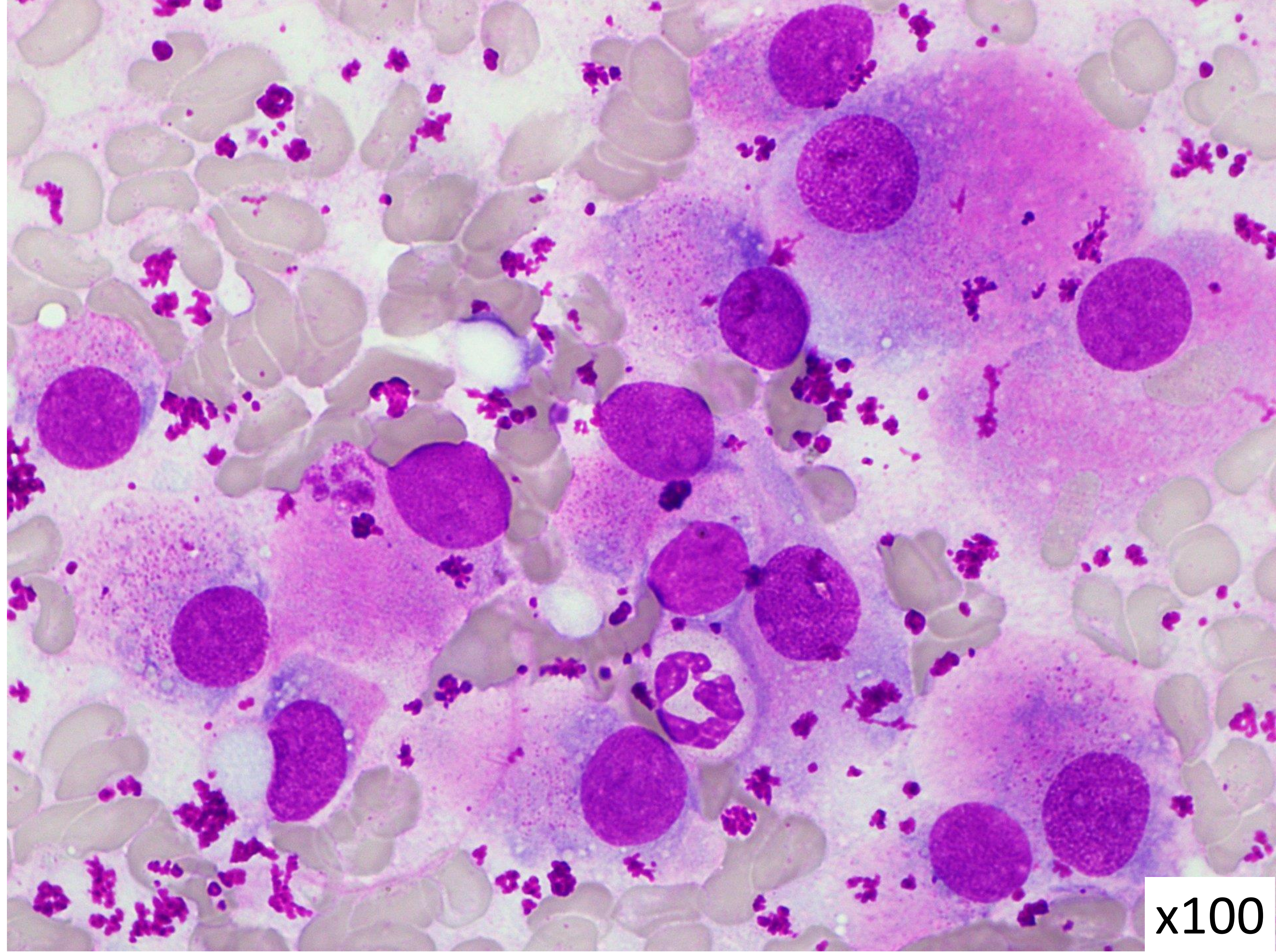

x100