【症 例】

【患者】	40代, 女性
【既往歴】	子宮筋腫
【臨床診断】	卵巣境界腫瘍疑い、
【部位】	右卵巣
【採取法】	捺印

【臨床経過】 画像検査で右卵巣に79mm大の腫瘍が確認され、卵巣境界腫瘍を疑い手術となった。その際に、迅速組織診が行われ、捺印細胞診も併せて施行。

【細胞所見】



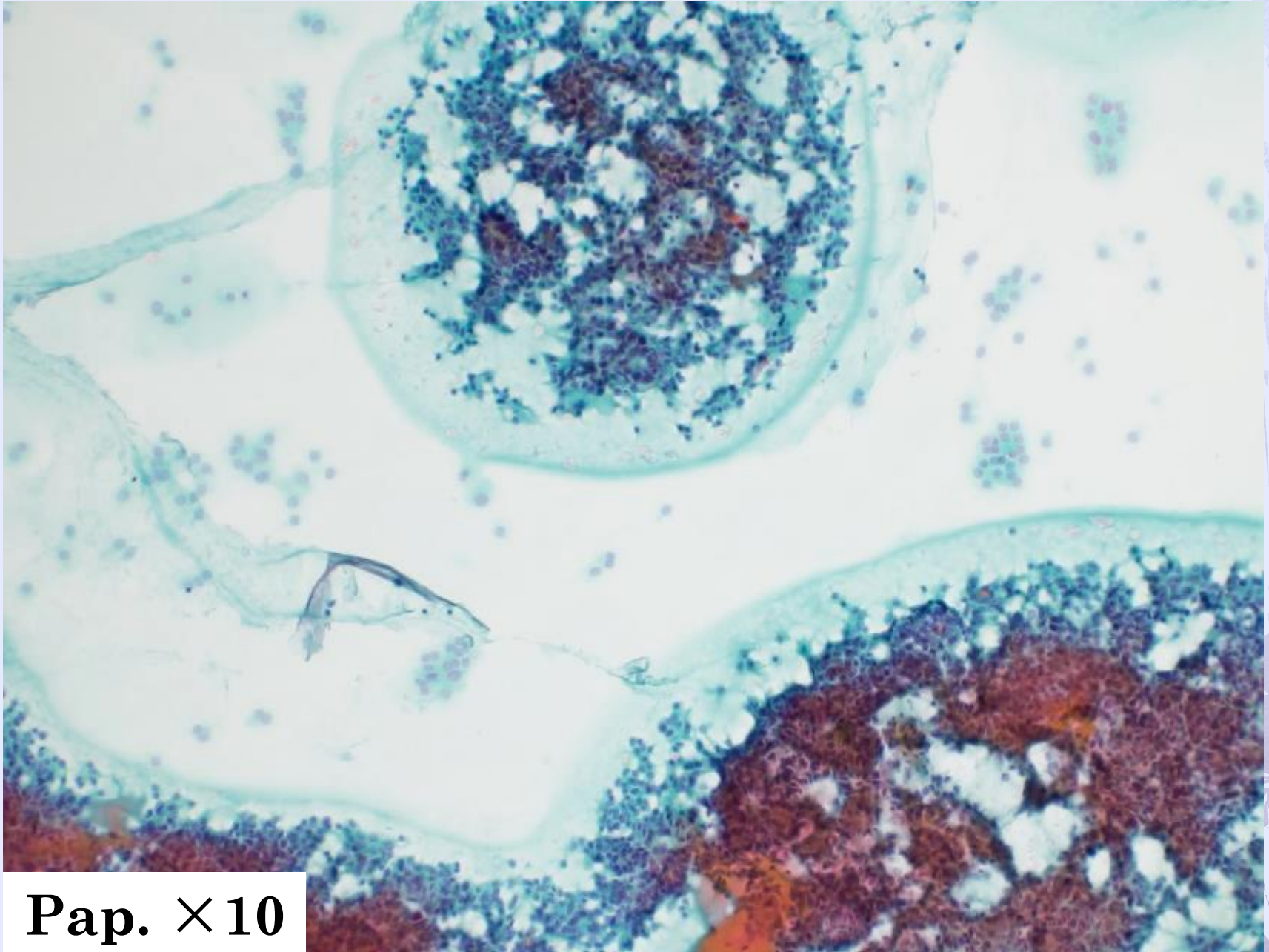

Pap. ×10

【細胞所見】



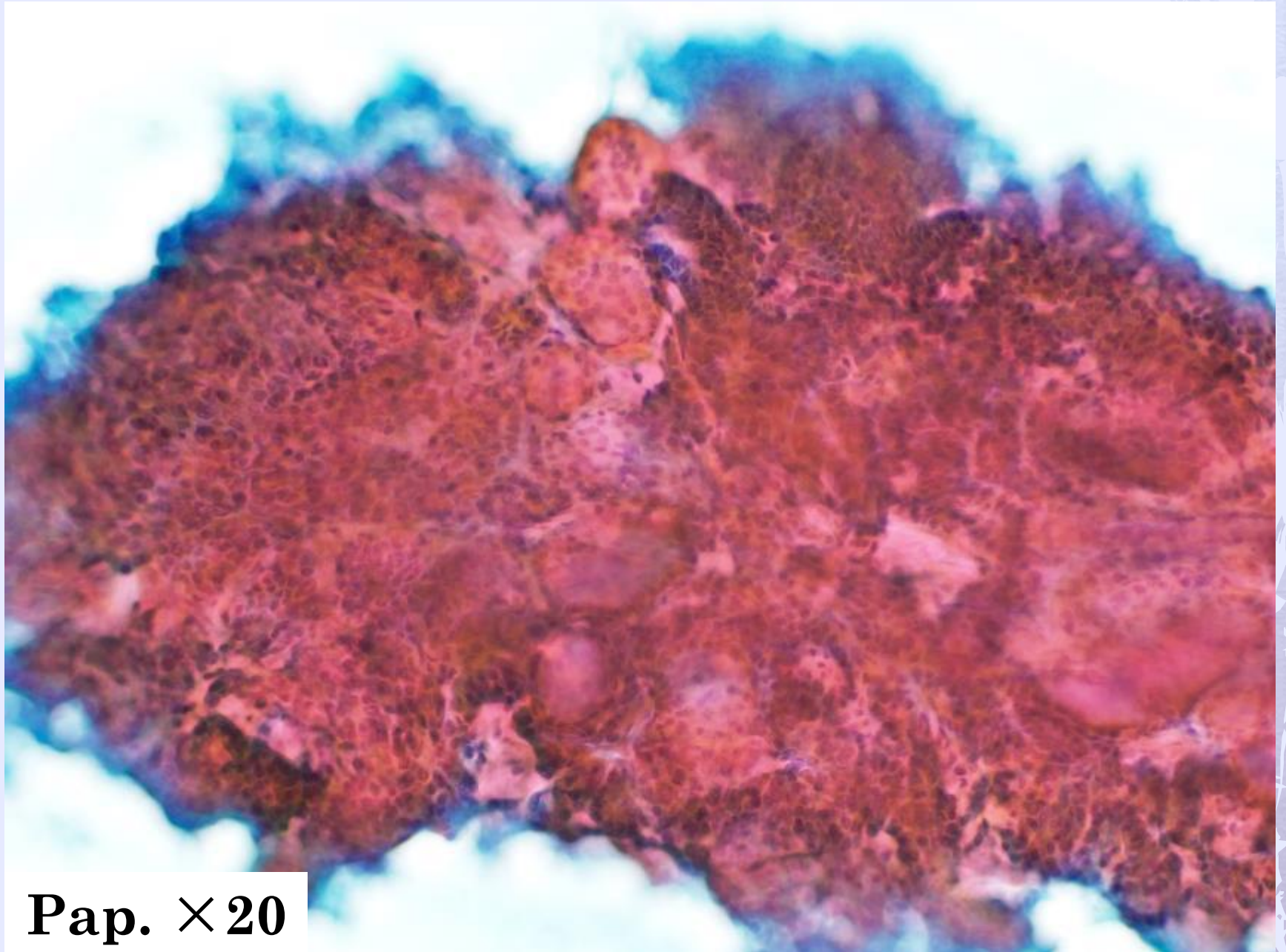

Pap. × 20

【細胞所見】



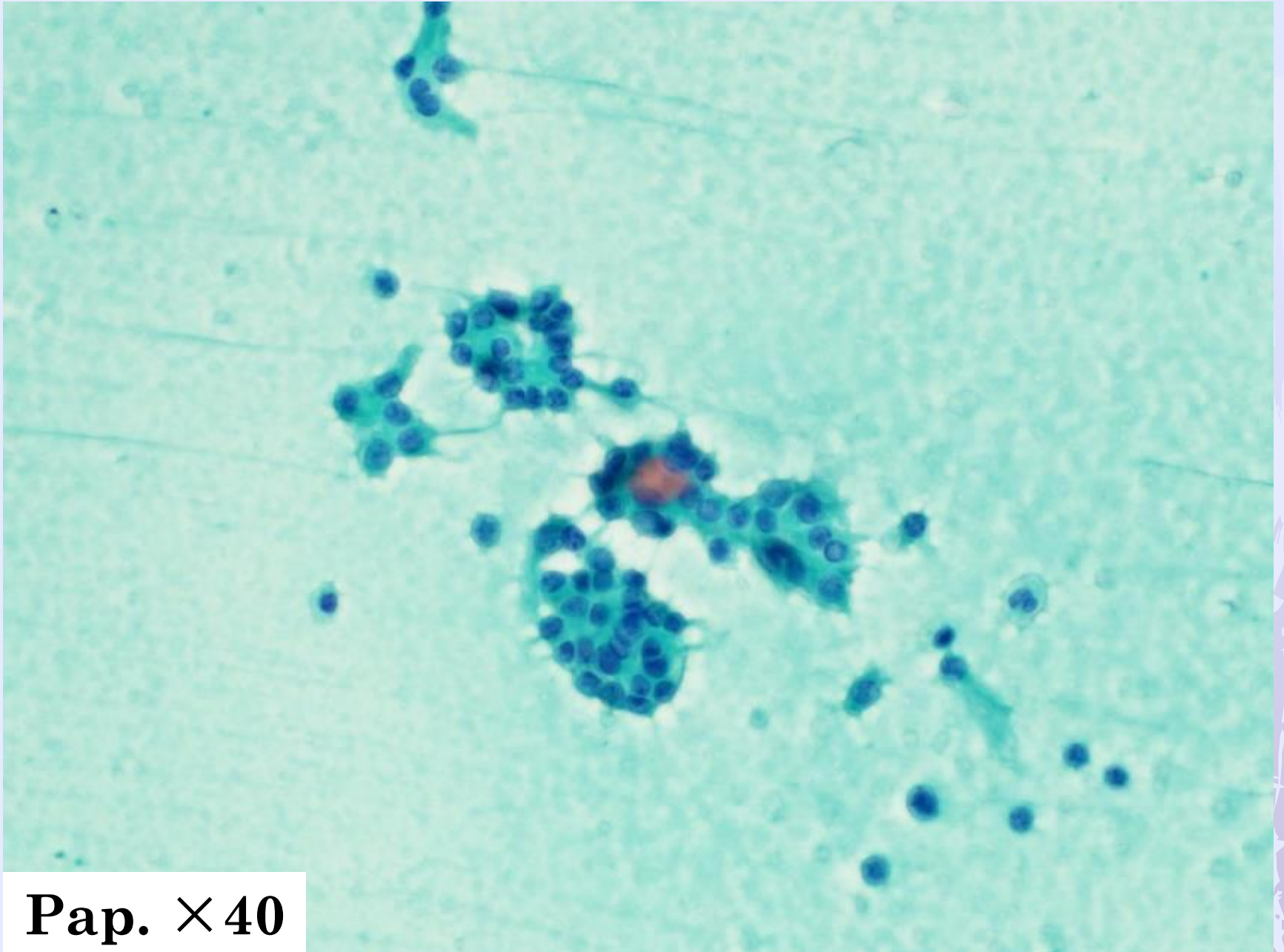

Pap. ×40

【細胞所見】



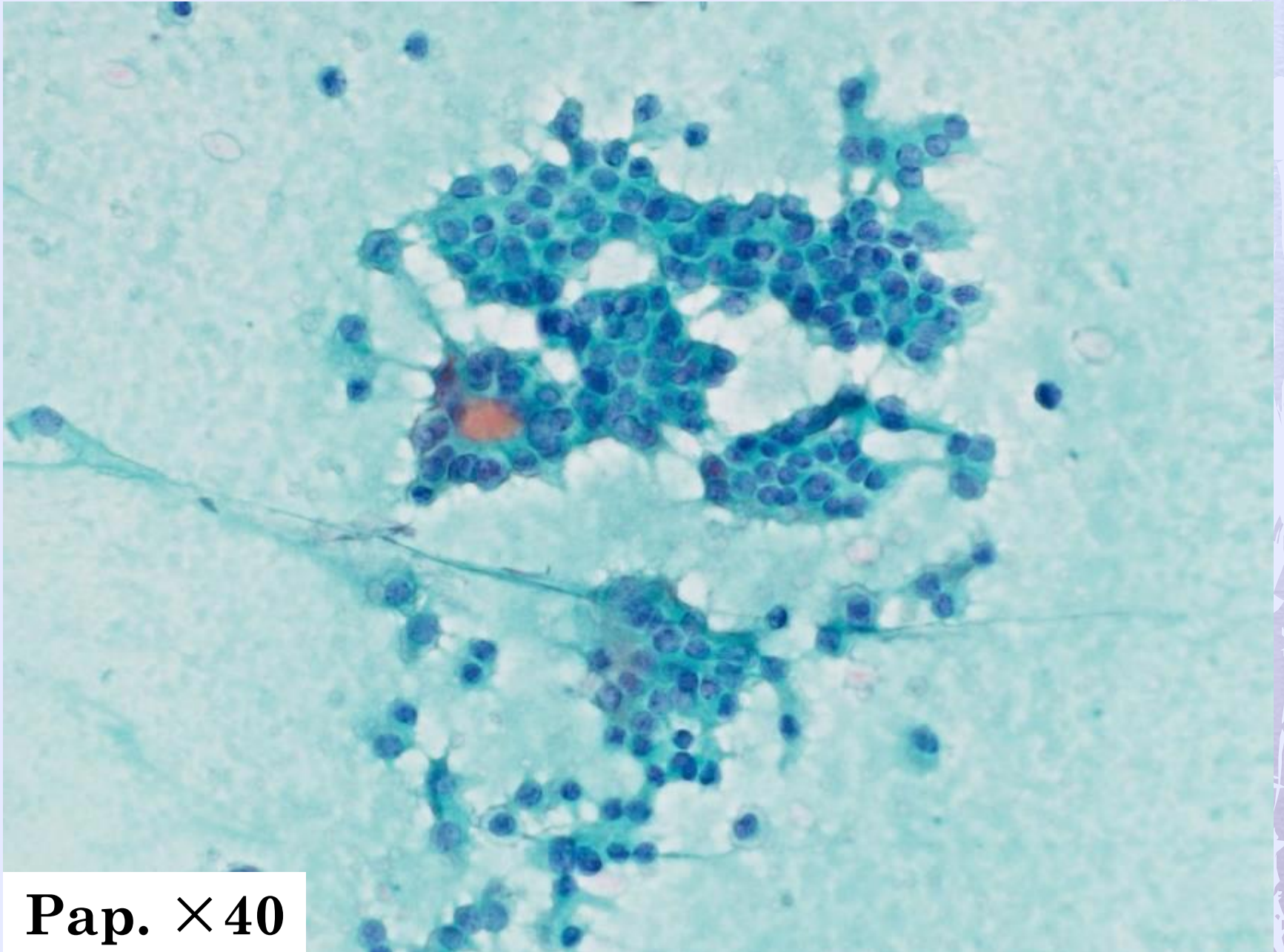

Pap. ×40

【細胞所見】



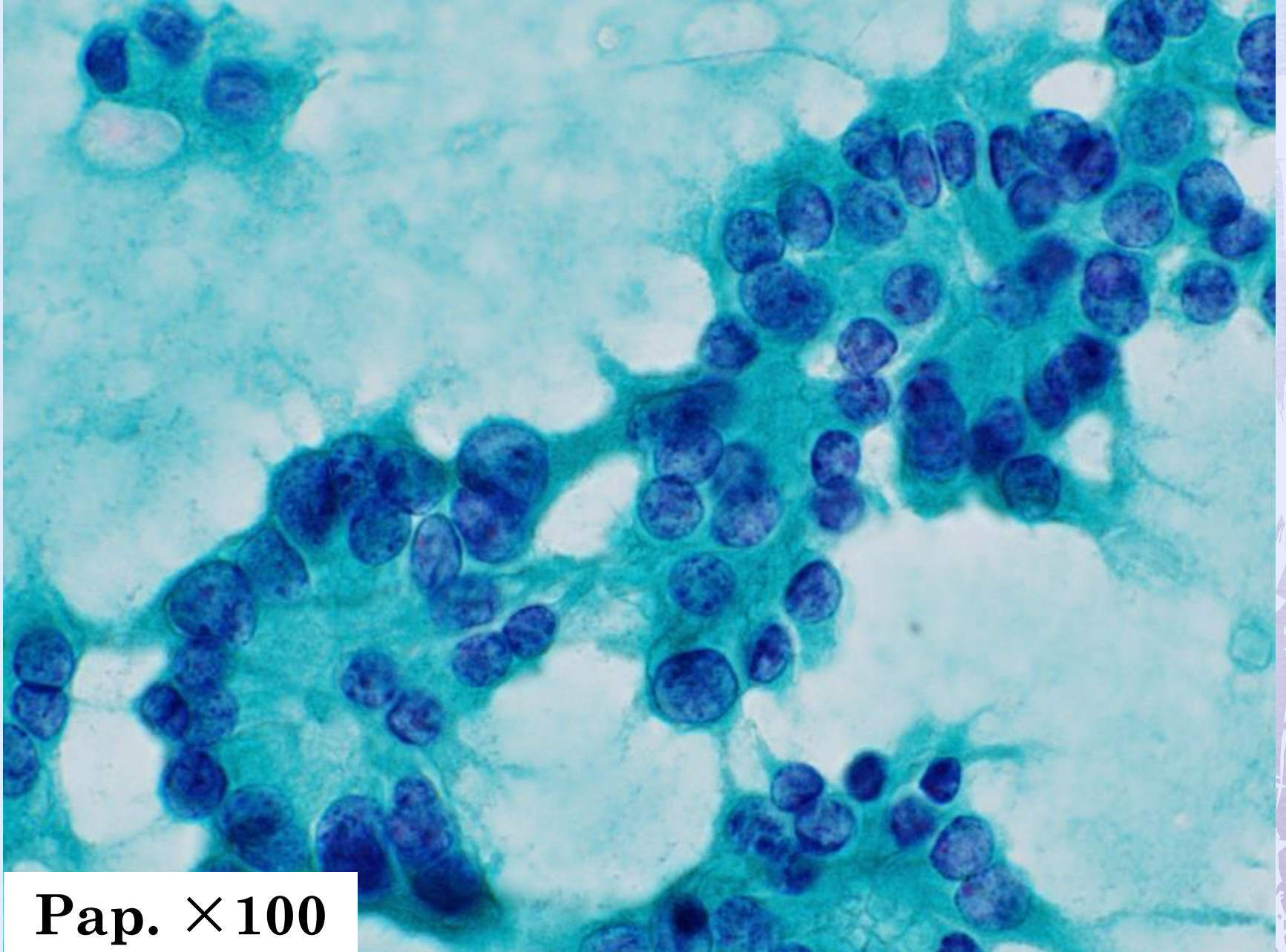

Pap. ×100

【細胞所見】



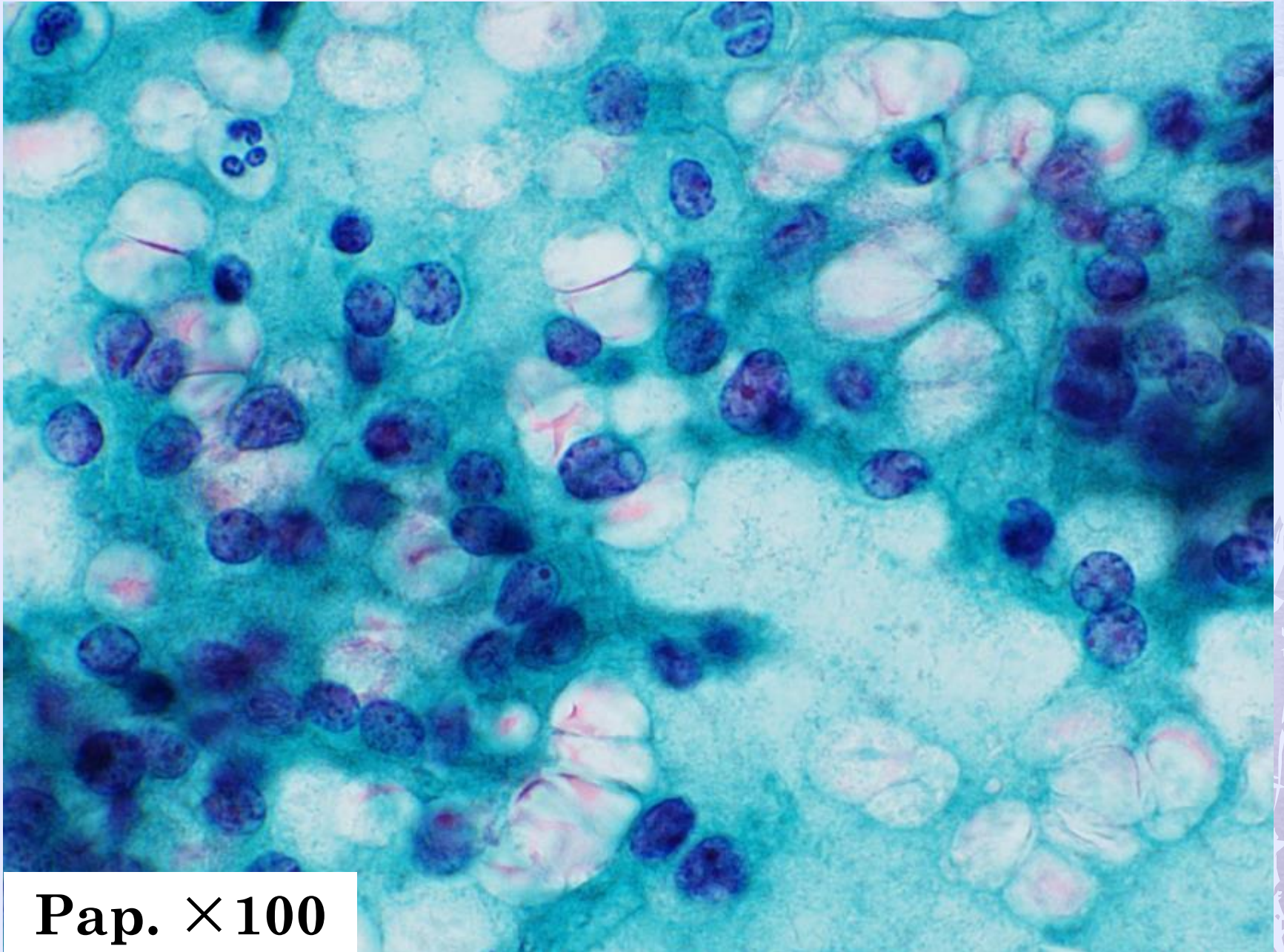

Pap. ×100

【細胞所見】



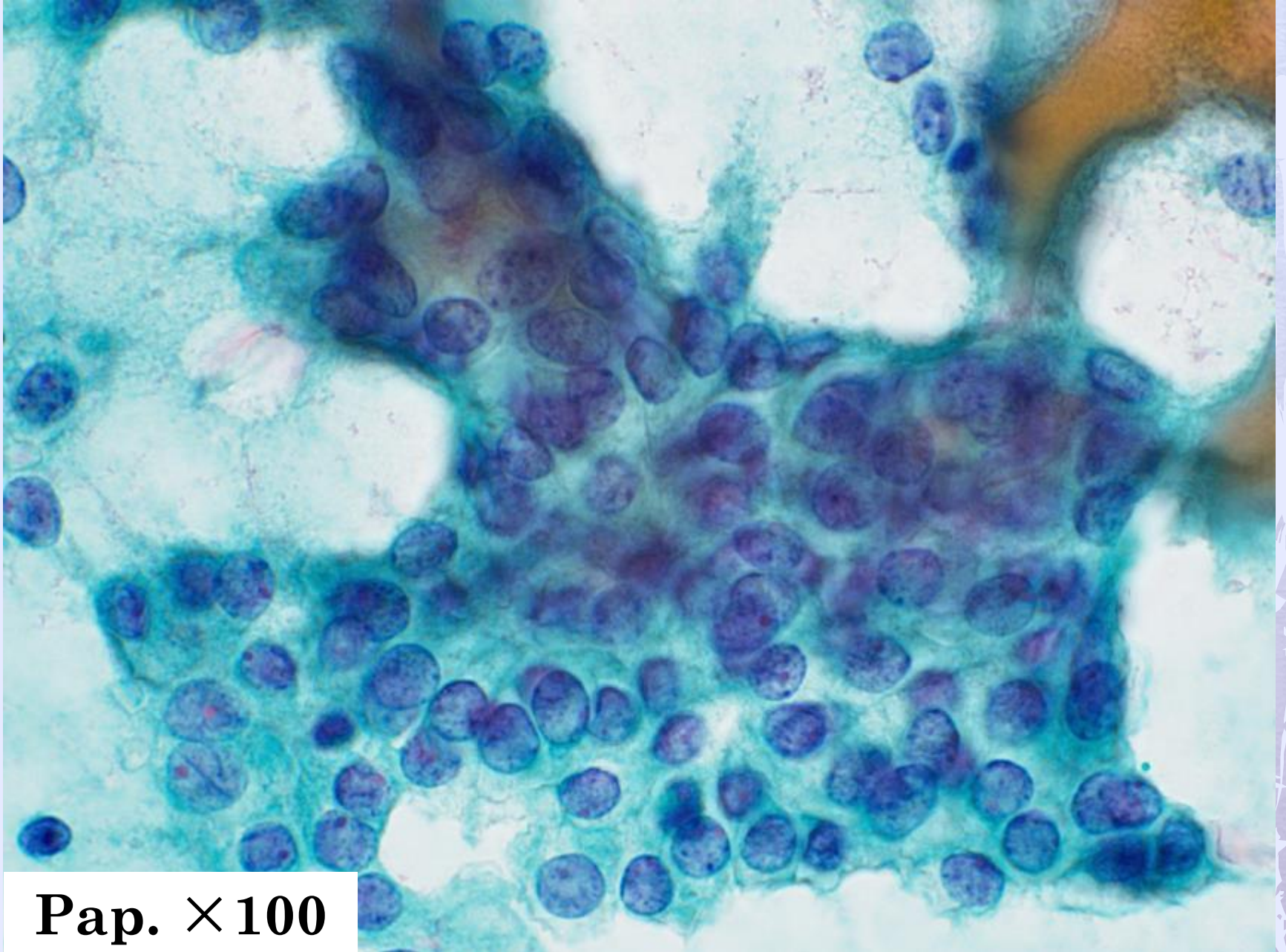

Pap. × 100