

症例1 (体腔液)

- 症例：20代後半 女性

- 既往歴：特になし

- 主訴、現病歴：

日常生活の軽労作で息切れするようになった。
近医にて胸部レントゲンで胸水貯留、CT検査で
胸水・心嚢水貯留を認め当院紹介受診となった。
呼吸状態改善のため、心嚢ドレナージが施行され
た（434ml）。

- 検体：心嚢水 引きガラス法にて作製



Pap染色 ×10



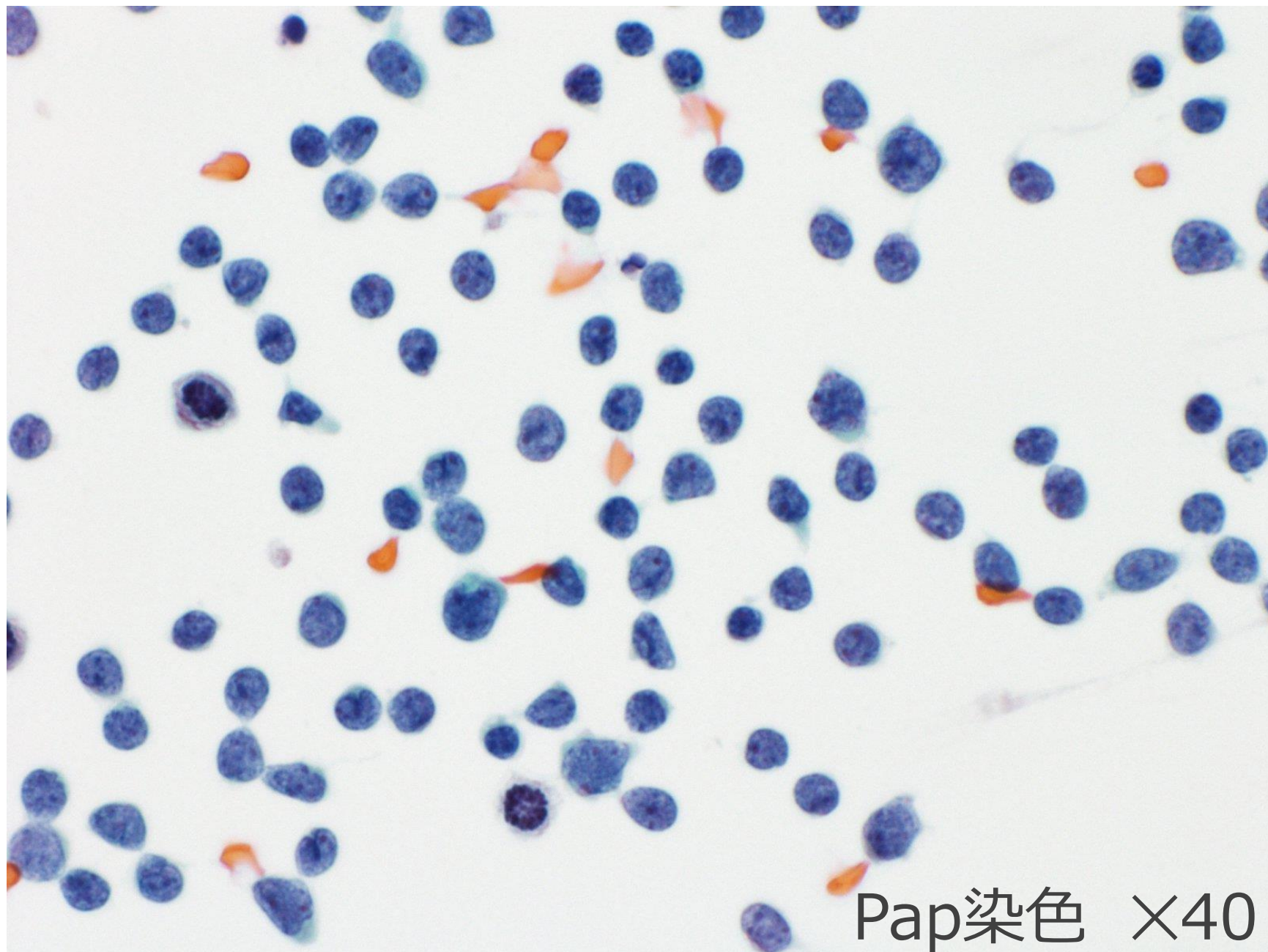

Pap染色 ×40



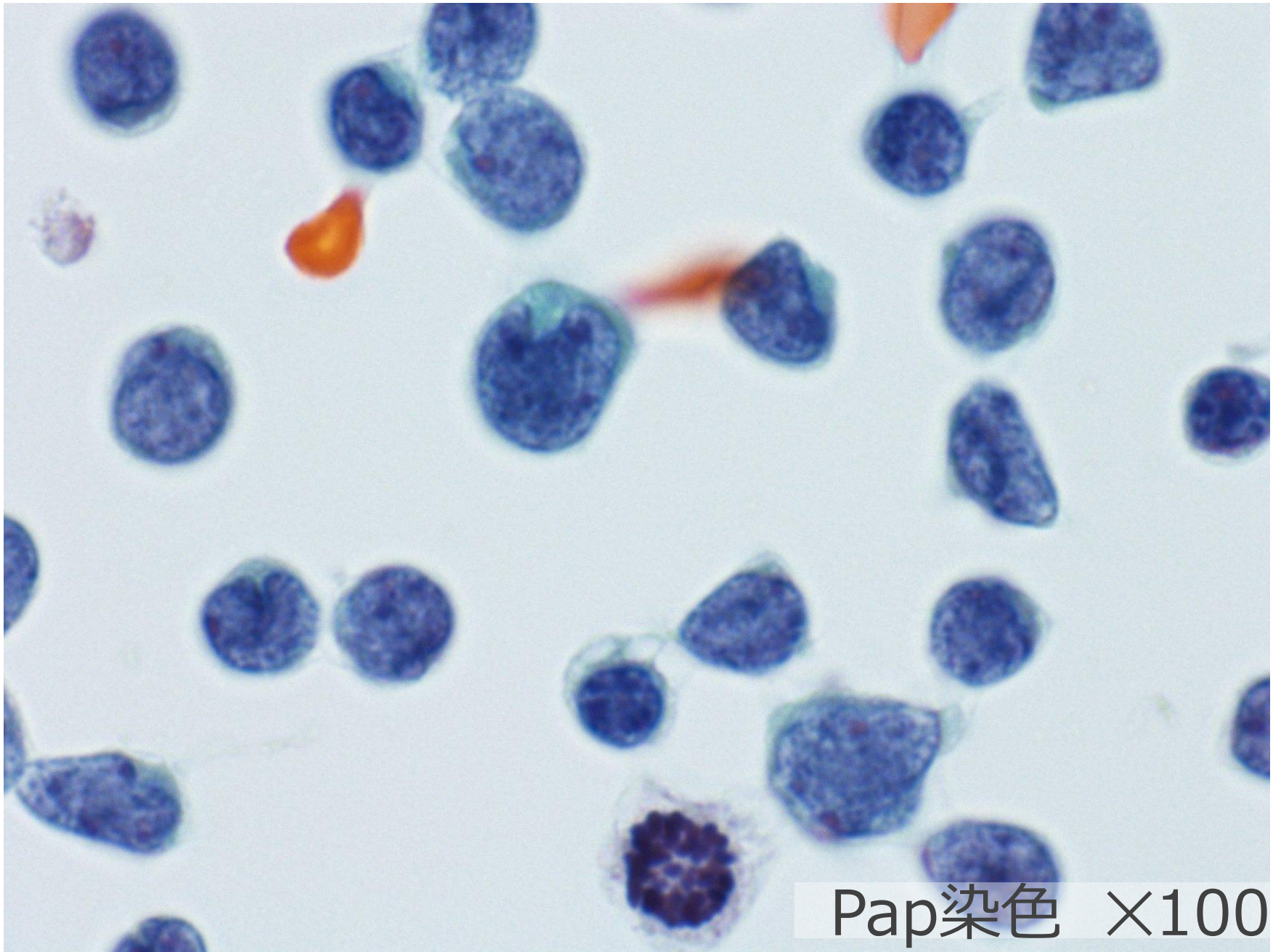

Pap染色 ×100



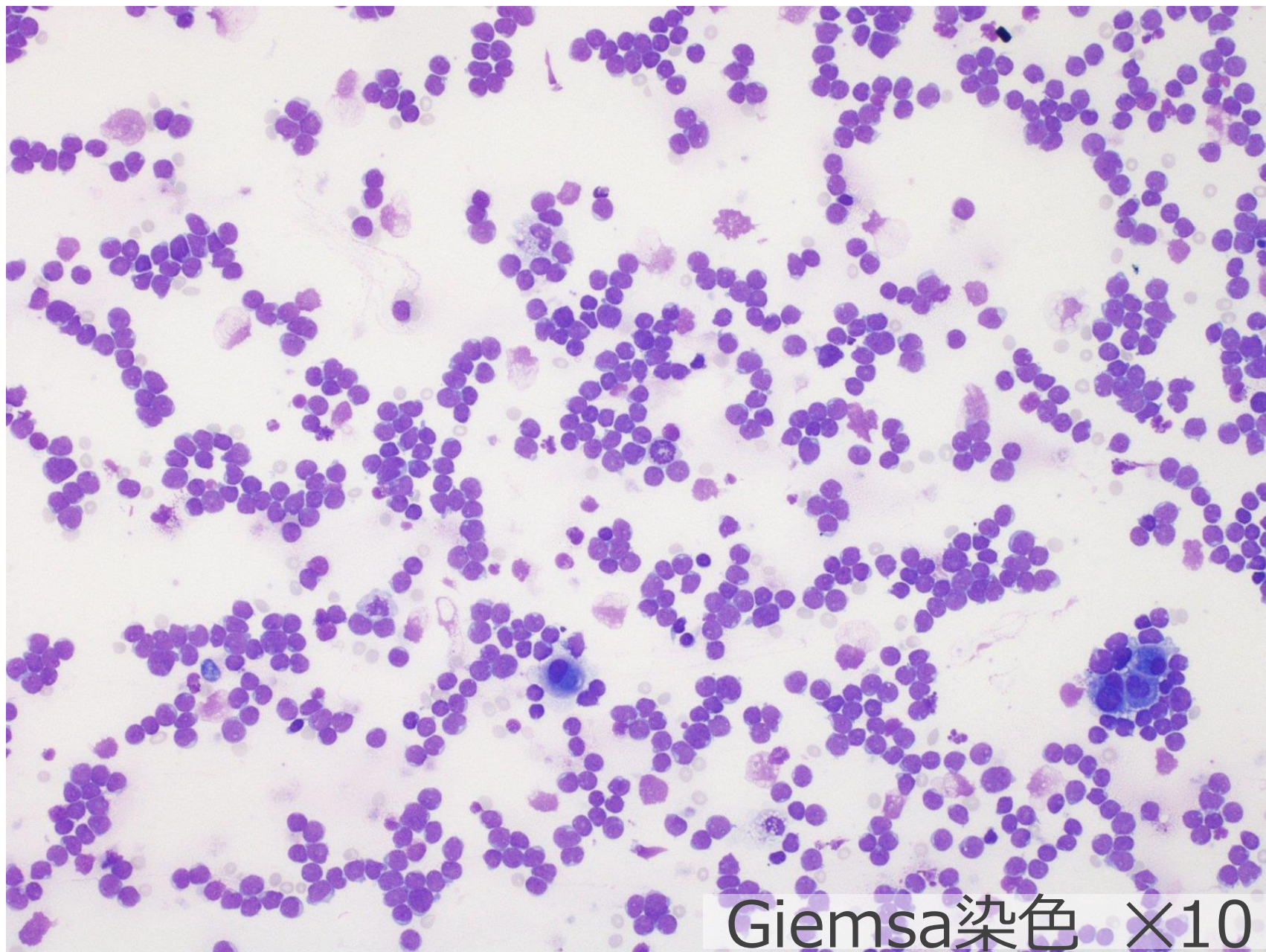

Giemsa染色 X10



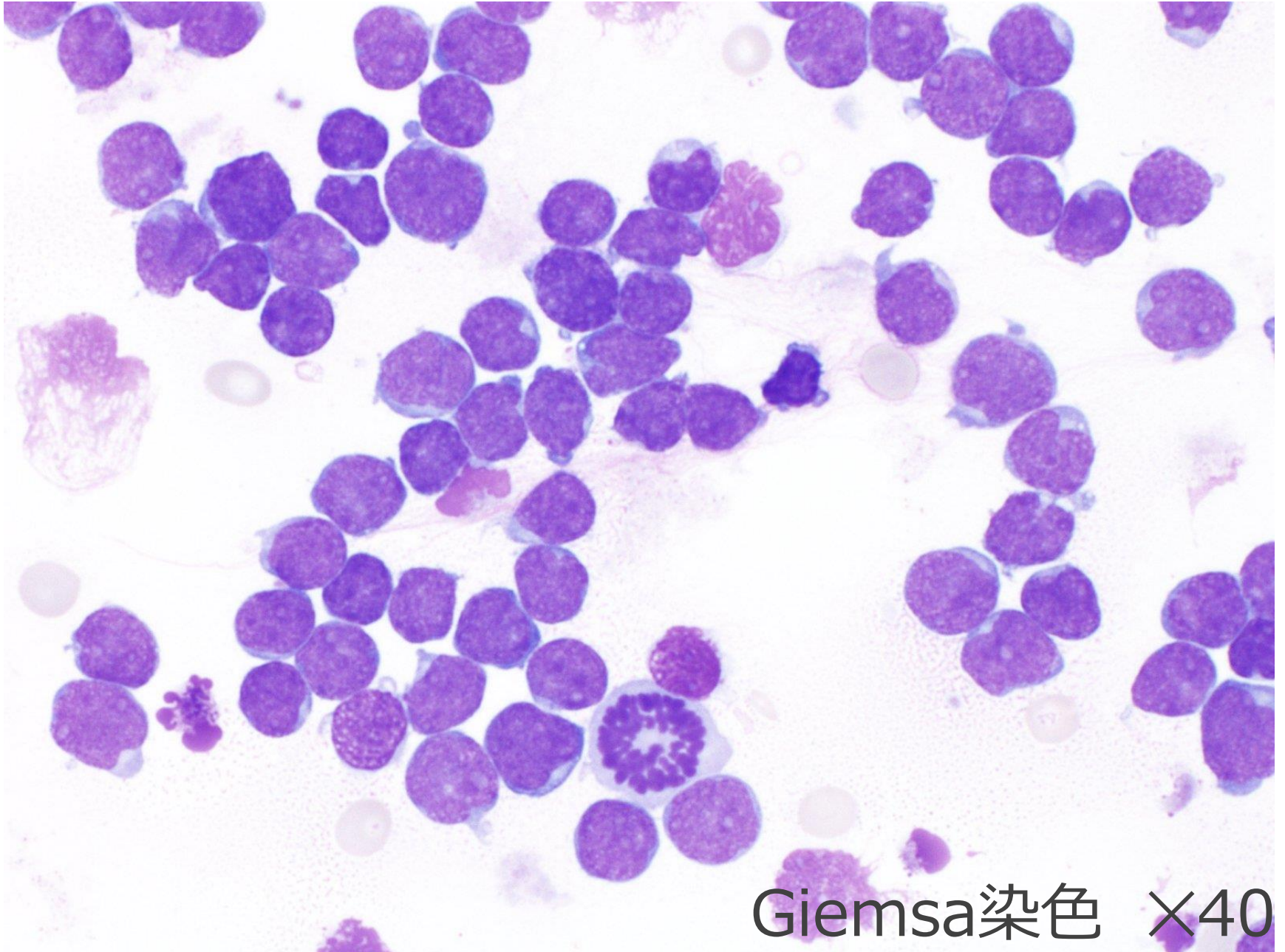

Giemsa染色 ×40



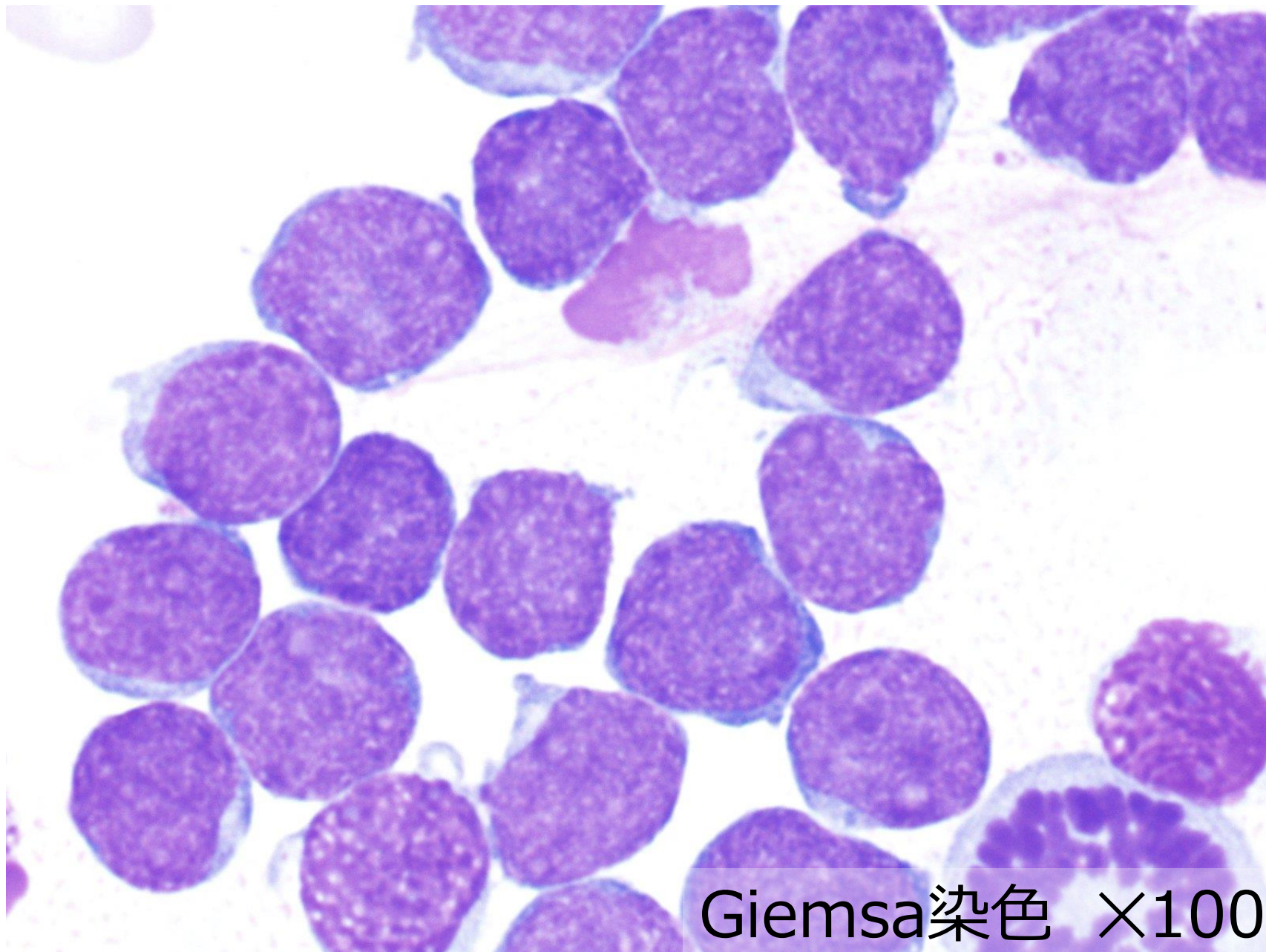

Giemsa染色 ×100

選択肢

1. 結核性心膜炎
2. びまん性大細胞型B細胞リンパ腫
3. リンパ芽球性リンパ腫
4. 小細胞癌
5. PNET/Ewing肉腫