

症例2 子宮内膜

患者:50代女性, 月経周期不明,
更年期症状改善のためHRT(ホルモン補充療法)5年継続中

既往歴:CTにて肝血管腫

主訴・現病歴:

呼吸苦, 吸気時喘鳴があった為近医受診, 胸部レントゲンで右胸水を認め
当院救急外来紹介となった.

精査のためCT, MRI施行し腹水, 右付属器腫瘍を指摘されたため産婦人科紹介
受診された.

検体・採取方法:子宮内膜 エンドサイト パパニコロウ染色



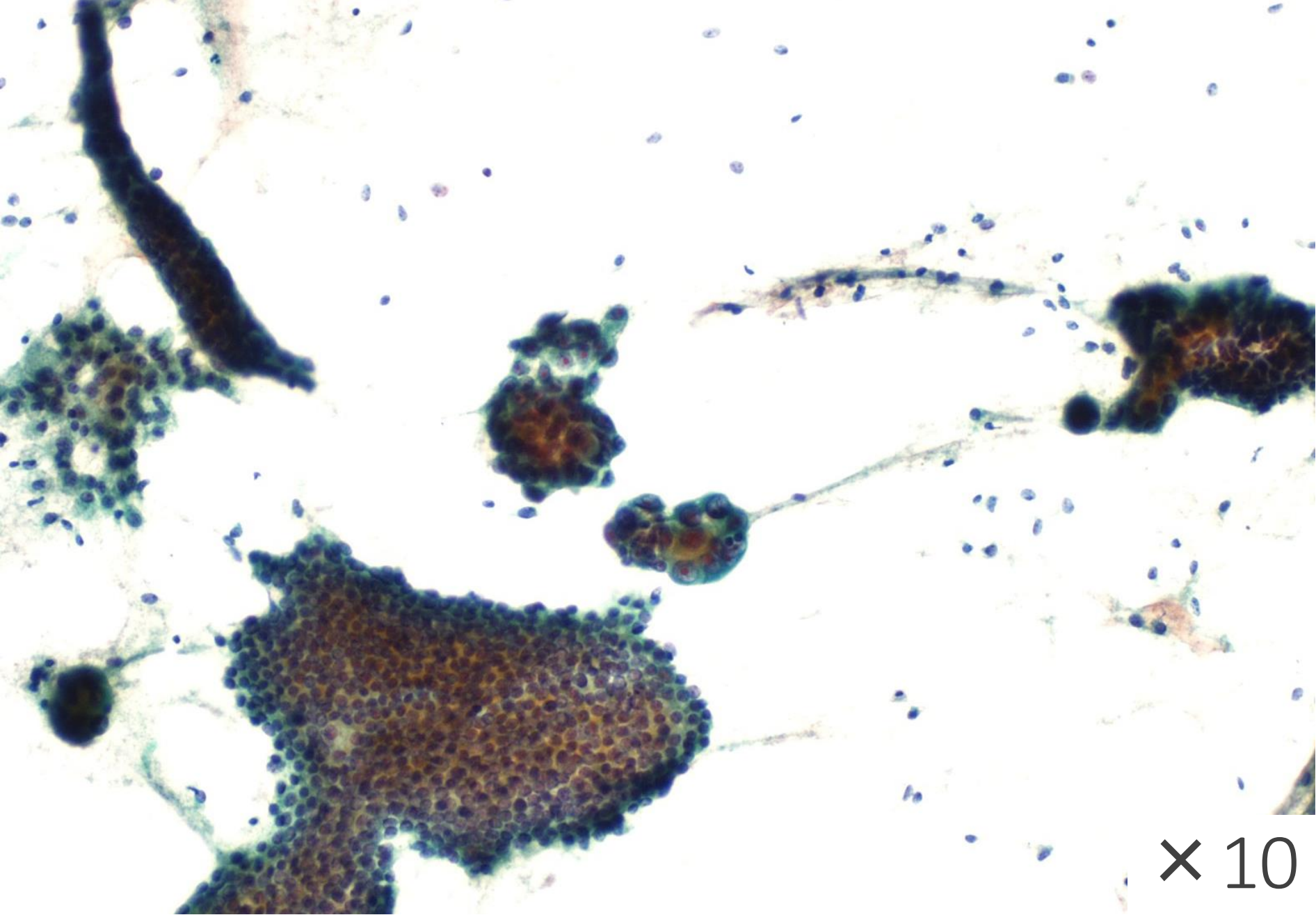

× 10



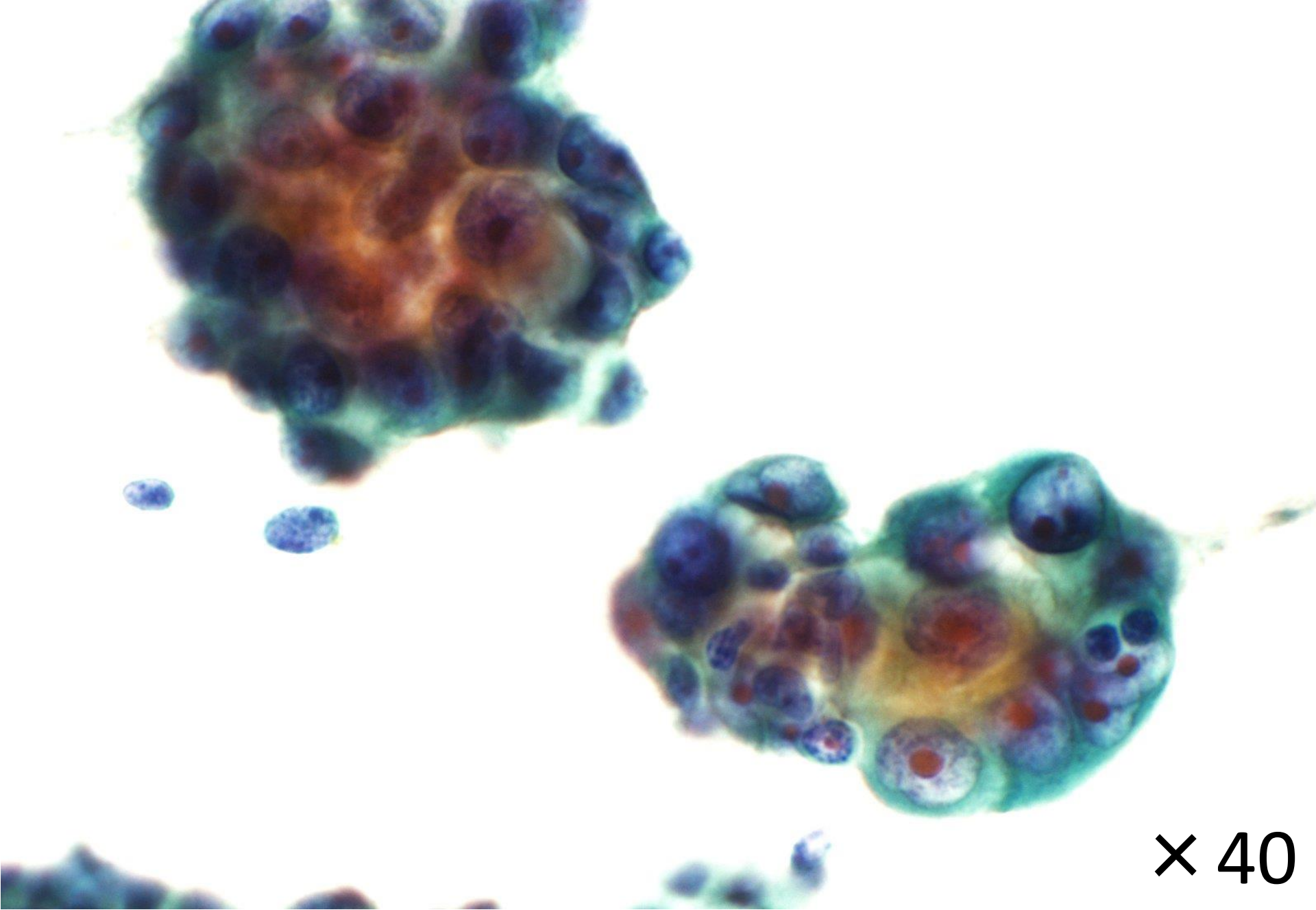

× 40



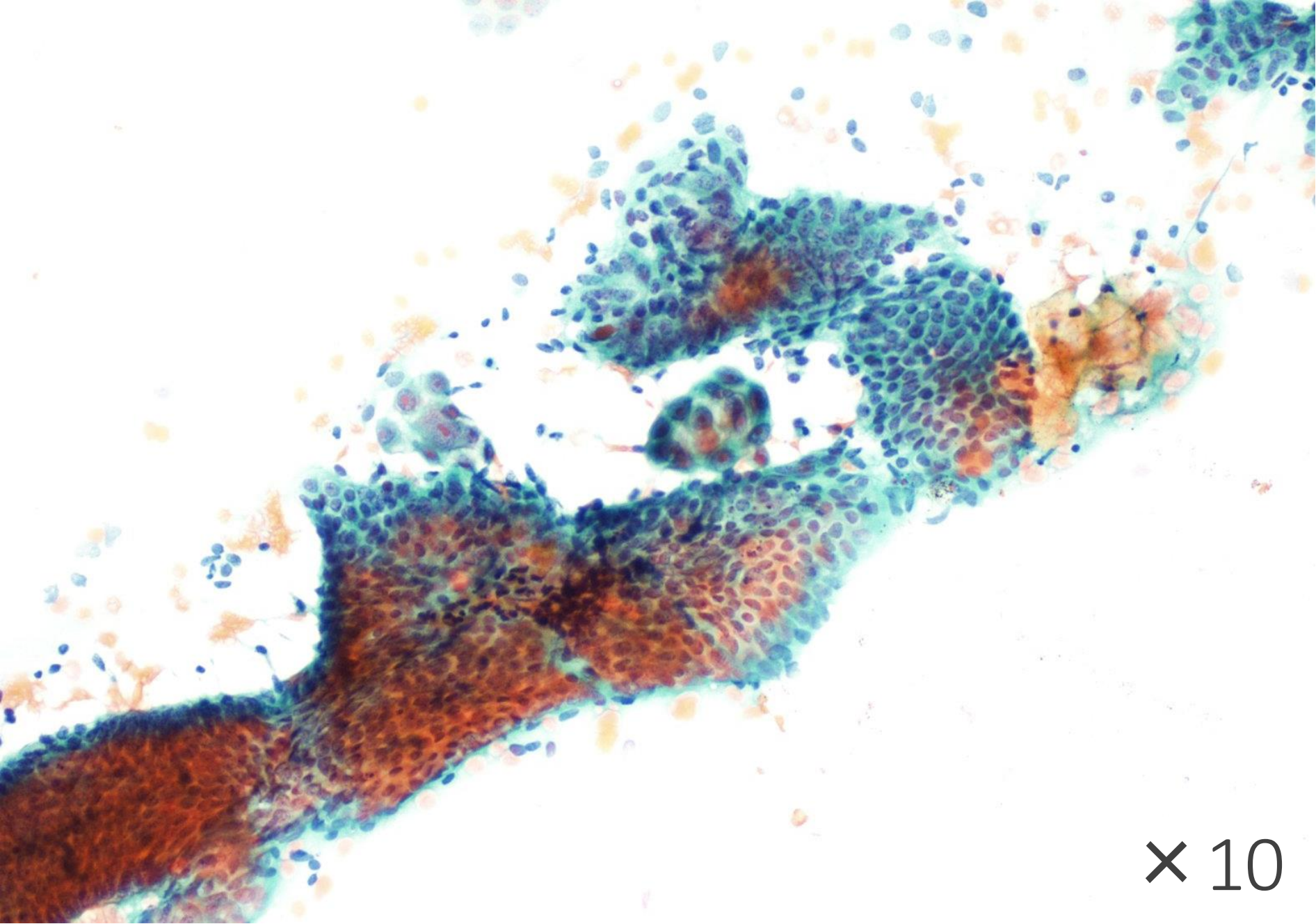

× 10



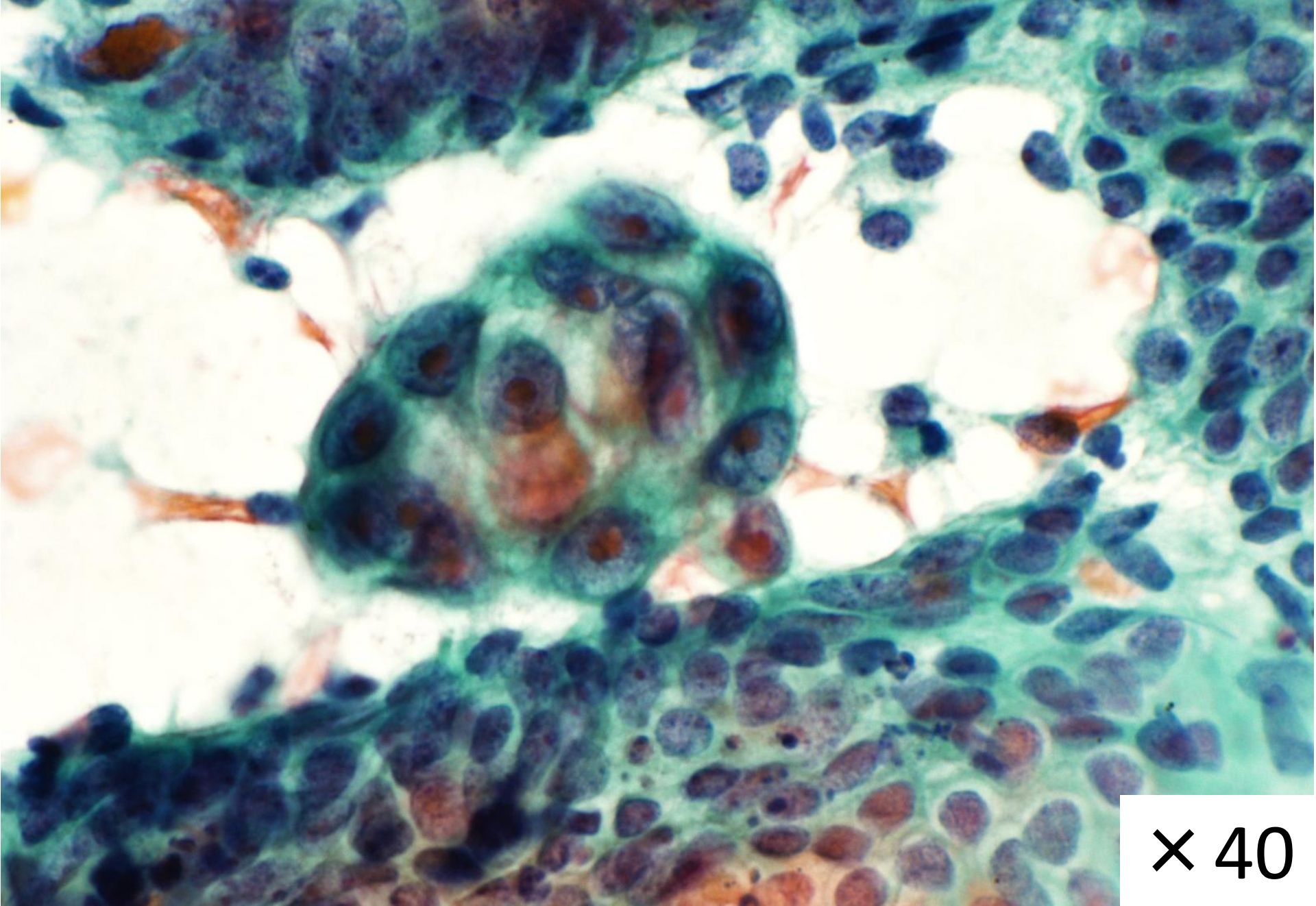

× 40



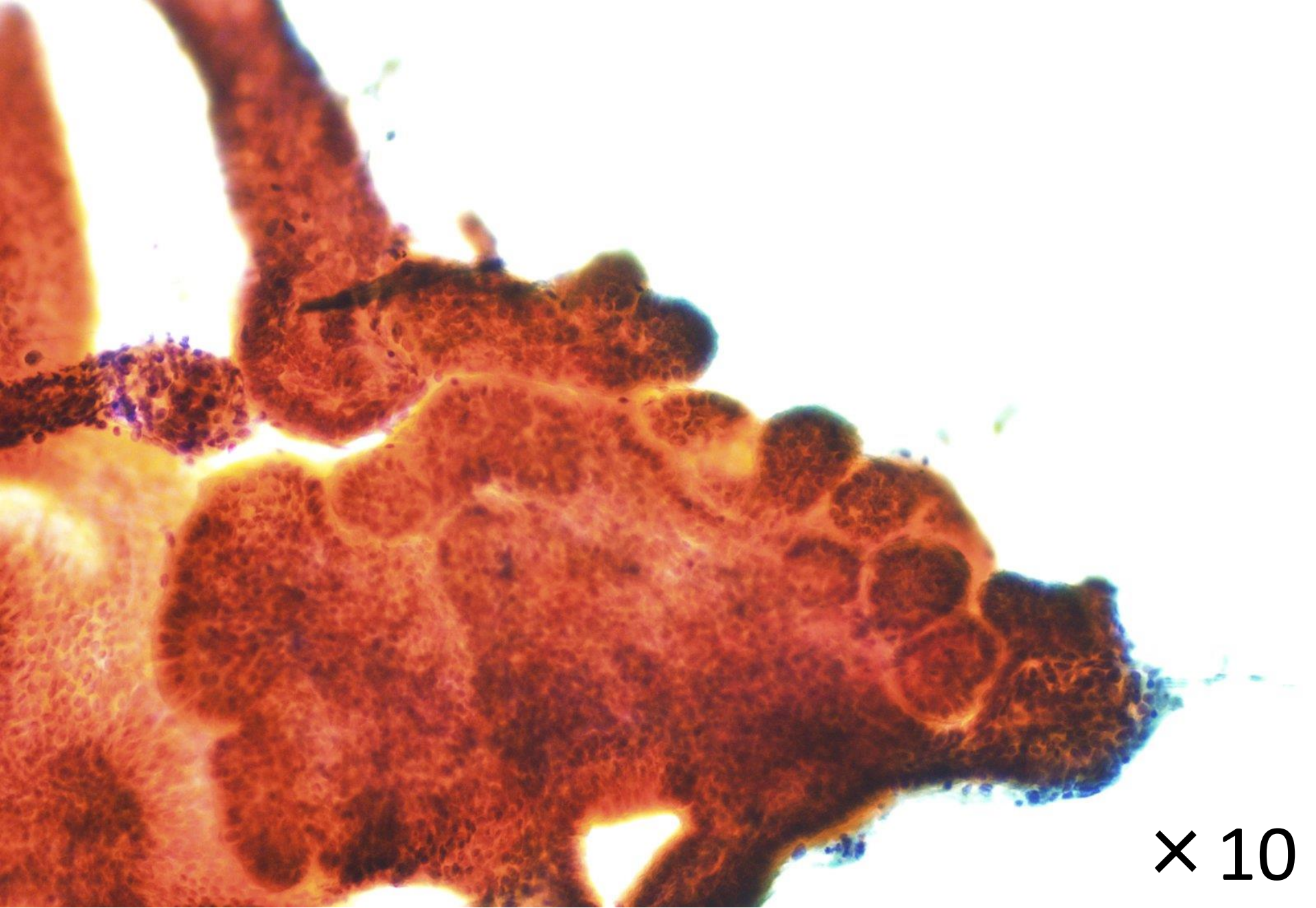

× 10



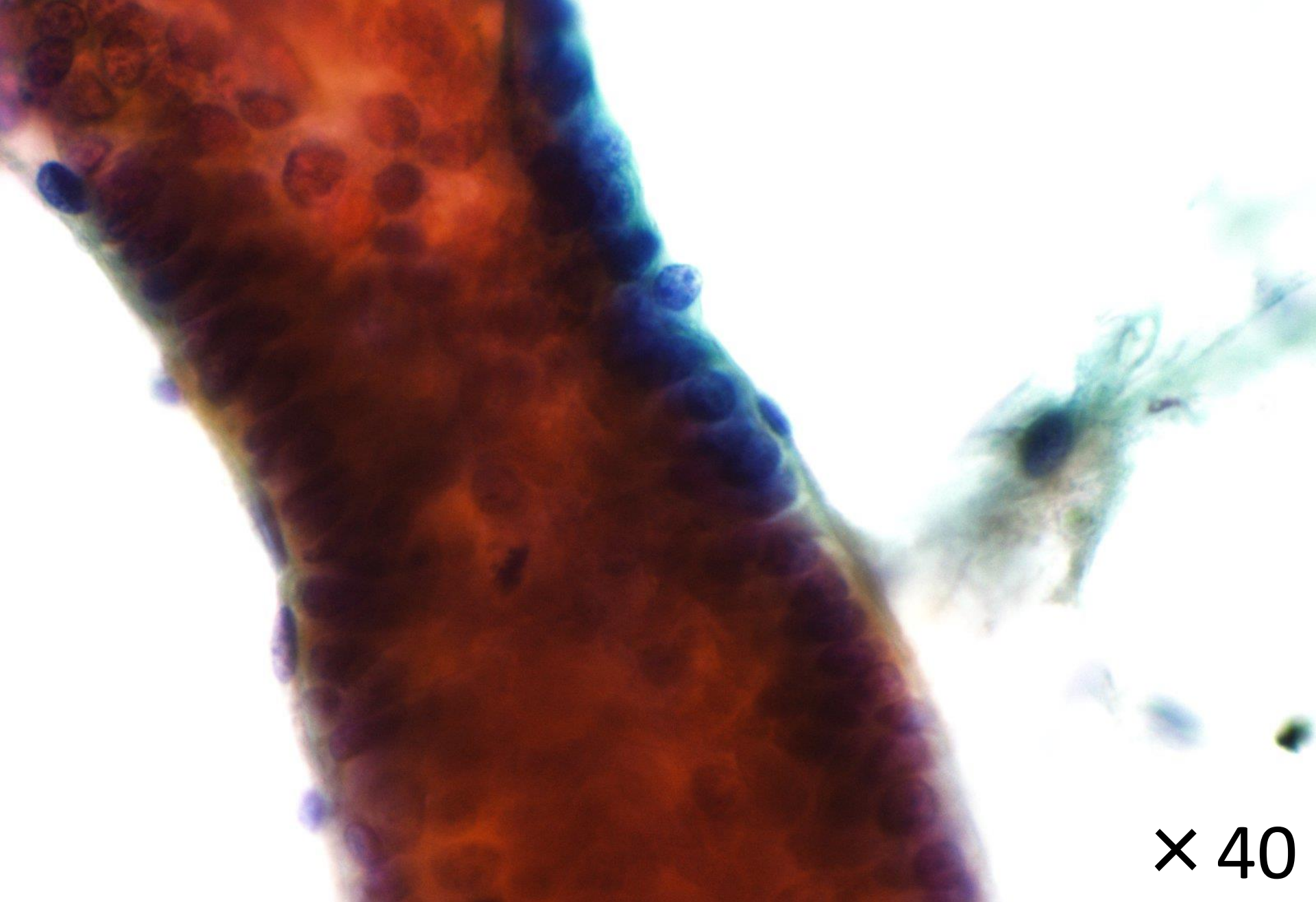

× 40



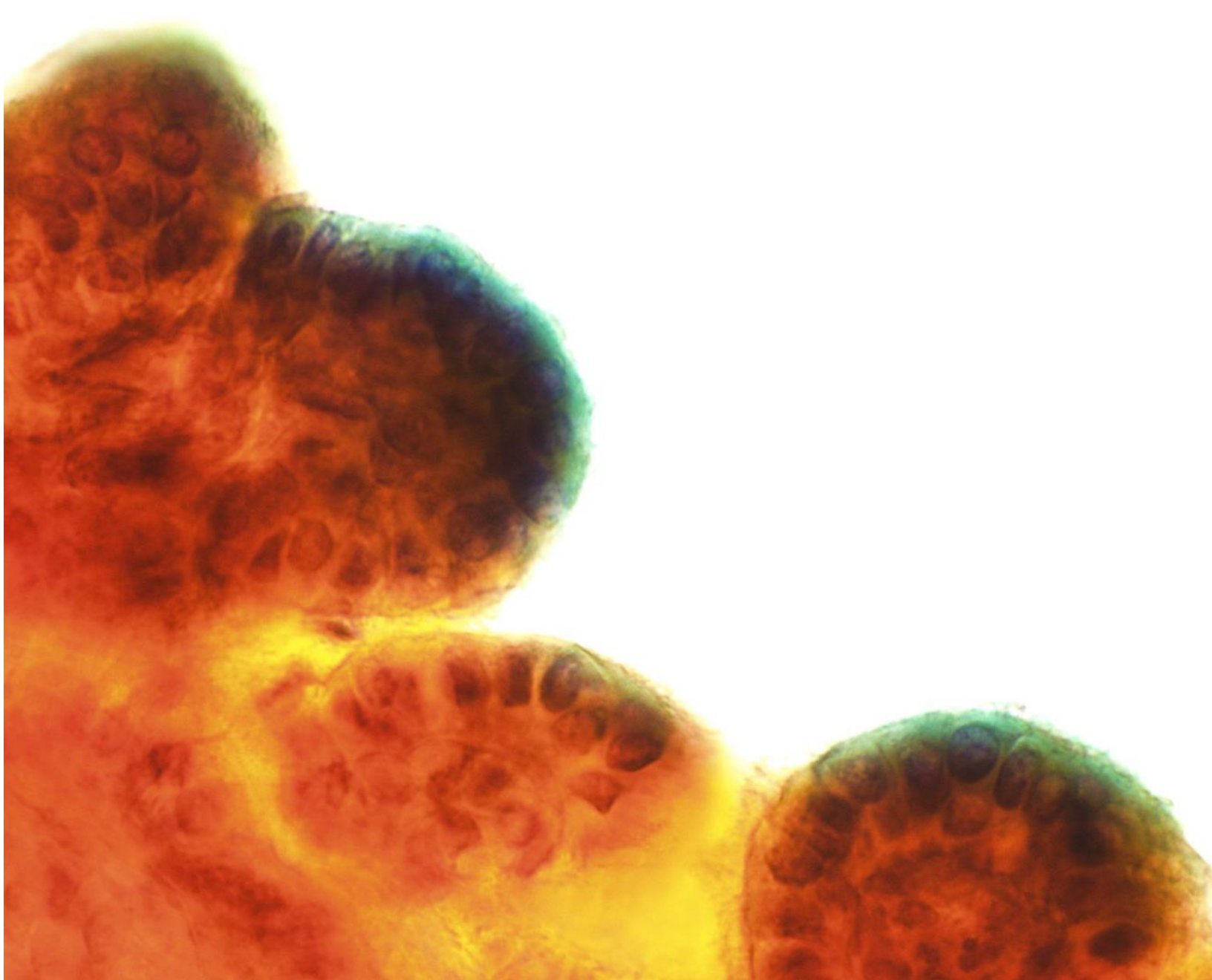

× 40