症例 4

患者 70代男性

臨床経過 めまい、ふらつきを主訴に受診された
CT、MRIにおいて左眼窩内に辺縁明瞭な
21mm大の腫瘍を認められた

検体 眼窩腫瘍 捺印細胞診



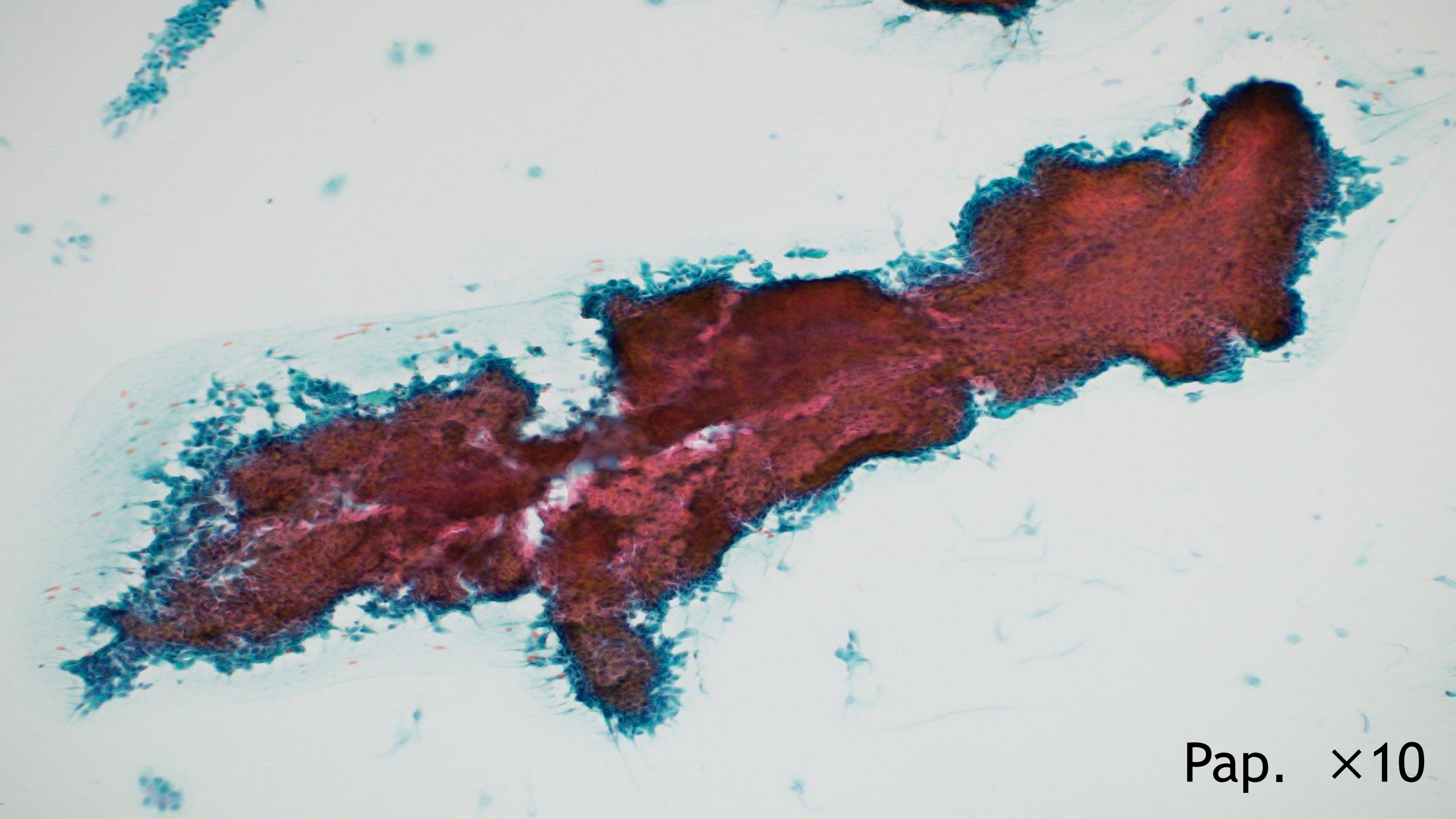

Pap. $\times 10$



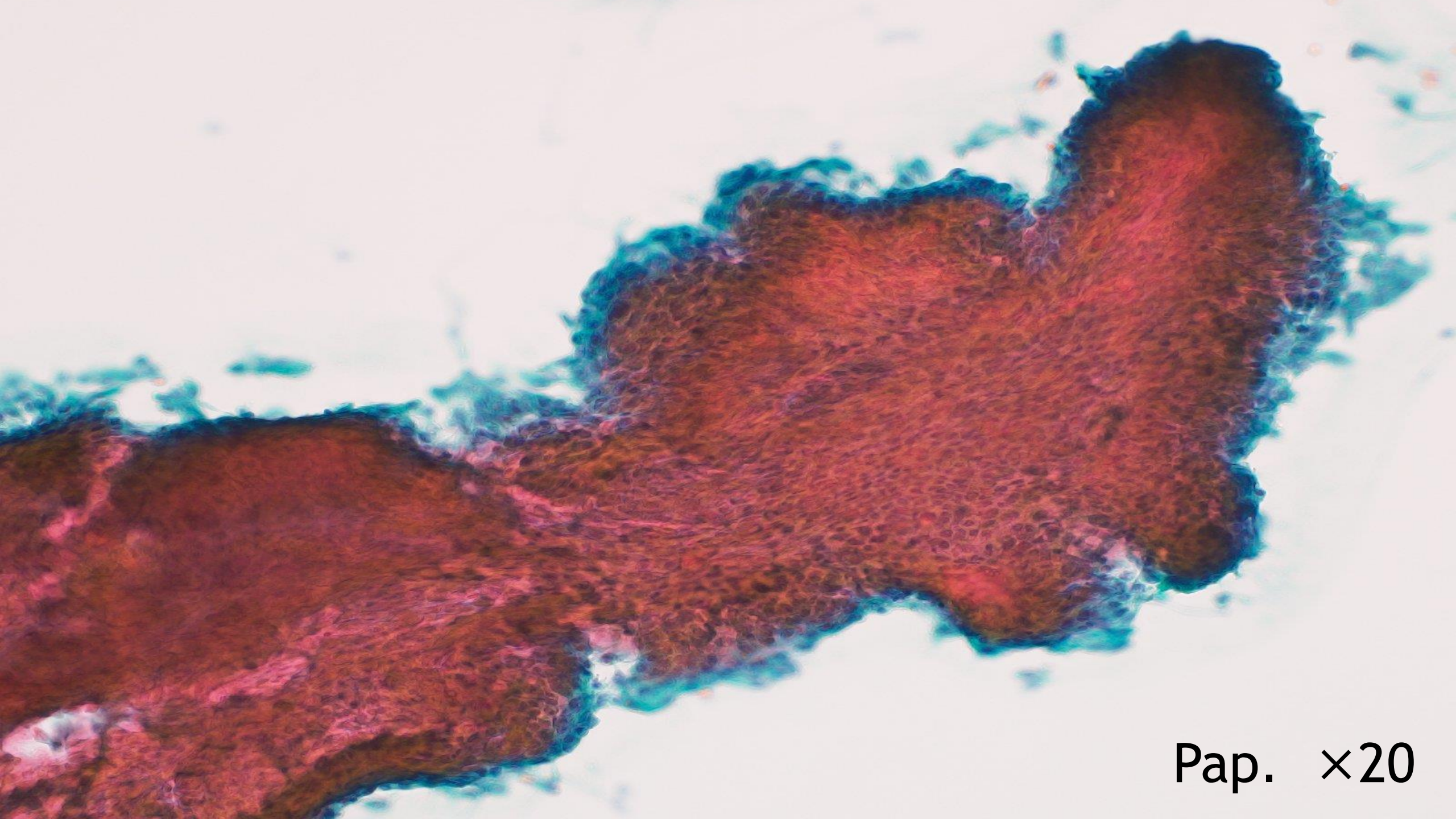

Pap. ×20



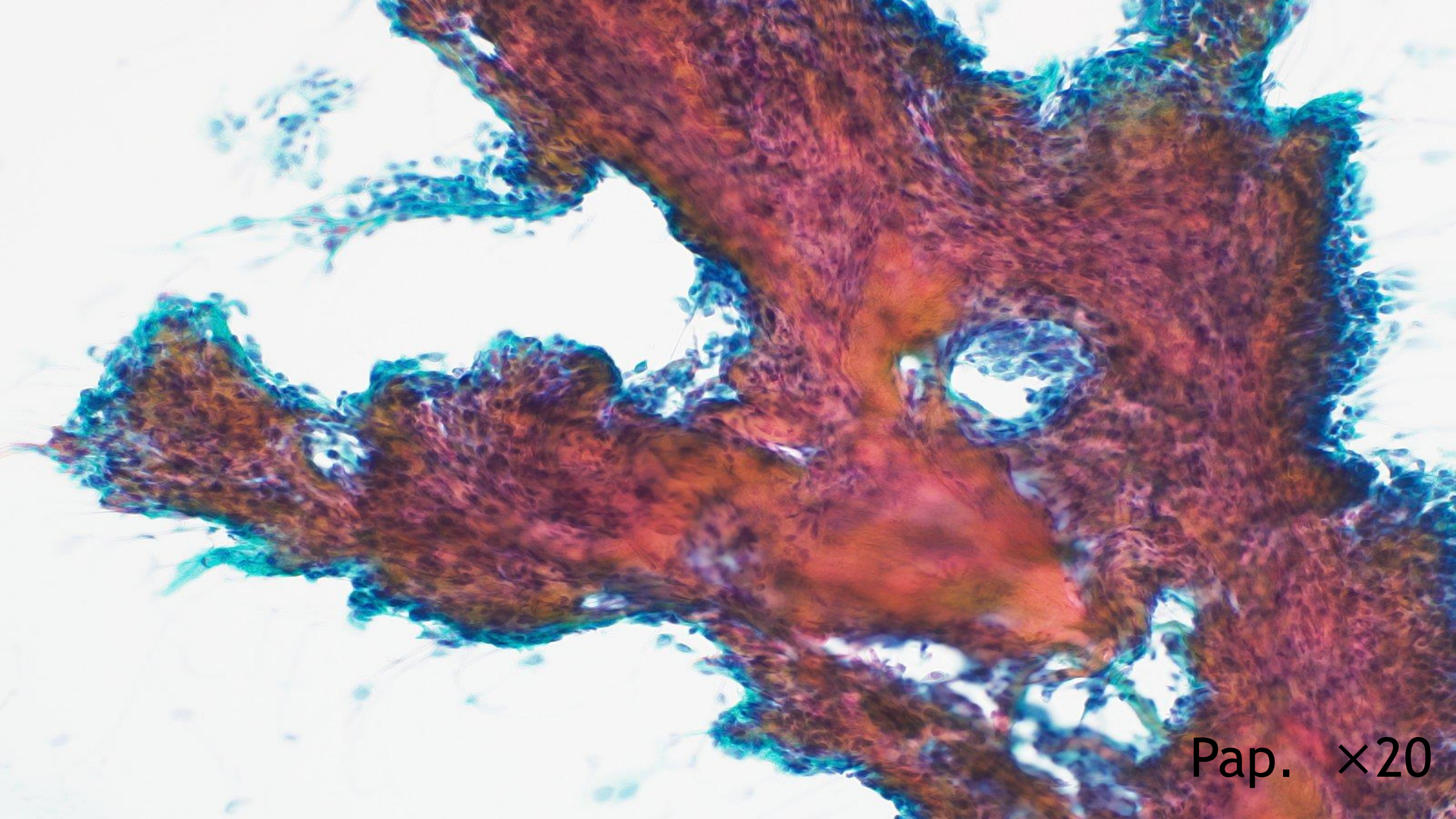

Pap. ×20



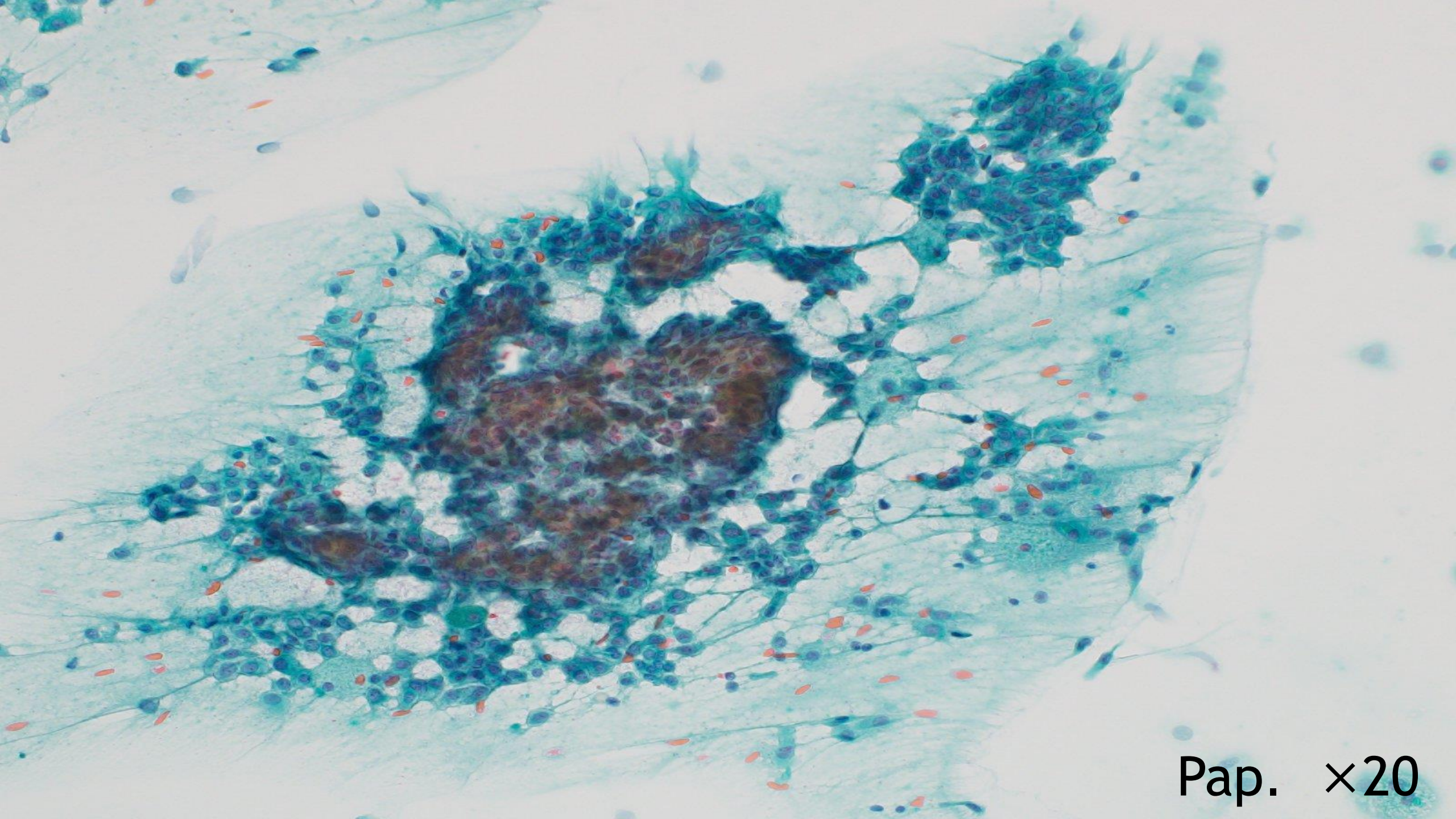

Pap. ×20



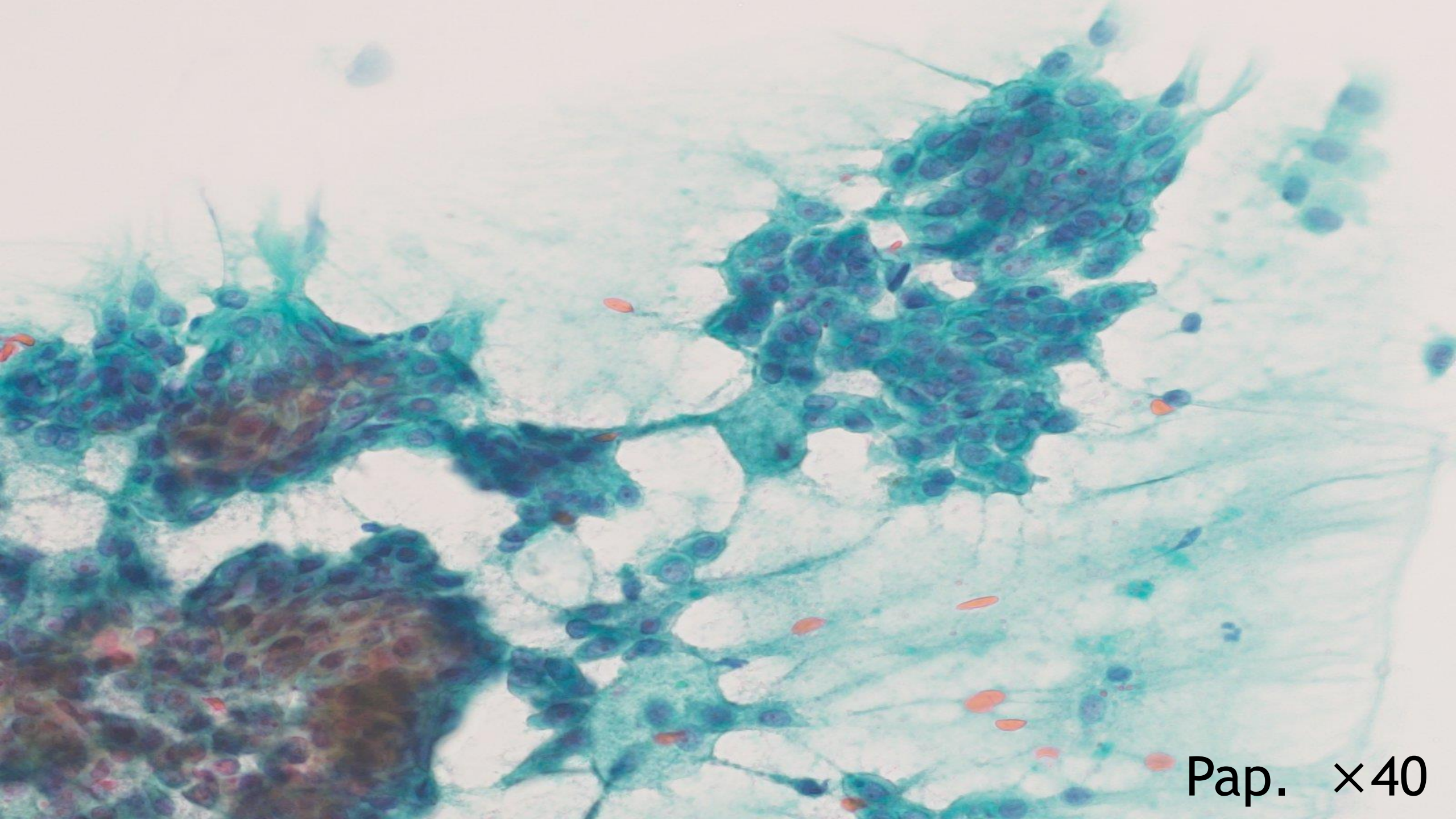

Pap. ×40