

症例2

20代、男性

既往歴：肺気胸（10年前手術）

喫煙：3本/日（3年間） 現在は禁煙

飲酒：ビール350mL/週1回

左頸部リンパ節腫脹

材料：左頸部リンパ節 捺印



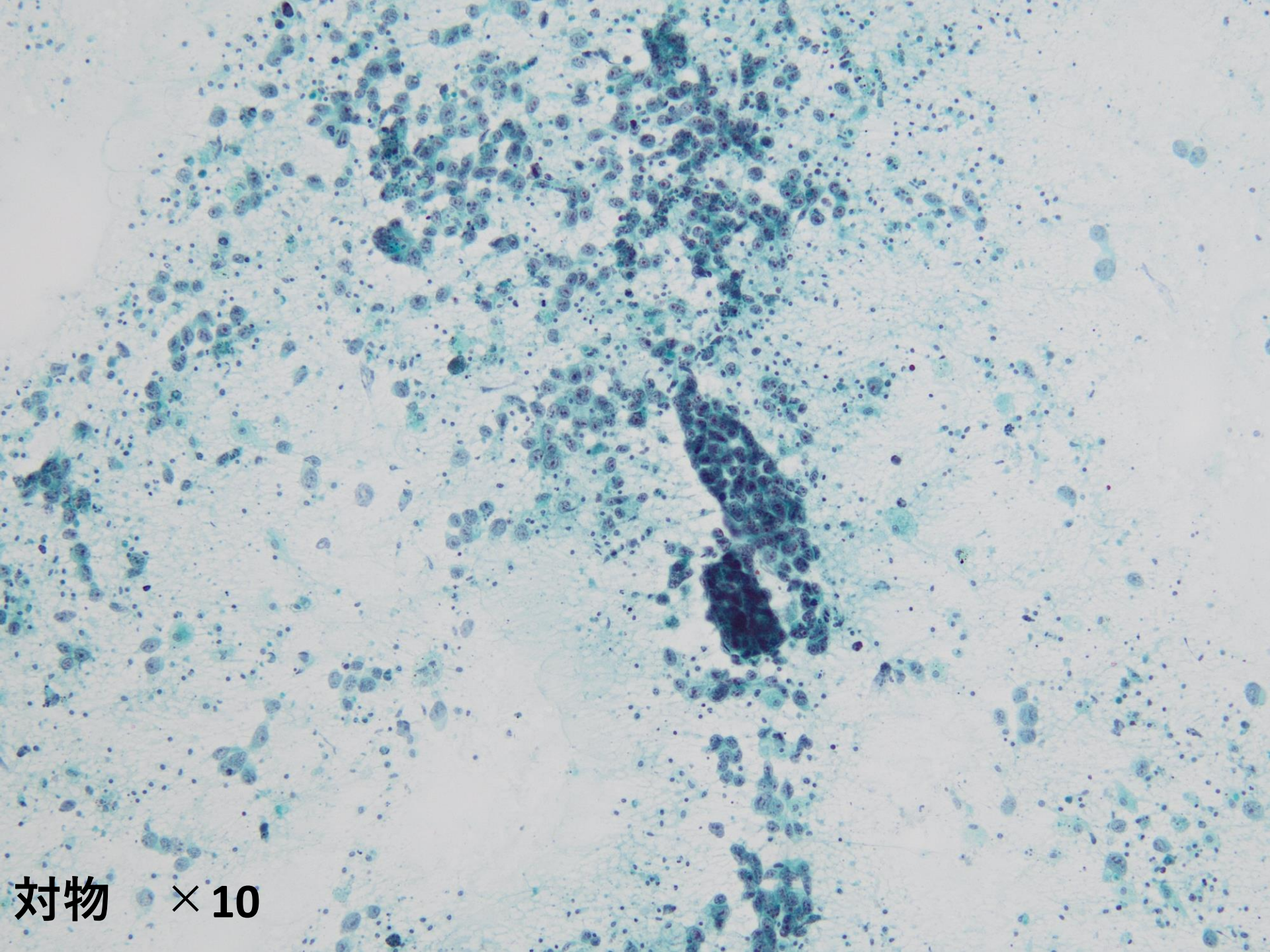

対物 × 10

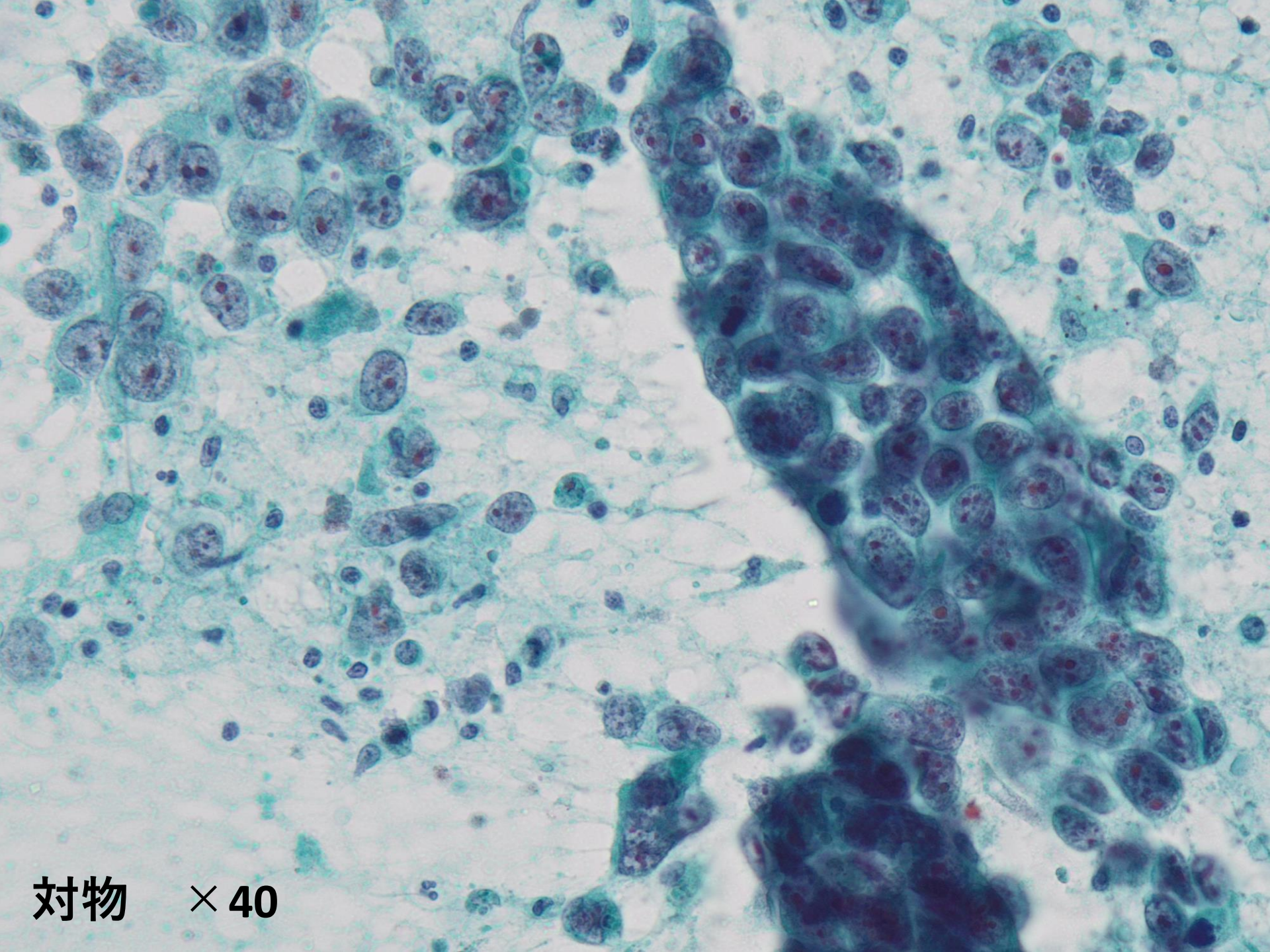

対物 × 40

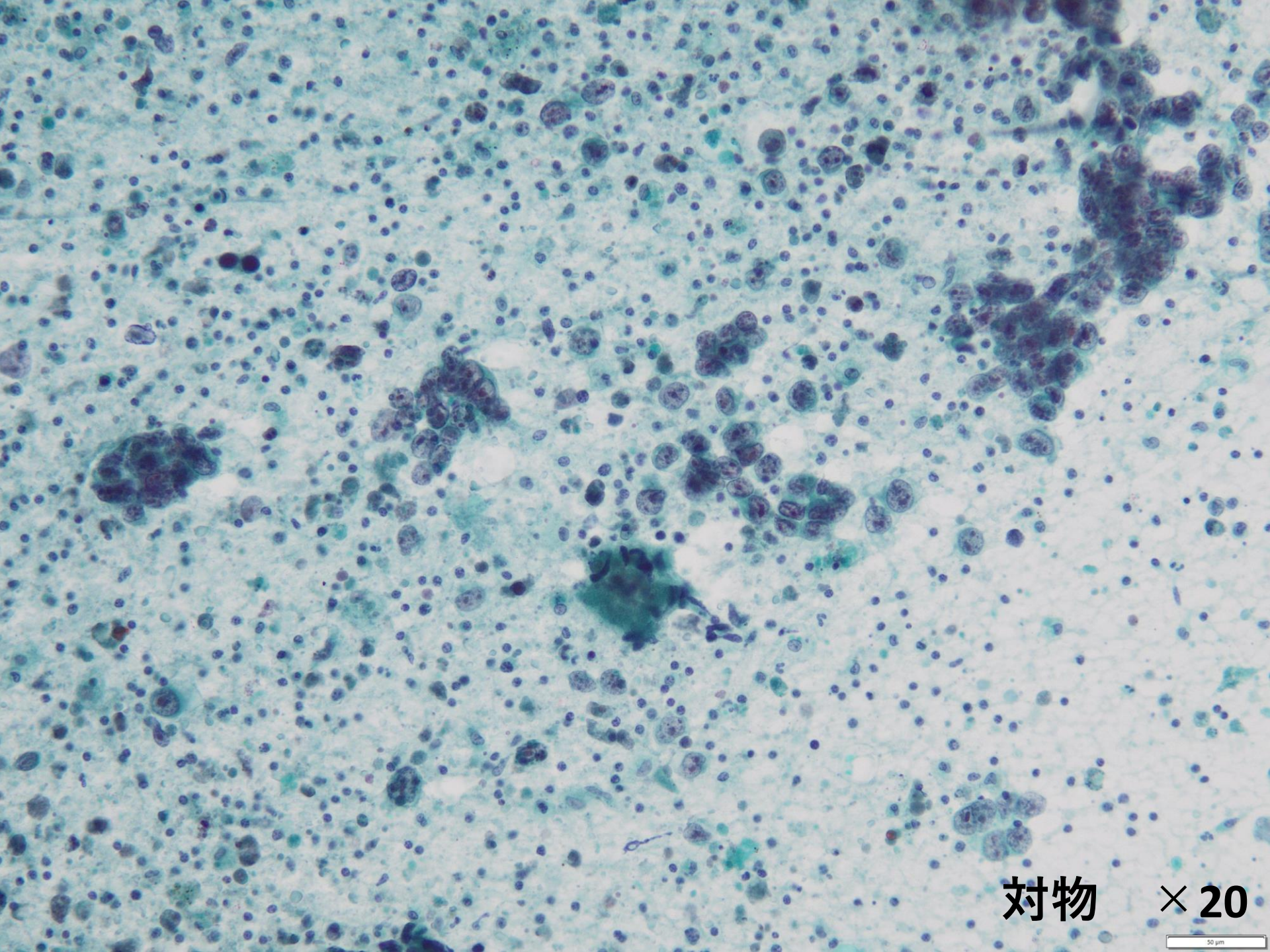

対物 × 20

50 μm



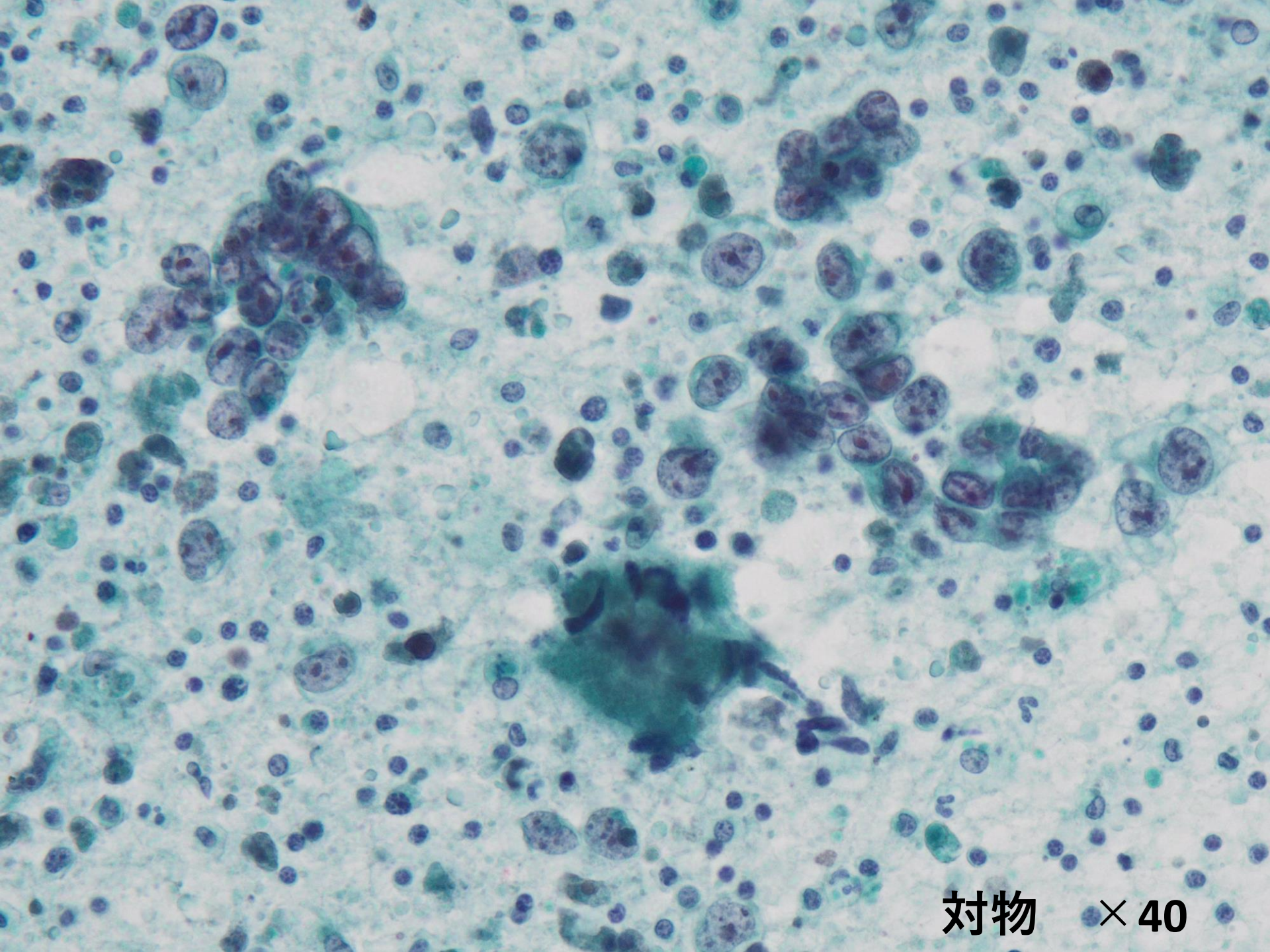

対物 × 40



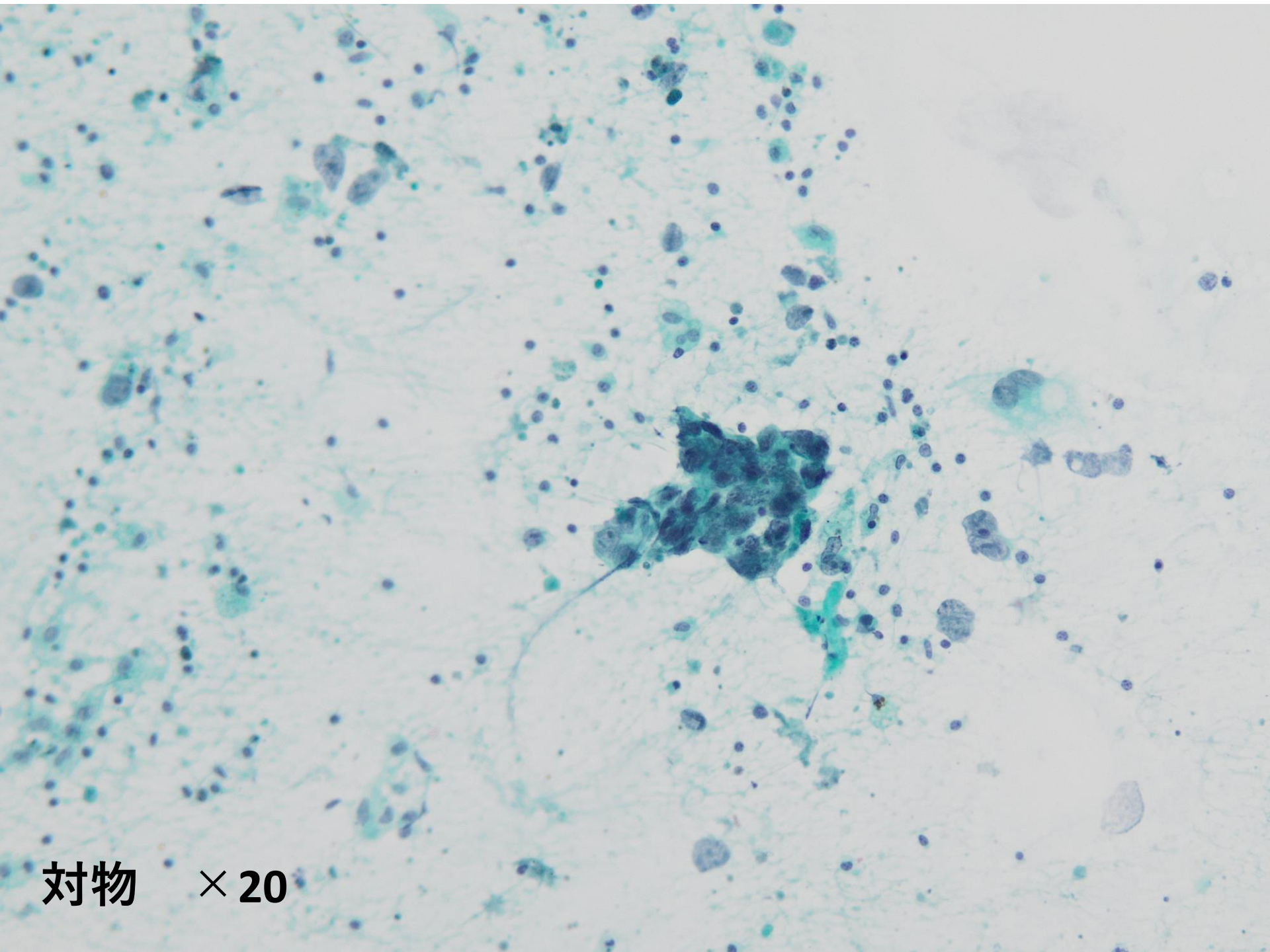

対物 × 20



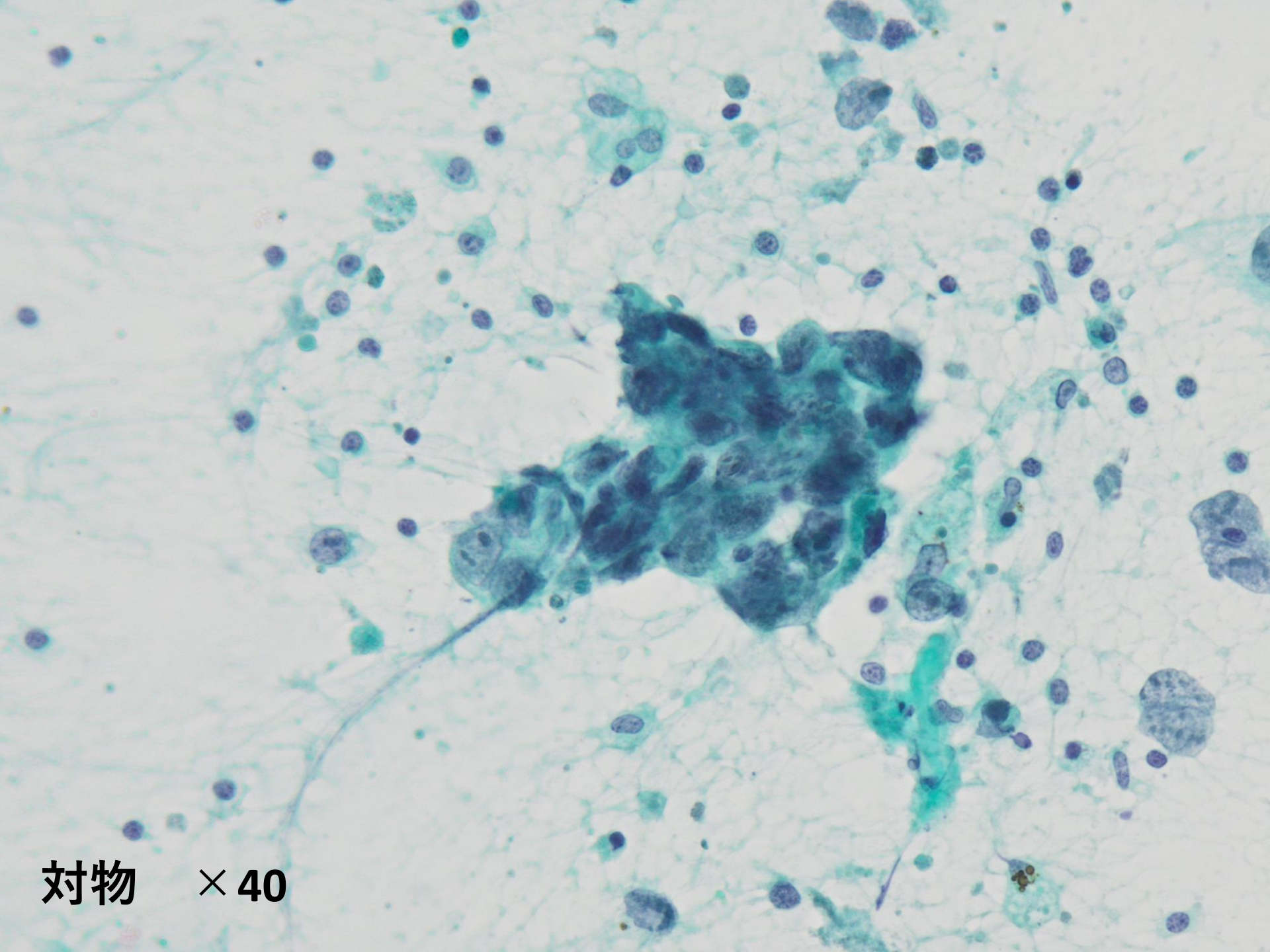

対物 × 40