

症 例 4 乳腺

【患 者】 50代 男性

【現病歴】 2016年～右乳房腫瘤自覚. 徐々に増大.
2018年～痛み出現、増大傾向.
2022年～右上肢挙上不可となったため、
当院乳腺外科受診.

【臨床所見】 右乳房全体が20cm大に腫大、緊満した状態.
腋窩～肩に浮腫あり.
エコー検査で液体部分と充実部を認めた.

【臨床診断】 乳腺腫瘍

【検 体】 右胸部腫瘤内容液

【採 取 法】 穿刺吸引細胞診（すり合わせ法）

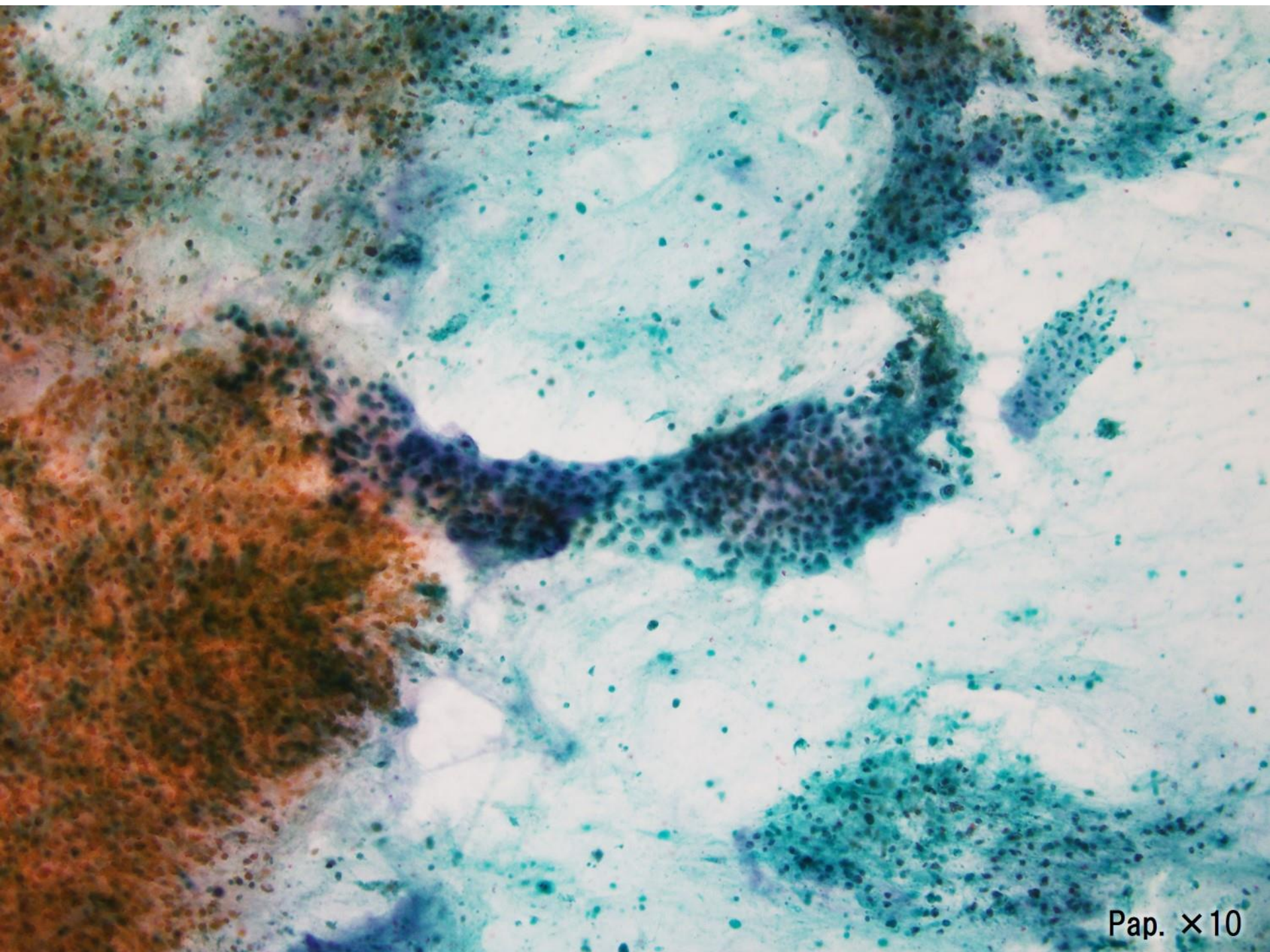

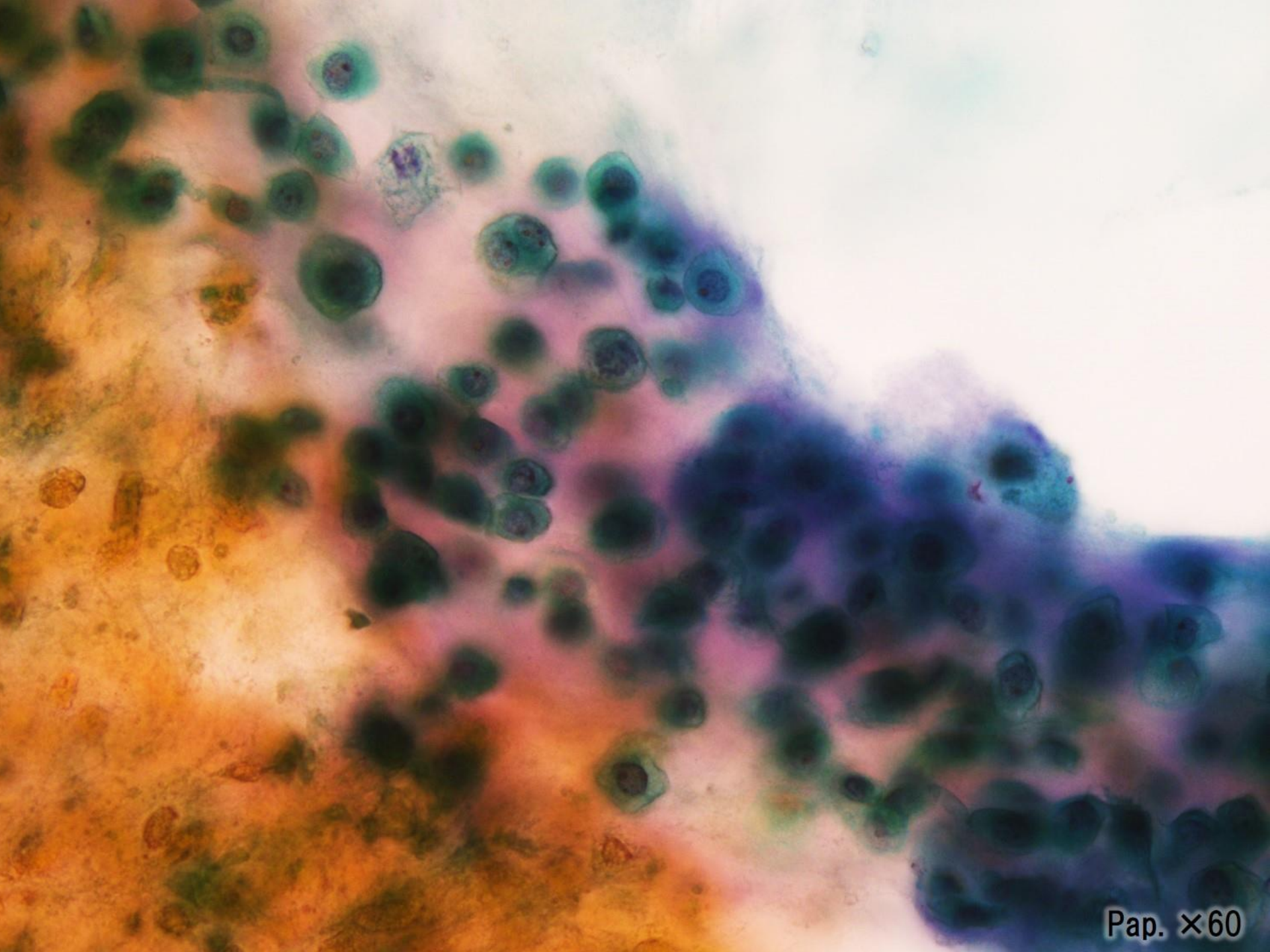

Pap. x60











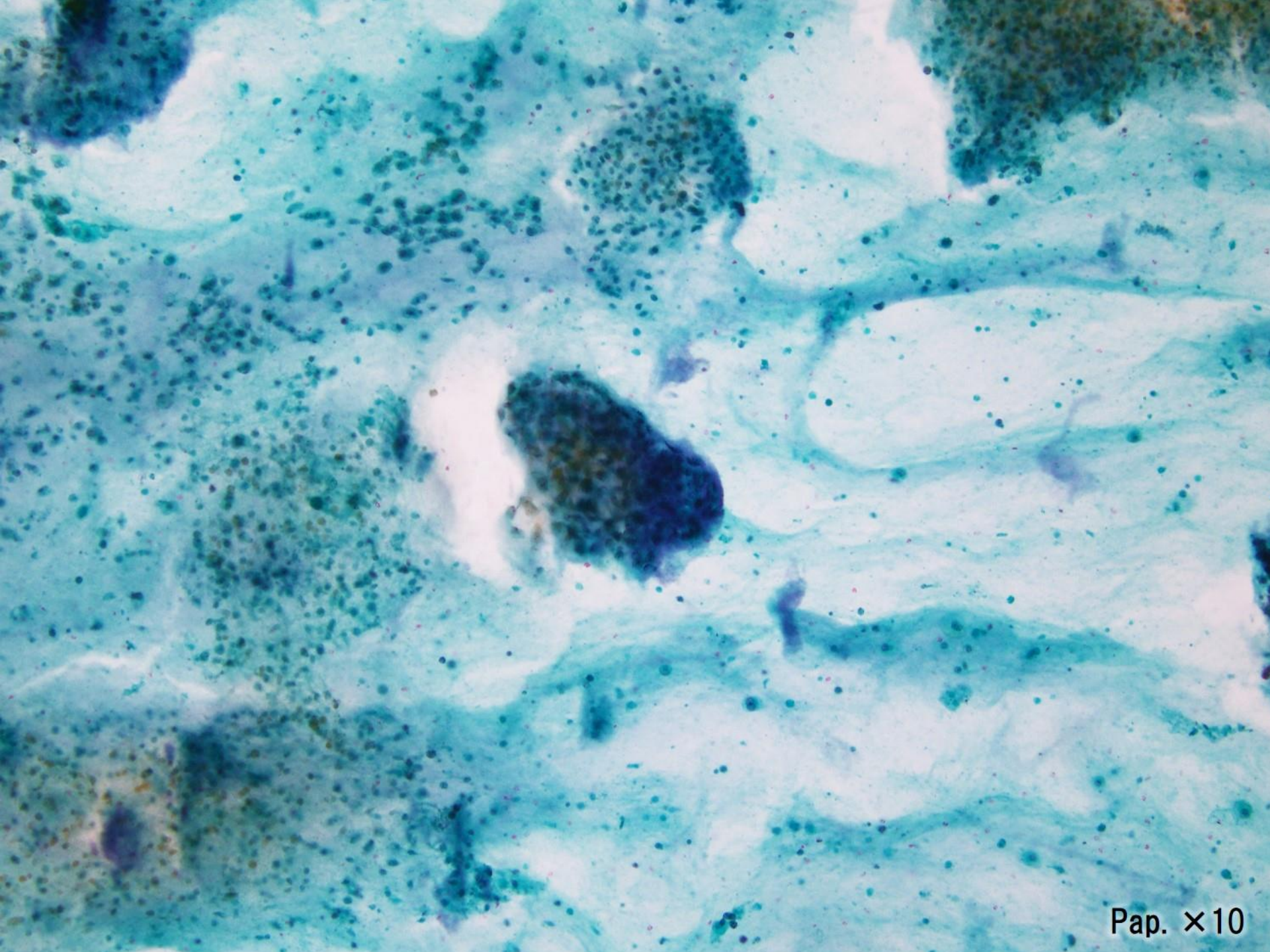

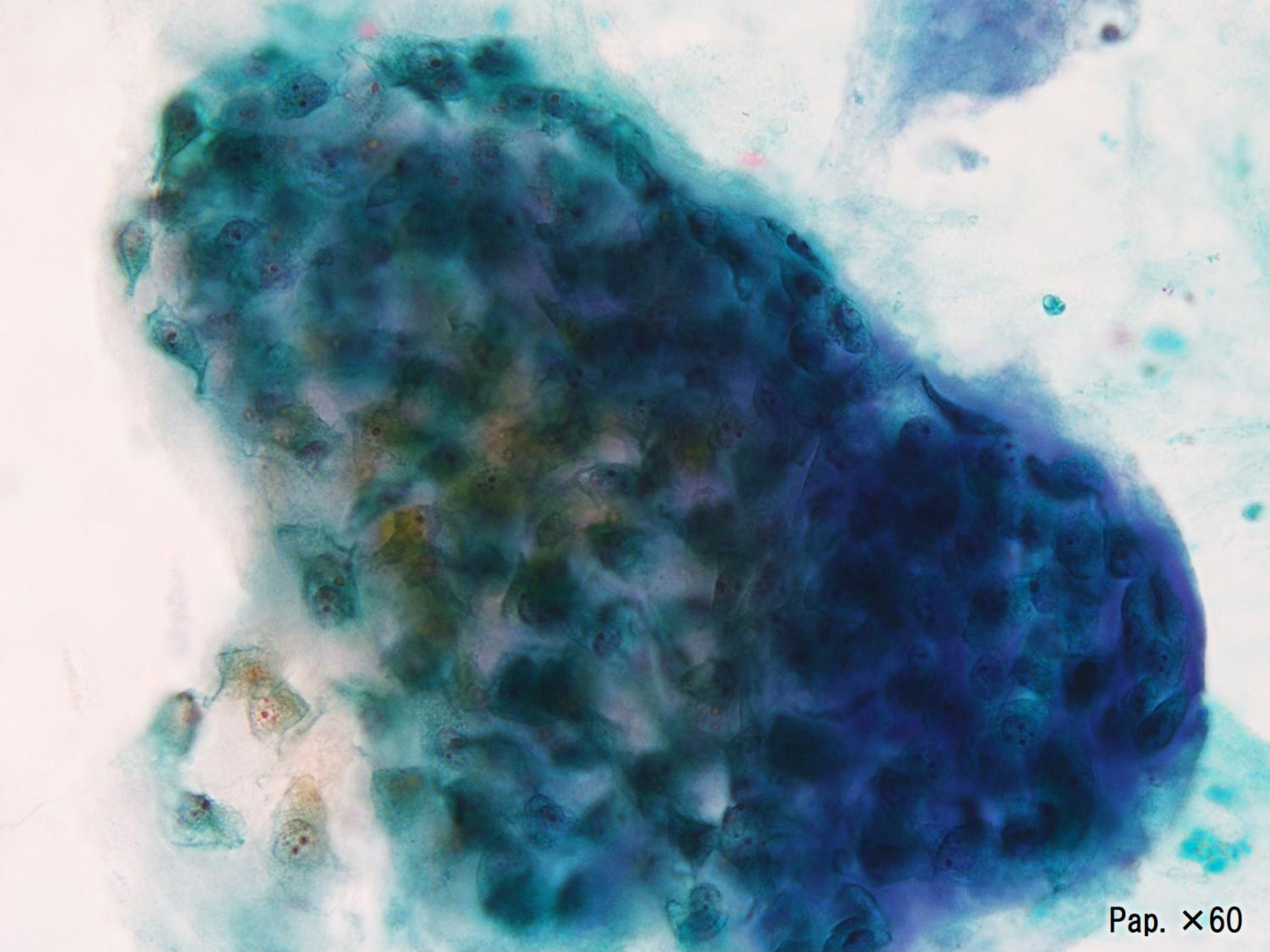

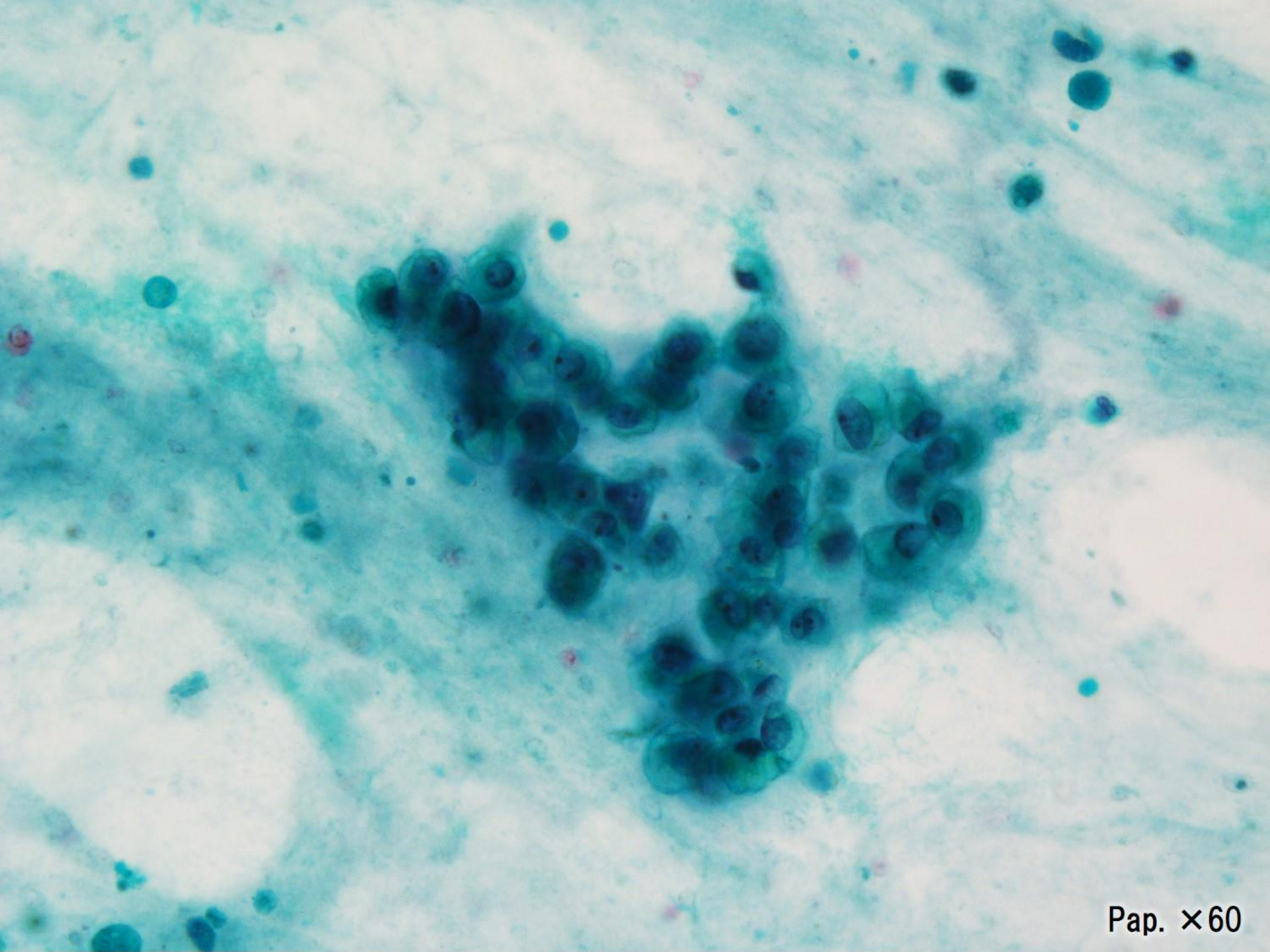

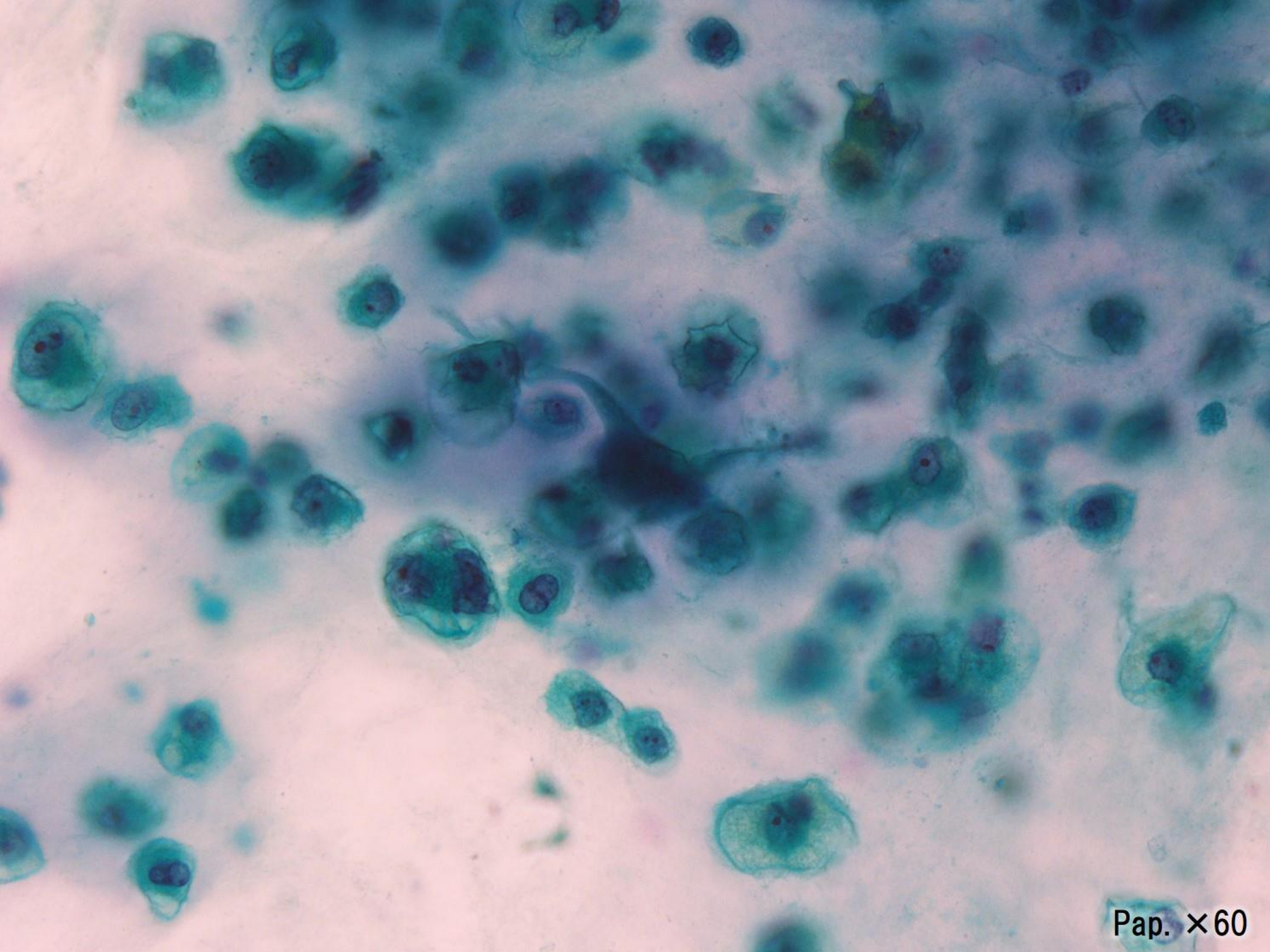

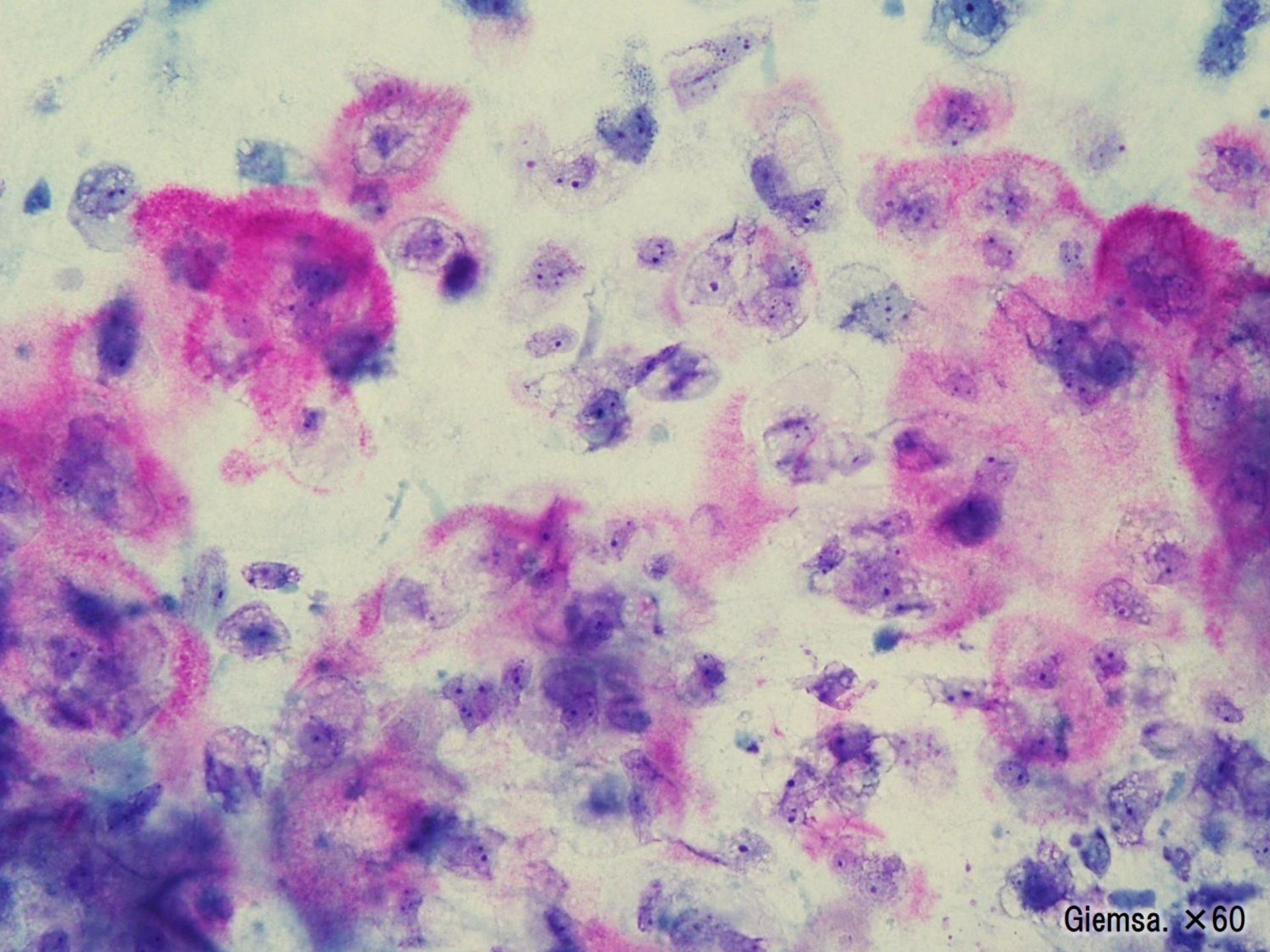

Giemsa. $\times 60$