

第54回多摩細胞診研究会

症例 4 脳腫瘍

2024/3/23

東京医科大学八王子医療センター
病理診断部 伊藤佑里恵

症例：60歳代，女性

主 訴 : 左前頭葉腫瘍， 高次機能障害， 右片麻痺，
易怒性

既往歴 : 背部巨大先天性母斑

家族歴 : 特になし

症例：60歳代，女性

MRI画像



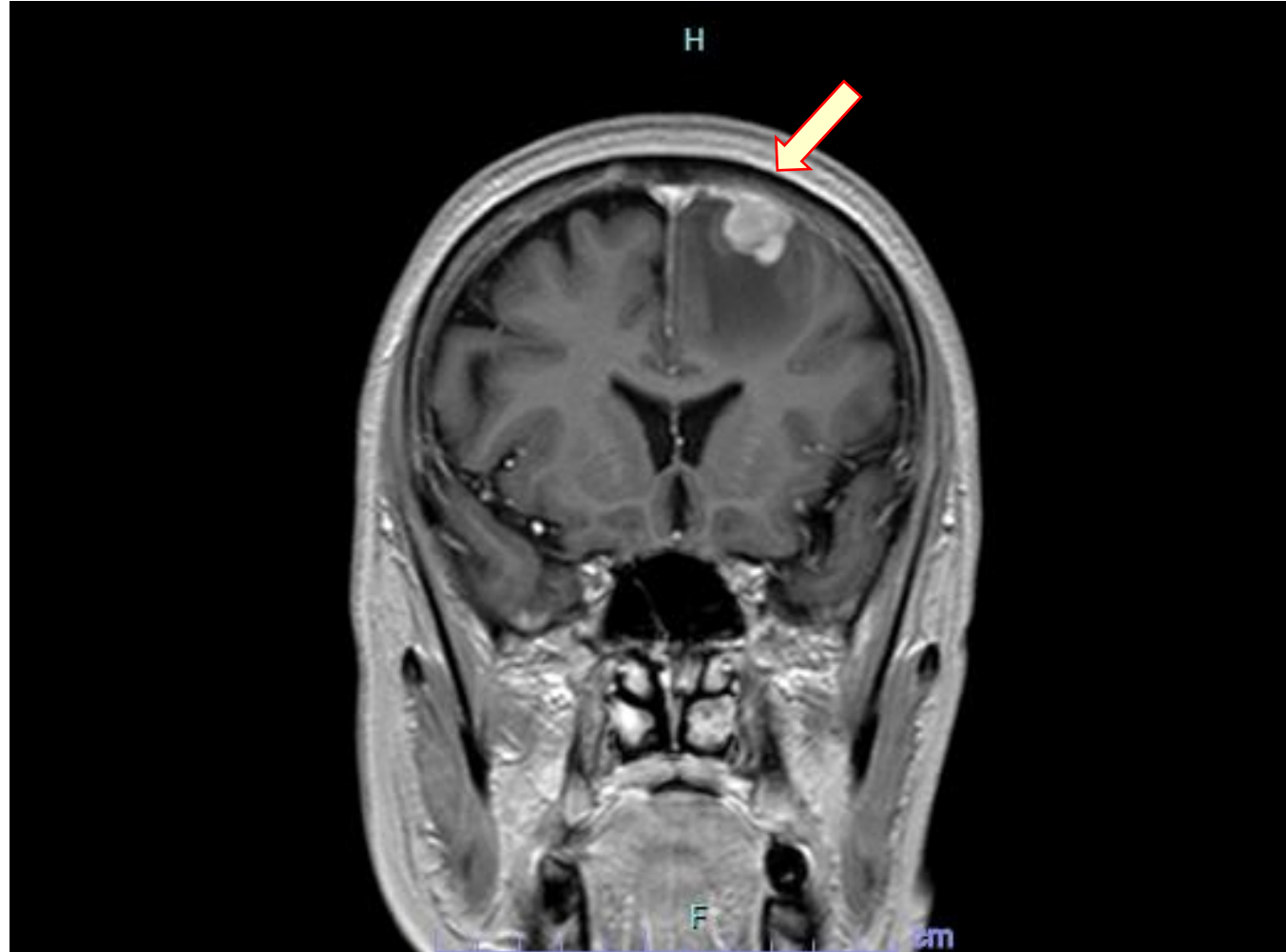

左前頭葉に腫瘍性病変を認める.

材料：腦腫瘍 手術時捺印細胞診

腦腫瘍 手術時捺印細胞診



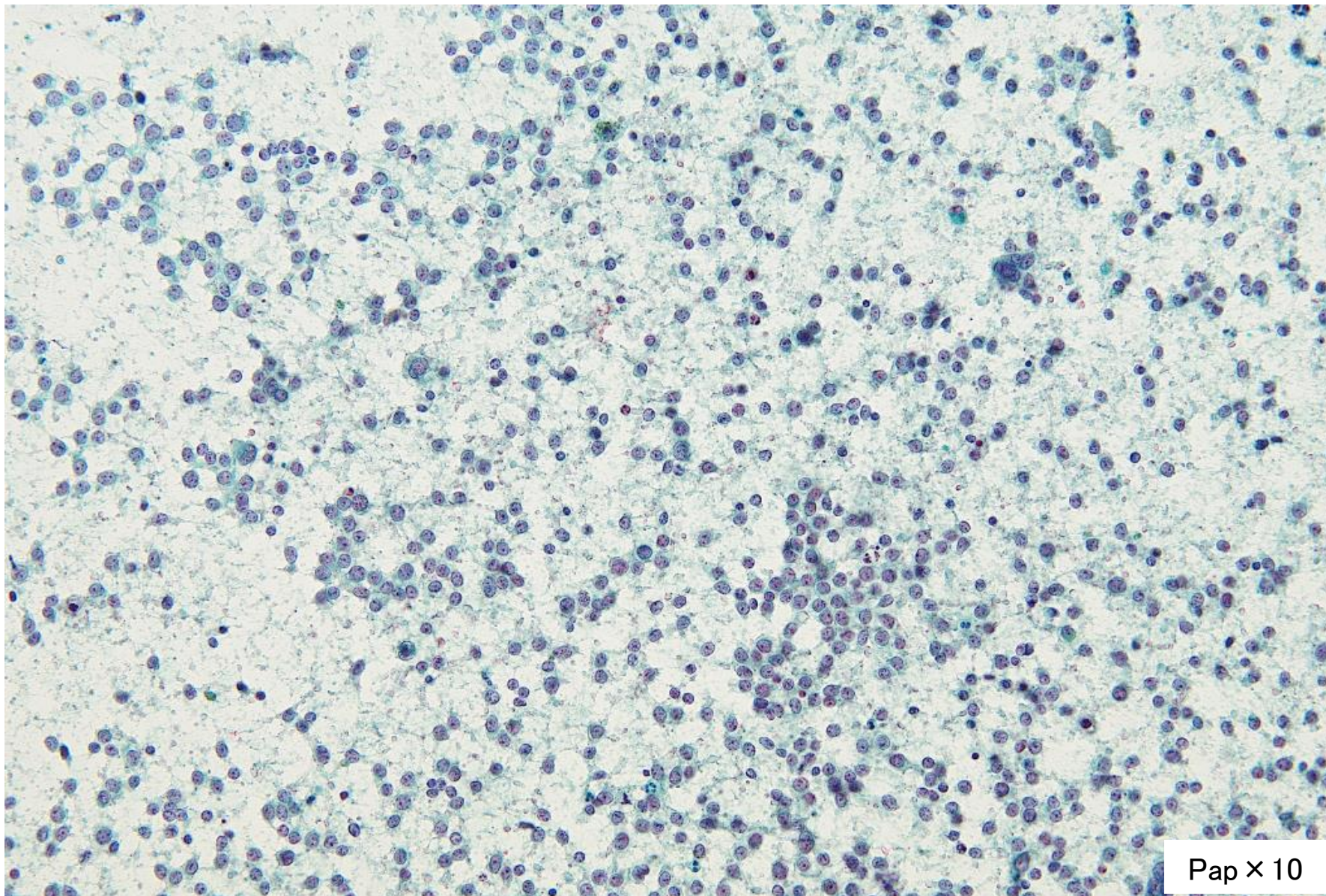

Pap × 10

腦腫瘍 手術時捺印細胞診



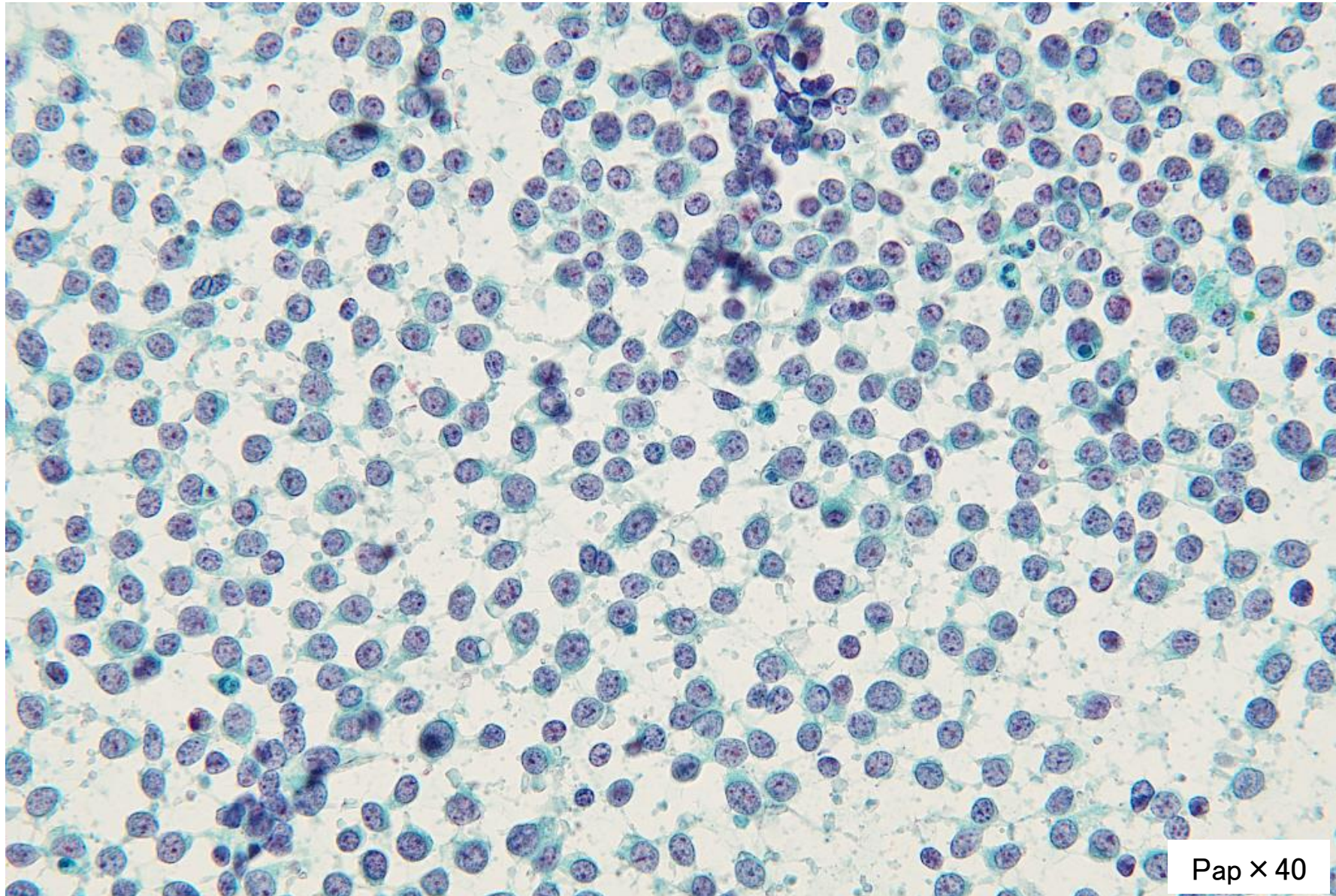

Pap × 40

腦腫瘍 手術時捺印細胞診



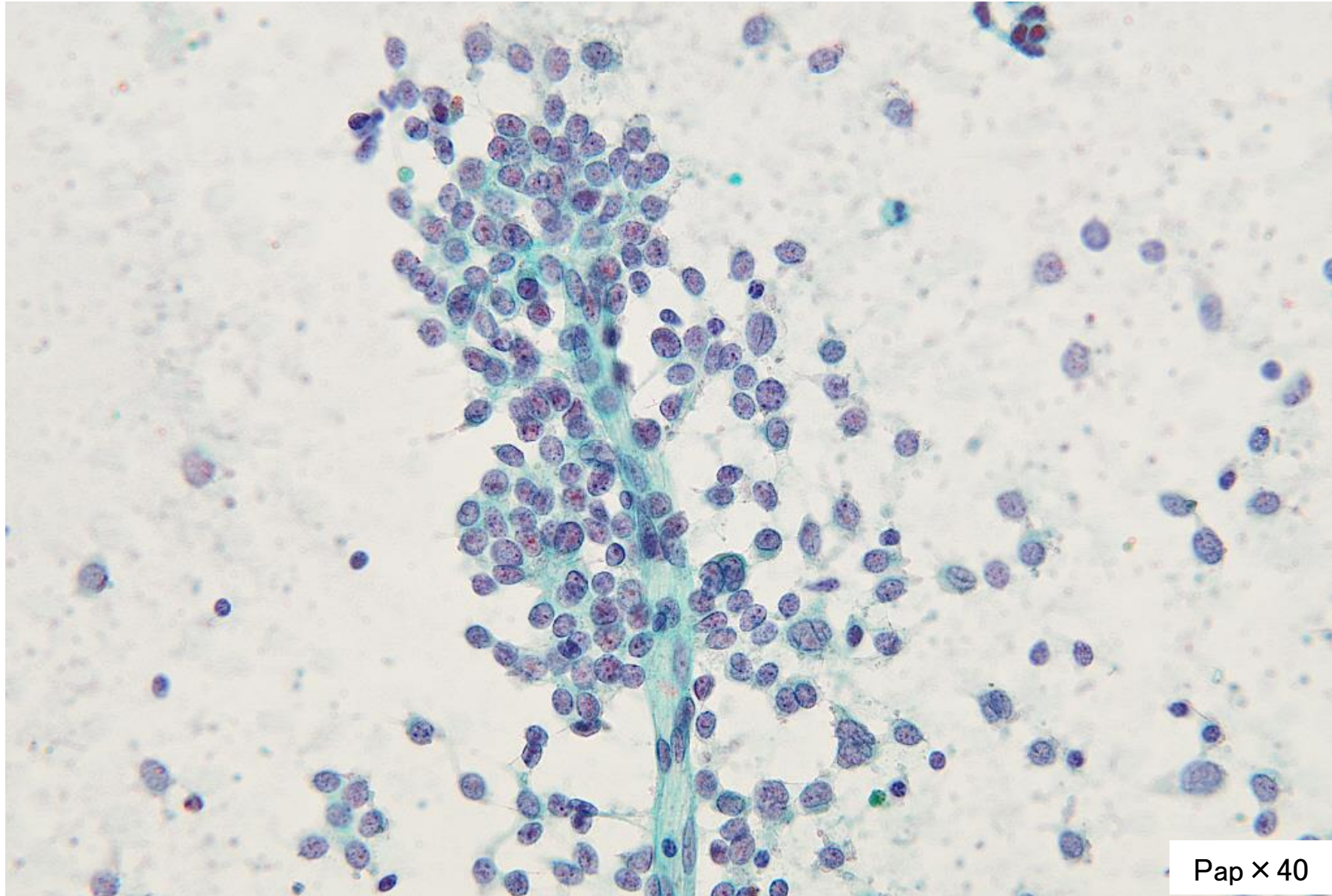

Pap × 40

腦腫瘍 手術時捺印細胞診



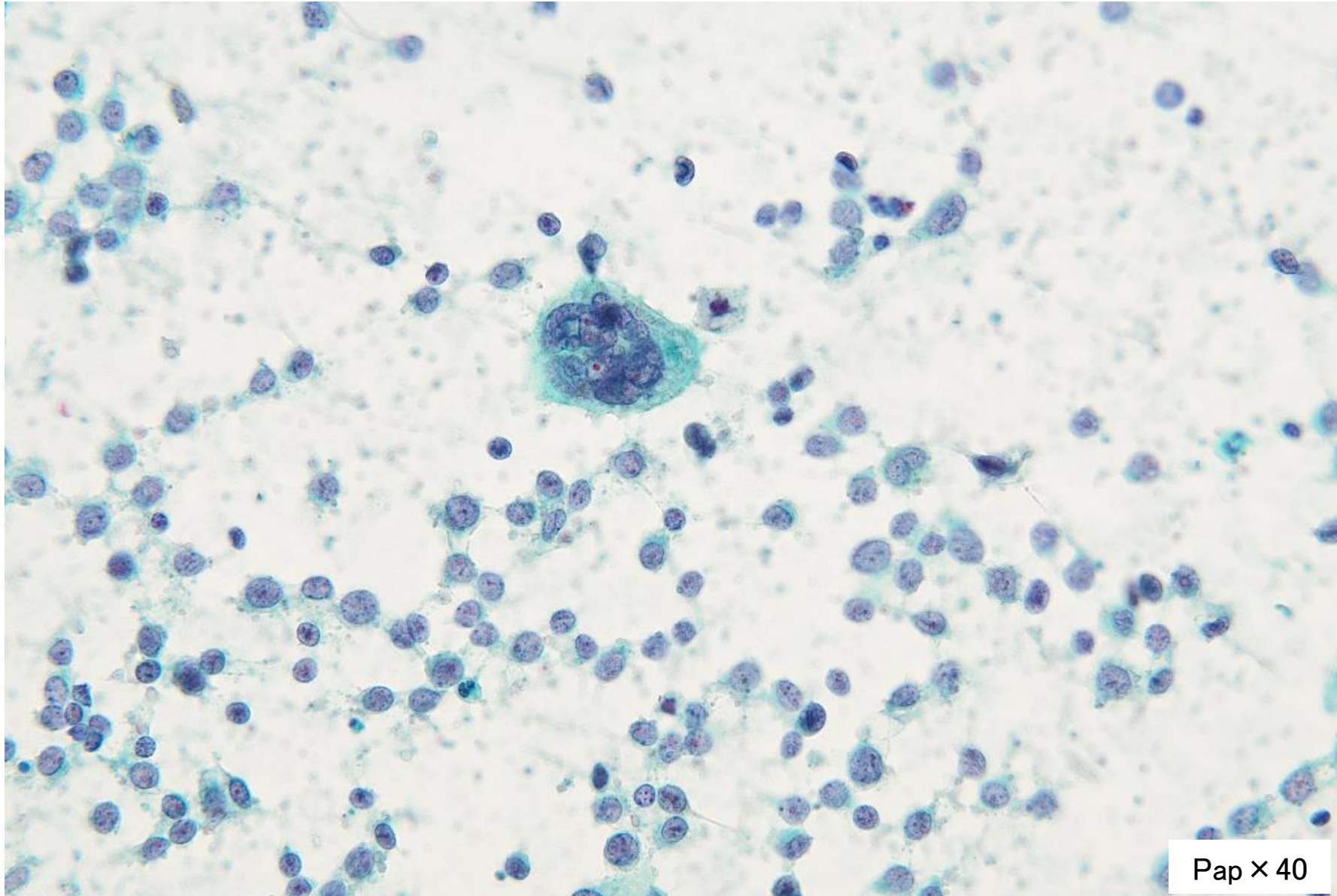

Pap × 40

腦腫瘍 手術時捺印細胞診



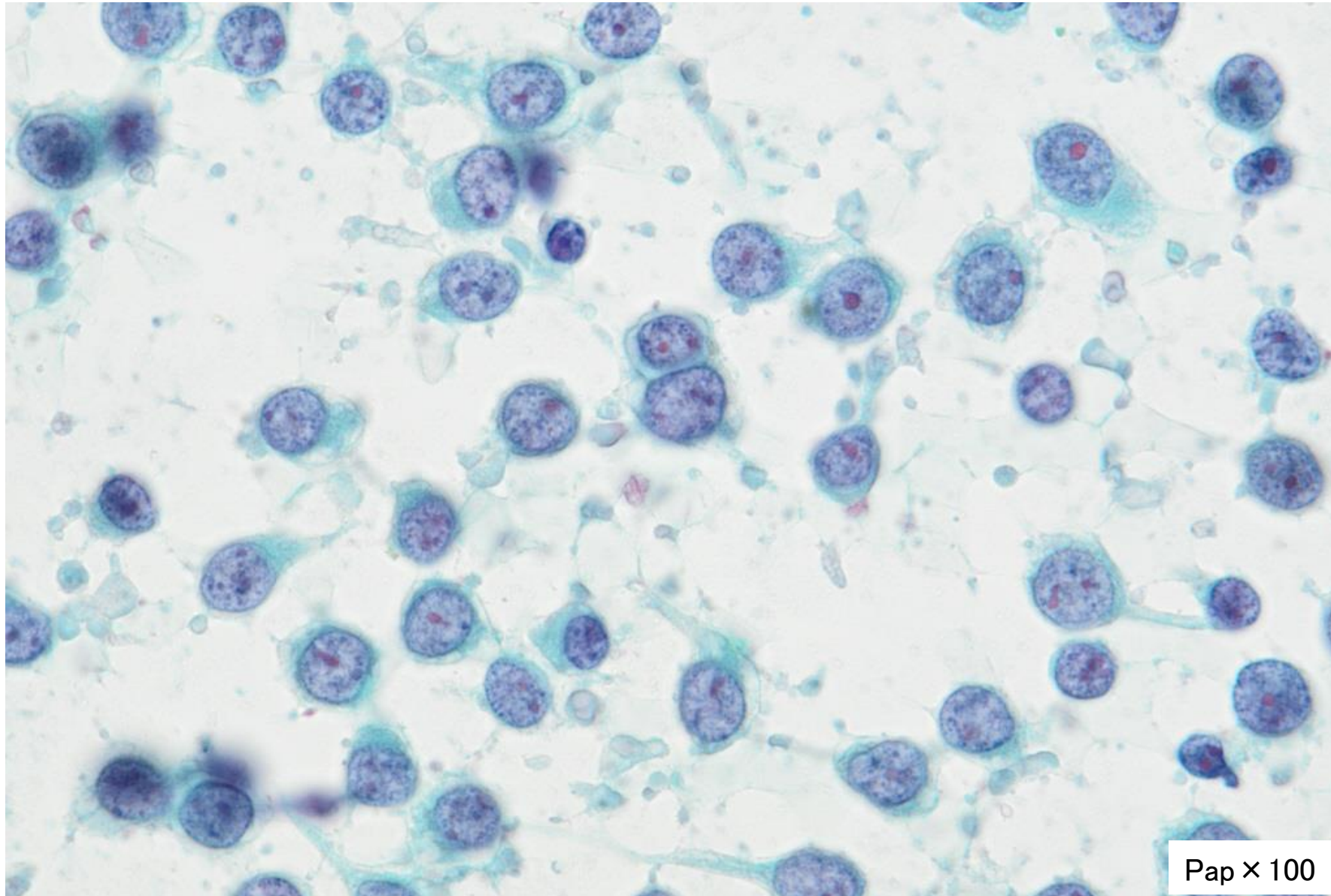

Pap × 100

腦腫瘍 手術時捺印細胞診



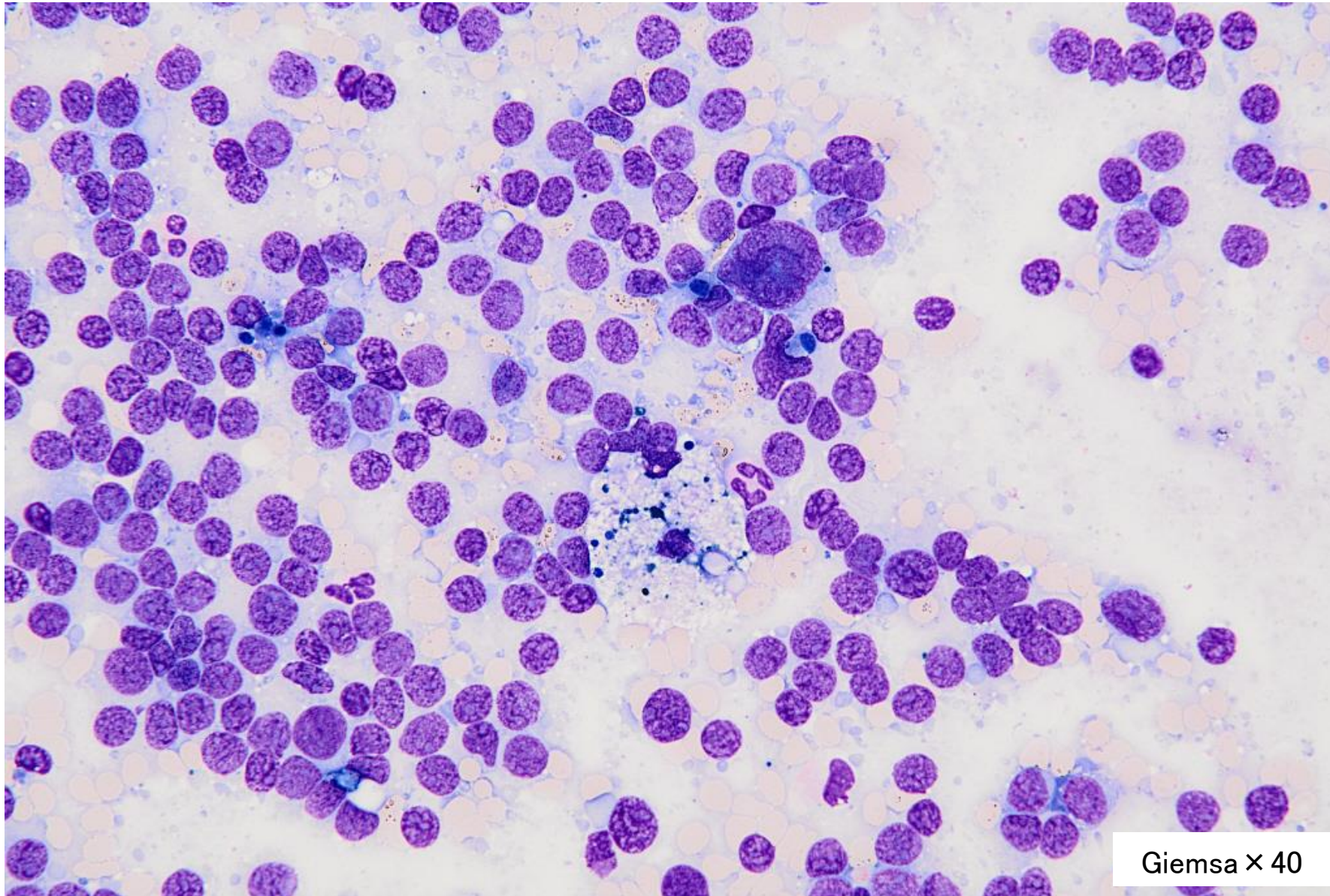

Giemsa × 40